

INFORMES DE OTORRINOLARINGOLOGÍA

D. Francisco Javier Oliver Molina · DNI 43060608P

Orden cronológico · una sola copia de cada documento · Versión corregida de 13/10/2026

I. INFORMES Y PRUEBAS DE OTORRINOLARINGOLOGÍA (orden cronológico)

N.º	Fecha	Centro / origen	Documento	Pág.
1	13/11/2000	Hospital Son Dureta	Anamnesis manuscrita. Consigna: «trabaja como D.J. (montador de discos)»	4
2	13/11/2000	Hospital Son Dureta	Audiometría tonal	5
3	13-23/11/2000	Hospital Son Dureta	Continuación manuscrita de la anamnesis del doc. 1, con la anotación final «23-XI-2000 RMN...» (la palabra siguiente no es claramente legible). No se aporta el informe de la RM	6
4	27/11/2000	Hospital Son Dureta (Dr. M. Tomás Barberán y Dr. J. Juan Fernández)	Informe de consultas externas. Diagnóstico: hipoacusia neurosensorial. OD: «un mínimo trauma acústico». OI: «probable hipoacusia neurosensorial multifactorial... con menos probabilidad trauma acústico evolucionado». Refiere consulta ORL en 1995 con pérdida en graves del OD	7
5	23/05/2005	ORL Mallorca (Dr. Manuel Tomás Barberán)	Informe de 1.ª visita (reimpresión). Historia: «Trauma acustico en OD». Diagnóstico: «Crisis vertiginosa en el contexto de Meniere incipiente» (sin lateralidad)	8
6	23/05/2005	ORL Mallorca	Hoja de audiometrías con las de 23/05/2005 y 29/08/2006	9
7	29/08/2006	ORL Mallorca (Dr. Pedro Sarriá Echegaray)	Informe de 2.ª visita (reimpresión). Historia: repite la de 2005, precedida de «(23-05-05)». Diagnóstico: «SD. MENIERE INCIPIENTE IZQUIERDO». Evolución: «TRABAJA CON RUIDOS»	10
8	29/08/2006	ORL Mallorca	Misma hoja que el doc. 6, repetida	11
9	29/11/2010	ORL Mallorca (Dr. Manuel Tomás Barberán)	Informe de 2.ª visita, control (reimpresión; N.V. 97948). Evolución: «Ha dejado de trabajar»	12
10	29/11/2010	ORL Mallorca (Dr. Manuel Tomás Barberán)	Informe de 1.ª visita (reimpresión; N.V. 97962). Historia: «Trauma acustico derecho relacionado con su trabajo como "Disc Jokey"». Diagnóstico: «Trauma acustico derecho. Meniere izquierdo». Exploración: «Pérdida auditiva correspondeinte al 15% segun tablas». Tratamiento: «No debe trabajar en ambiente ruidoso»	13
11	29/11/2010	ORL Mallorca	Hoja de audiometrías encabezada como de 29/11/2010 que incluye también la de 24/08/2026	14
12	25/04/2018	Hospital Son Espases	Solicitud de interconsulta a ORL (manuscrita, legibilidad parcial)	15
13	25/04/2018	Hospital Son Espases (Dra. Francisca Trobat Company)	Consulta ORL: «Antes trabajaba con ruidos fuertes»; «Oído derecho caída en agudos a partir de 2000 Hz»	16
14	25/04/2018	Hospital Son Espases	Audiometría. PTA impresos: OD 29 dB, OI 90 dB	17
15	05/03/2020	ORL Mallorca (Dr. Gabriel Jaume Bauzá)	Informe de 2.ª visita. Diagnóstico: «ATM». Exploración: eccema de CAE izquierdo. Tratamiento: gotas y revisión de mordida. La Historia reproduce, precedida de «(29-11-10)», el texto del doc. 10. No consta exploración auditiva	18
16	16/02/2021	Quirónsalud Palmaplanas (Dr. Fernando Tolosa Cabani)	Informe: hipoacusia neurosensorial severa OI y leve OD	19
17	05/05/2021	Hospital Son Espases (Dr. Claudio Carnevale)	Consulta ORL. Reproduce la nota de 25/04/2018 y añade nota propia: pérdida severa-profunda OI, caída en agudos OD, solicitud de RMN de vía auditiva	20
18	05/05/2021	Hospital Son Espases	Audiometría (PTA no legible en la copia)	21
19	Sin fecha	No identificado	Timpanograma y reflejos. Sin fecha ni dato que lo vincule a una visita concreta	22
20	16/12/2021 o 16/02/2021 (pendiente de cotejo)	Dr. Ferran Tolosa Cabani	Audiometría	23
21	10/10/2022 (realización)	Hospital Son Espases (radiólogo Ramón Zúñiga Mensa)	RM de base de cráneo (peñasco): «Sin hallazgos relevante». El informe consigna validación el 07-10-2022, anterior a la fecha de realización	24
22	23/02/2023	Hospital Son Espases	Audiometría. PTA impreso OD 28 dB	25
23	15/09/2023	ORL Mallorca (Dr. Gabriel Jaume Bauzá)	Informe de 2.ª visita (reimpresión; Cía. «DKV previasa»). Historia: «(26-07-23)», sin texto (remite a una visita no aportada). Evolución literal: «NP, CITA CONFIRMADA». Sin exploración	26
24	20/12/2023	Hospital Son Espases (impreso por Dr. Gabriel Huguet Lluil)	Historia ORL impresa, págs. 1-3 de 4: notas de 2018, 2021, 31/03/2022 (Dra. Epprecht, con audiometría tonal y verbal; anota «trabaja con ordenador en casa»), 23/02/2023 y 20/12/2023	27-29
25	18/11/2024	Hospital Son Espases (Dra. Ana Sofía Araujo Da Costa)	Consulta ORL de rinología. Lleva código seguro de verificación	30
26	13/08/2026	Creu Roja Hospitals	Audiometría tonal y verbal	31
27	13/08/2026	Creu Roja Hospitals (Dr. Antonio Mir Le-meur)	Informe de 1.ª visita. Diagnóstico: «Hipoacusia neurosensorial moderada OD. Cofosis OI»	32
28	24/08/2026	ORL Mallorca (Dra. Sarolta Gaspar)	Informe de 1.ª visita. Historia: «Acude por valoración de audición para incapacidad... Trabajaba en discotecas». Diagnóstico: «Cófosis OI por Menière»; «Hiposcusia [sic] neurosensorial importante OD con componente de traumatismo acústico»; «Rinitis alérgica y medicamentosa»; «SAOS + CPAP». Tratamiento: «Propongo adaptación protésica»	33
29	24/08/2026	ORL Mallorca	Informe audiológico (tonal y verbal)	34
30	24/08/2026	ORL Mallorca	Misma hoja que el doc. 11, repetida	35
31	06/10/2026	ORL Mallorca (secretaría)	Nota administrativa titulada «Informe de 2.ª visita»: gestión de cita y coste de informe pericial. Sin contenido clínico	36

NOTAS

- **Abreviaturas y citas.** OD = oído derecho; OI = oído izquierdo; PTA = promedio tonal impreso por el audiómetro. Las expresiones entre comillas son literales de cada documento, incluidas sus erratas; [sic] señala una errata visible en la copia. «Historia» = antecedentes referidos por el paciente; «Diagnóstico» = juicio clínico del informe.
- **Naturaleza de las copias.** Solo se añade la numeración de página. Todas las páginas son imágenes. Por inspección visual, unas parecen escaneos y otras reconstrucciones a partir de reconocimiento automático de texto (OCR): págs. 15, 18-22, 27, 29, 33, 34 y 36 (pág. 28, dudosa). Estas últimas pueden contener errores de lectura que no figuren en el original. Para su uso probatorio deben sustituirse por escaneos directos o copias certificadas.
- **Reimpresiones de ORL Mallorca (2005, 2006, 2010, 2023).** No son copias de la fecha de la visita. Lo indican tres datos internos: el bloque de alergias, antecedentes y medicación es idéntico al del informe de 24/08/2026; la hoja de audiometrías encabezada como de 2010 contiene la de 2026; y la «Evolución» de 2010 cita una medicación distinta de la del bloque. El informe de 2020 trae un bloque diferente. Ese bloque no debe leerse como contemporáneo de cada visita.
- **Texto arrastrado entre informes.** La «Historia» de varios informes reproduce la de una visita anterior, precedida de su fecha entre paréntesis: el de 2006 copia la de 2005 y el de 2020 copia la de 2010. Ese texto no constituye un hallazgo nuevo de la fecha del informe.
- **Antecedentes laborales anotados.** 2000: «trabaja como D.J.» (anamnesis). 2006: «TRABAJA CON RUIDOS» (Evolución). 2010: trabajo como «Disc Jokey» (Historia) y «Ha dejado de trabajar» (Evolución). 2018: «Antes trabajaba con ruidos fuertes». 2021: «Antec de exposición en agudos» (lectura dudosa, copia OCR). 31/03/2022: «trabaja con ordenador en casa». 2026: «Trabajaba en discotecas». Ninguno figura en el apartado «Diagnóstico» como causa razonada.
- **Informes de 29/11/2010.** Constan el mismo día una «1.ª visita» (N.V. 97962) y una «2.ª visita» (N.V. 97948). En la 1.ª visita, la exploración dice «severa OI y leve en OI» y «80% en OD». Puede tratarse de una errata del original; debe aclararla el centro emisor.
- **Fechas.** Doc. 3: la anotación final se lee «23-XI-2000 RMN...»; la palabra siguiente no es claramente legible. El doc. 4 recoge que la RMN craneal fue «informada el día 23-11-00, como normal». Doc. 21: cita 06/10/2022, realización 10/10/2022 y validación 07/10/2022.
- **Identificadores.** El doc. 4 consigna el DNI «43060607»; el resto, 43060608P. El número de colegiado del firmante del doc. 15 figura como «0704927»; en el doc. 23, como «070704927».
- **Documentos que no figuran.** Página 4 de 4 de la historia ORL de Son Espases impresa el 20/12/2023. Informes ORL de 1995, 1996 y septiembre de 2000 (solo constan por referencia en el doc. 4). Informe de la RM craneal de noviembre de 2000. Informe de la visita de 26/07/2023 citada en el doc. 23.

PENDIENTE DE VERIFICACIÓN

- ☐ Fecha real de la audiometría del Dr. Ferran Tolosa (doc. 20): 16/12/2021 o 16/02/2021, y qué serie de la gráfica corresponde a vía aérea.
- ☐ Fechas del informe de RM (doc. 21).
- ☐ Significado de «NP» y visita de 26/07/2023 en el informe de 15/09/2023 (doc. 23).
- ☐ Copia legible de la anotación final del doc. 3.
- ☐ Escaneos directos o copias certificadas de las páginas que parecen reconstruidas.
- ☐ Copias certificadas de ORL Mallorca (2005, 2006, 2010, 2020, 2023), con los antecedentes de la fecha real de cada visita, y aclaración de las dos visitas de 29/11/2010.
- ☐ Aclaración de la discrepancia en el OI en agosto de 2026 entre Creu Roja (≈ 100 –110 dB) y ORL Mallorca (≈ 45 –90 dB).
- ☐ Informes ORL de 1995, 1996 y septiembre de 2000, informe de la RM de 2000 y página 4/4 de la historia de Son Espases.
- ☐ Prueba documental o testifical de la actividad de DJ en cada local, incluida Discoteca Lama SL, y de la correspondencia empresa-local.
- ☐ Decisión, con asesoramiento jurídico, sobre la inclusión del doc. 31, que no tiene contenido clínico.

HOJA RESUMEN · OÍDO DERECHO

Se incluyen las once audiometrías de este fichero en las que puede leerse el oído derecho. Los umbrales son lecturas aproximadas de gráficas escaneadas, en dB HL; solo los PTA están impresos en el original. No sustituyen la interpretación de un especialista.

Fecha	Centro	125-2.000 Hz	3.000-4.000 Hz	Frecuencia más alta	PTA impreso	Legibilidad	Pág.
13/11/2000	Son Dureta	≈ 5-15	≈ 25-30 (solo 4.000)	≈ 10 (8.000)	—	Media (manuscrita)	5
23/05/2005	ORL Mallorca (reimpresión)	≈ 10-20	≈ 40 (solo 4.000)	≈ 10 (8.000)	—	Buena	9
29/08/2006	ORL Mallorca (reimpresión)	≈ 5-20	≈ 30 (solo 4.000)	≈ 20 (8.000)	—	Buena	9
29/11/2010	ORL Mallorca (reimpresión)	≈ 5-25	≈ 45-50 (solo 4.000)	≈ 30 (8.000)	—	Buena	14
25/04/2018	Son Espases	≈ 15-20	≈ 55-60	≈ 60 (8.000)	29 dB	Buena	17
05/05/2021	Son Espases	≈ 20	≈ 50-55	≈ 70	No legible	Baja (copia OCR)	21
16/12/2021 o 16/02/2021 (pendiente)	Dr. Ferran Tolosa	≈ 40-50 *	≈ 65 (4.000) *	≈ 80 (8.000) *	—	Media (manuscrita)	23
31/03/2022	Son Espases (historia impresa)	≈ 10-20	≈ 55-60	≈ 65 (8.000)	No legible	Baja (gráfica reducida)	28
23/02/2023	Son Espases	≈ 15-20	≈ 55-60	≈ 70 (eje no legible: 6 u 8 kHz)	28 dB	Buena	25
13/08/2026	Creu Roja Hospitals	≈ 25-50	≈ 55	≈ 60-65 (6.000-8.000)	—	Buena	31
24/08/2026	ORL Mallorca	≈ 20-60	≈ 65 (4.000)	≈ 65 (8.000)	—	Buena	34

* La gráfica del Dr. Tolosa tiene dos series en rojo: círculos (≈ 40-80 dB) y aspás (≈ 20-48 dB). Se han tomado los círculos como vía aérea; la leyenda no lo indica.

Lectura descriptiva (sin valoración causal)

- 2000-2010: las audiometrías de ORL Mallorca y Son Dureta no exploran 3.000 Hz. En todas, el umbral más alto del OD está en 4.000 Hz y es menor a 8.000 Hz. Entre 125 y 2.000 Hz los umbrales están en torno a 5-25 dB.
- 2018-2023, Son Espases: los umbrales entre 125 y 2.000 Hz están en torno a 10-20 dB, y entre 3.000 y 4.000 Hz en torno a 50-60 dB. Los PTA impresos son 29 dB (2018) y 28 dB (2023).
- La audiometría del Dr. Tolosa, de fecha pendiente de cotejo, muestra umbrales en torno a 40-50 dB entre 125 y 2.000 Hz. Discrepa de las de Son Espases del mismo periodo; la causa de la diferencia (centro, equipo, momento) no consta.
- 2026: los dos centros registran umbrales peores en frecuencias graves que en 2018-2023. Creu Roja lo describe como hipoacusia «de predominio en frecuencias agudas y graves moderada». Su causa debe valorarla un especialista.
- El doc. 4 refiere que en 1995 ya se apreció pérdida en frecuencias graves del OD (dato referido; el informe de 1995 no figura).

Oído izquierdo. En 2000 los umbrales en graves eran de unos 15-20 dB, con caída a partir de 2.000 Hz. Entre 2005 y 2010 las audiometrías muestran umbrales en torno a 35-70 dB. Entre 2018 y 2023, en Son Espases, en torno a 85-120 dB. En agosto de 2026 los dos centros discrepan: Creu Roja registra ≈ 100-110 dB y ORL Mallorca ≈ 45-90 dB. Los informes califican la pérdida de severa (desde 2010) y de cofosis (2023 y 2026). La atribución a enfermedad de Ménière consta en 2006, 2010 y 2026. En sentido distinto, el informe de 2000 la califica de «probable... multifactorial», y la nota de 31/03/2022 anota que «no se asocia a cuadros vertiginosos ni acufenos, no fluctúa».



Llinatges Olivera
Molina
Nom Fco Javier
Nº HISTÒRIA CLÍNICA 11075020

ANAMNESI rº habilitació IR

DIAGNÒSTICS DATA 13/11/00

A. Díaz

MOTIU DE LA CONSULTA Hipoacusia
S. vertiginosa

ANAMNESI Pacient de 30 anys con antecedents de
HTA. Treballa com DJ (músic de disc)
En el 95 a con. de crisi la vertiginosa + de 10 seg
contacte a ORI per completa presbià.
Se le realitzo sup. ocliovestibular y
Audiometria diagnosticandose le perdida en
frecuencias graves y medias y perdida en frecuencias
altas de 0.2.
A los 4 meses presenta crisis vertiginosas. Lengua
cada con la profusión labante Fig. (90)
Hacia 2 meses olfatos + cefaleas en la zona

Edició i impressió pel Servei d'Àudio-visuals

20445

ANAMNESI

Llinatges

Norm

NÚM. HISTÒRIA CLÍNICA

Núm. habitació

1154

FULL D'AUDIOMETRIES

COMENTARI

Data

O.D. 125 250 500 1000 2000 4000 8000

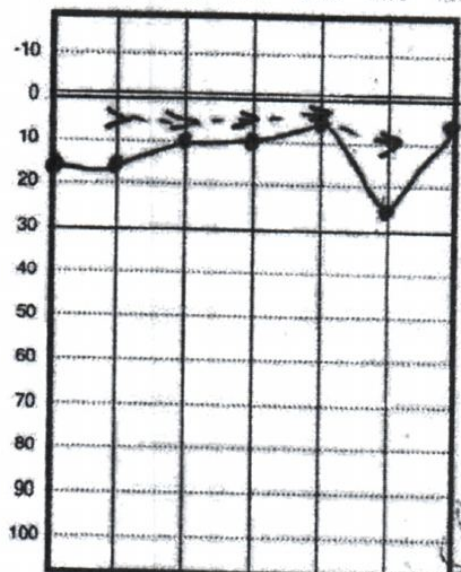

Data

O.D. 125 250 500 1000 2000 4000 8000



O.I. 125 250 500 1000 2000 4000 8000



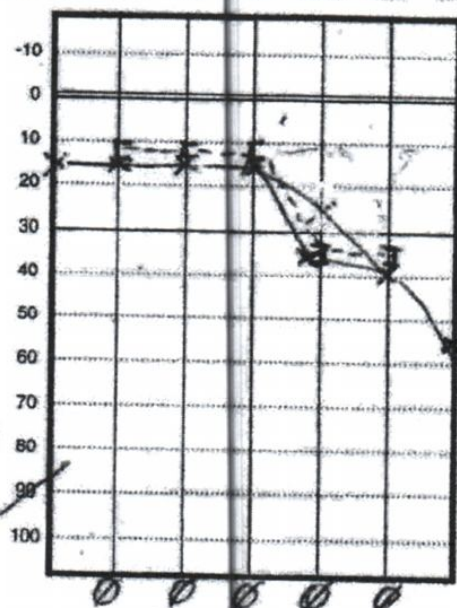

O.I. 125 250 500 1000 2000 4000 8000



con un episodio vertiginoso en bat
con desmayos.

Desde ese día según a qui horan y que d os
tiene que tomar 2 aspirinas y un tranquilizante
para poder trabajar.

Dice que a veces no lo puede soportar se tiene que
meter en una habitación 10' para poder seguir
dice que para poder trabajar tiene que pasar una
hora para poder trabajar.

Resto Normal.

Expt. paciente obeso

R+ con un imp. prof. con

F. - Quir. - Operado.

OT. malo.

Audio. + Audio verbal + Intelectual + Nuevo

Audio. Tramo como un niño adho.

Hipocampo Neurolog. en forma
Lup. a 1000 Hz.

R.M.N.

23.XI.2000 R.M.N. Pinned

SON DURETA**HOSPITAL**

C/ Andrea Doria, 55 Palma de Mallorca 07014

Tlf. 971 175000

Cognoms

OLIVER

Nom

MOLINA

HISTORIA

FRANCISCO JAVIER
1075020

O.R.L. CEX

JEFE DE SERVICIO: DR. M.TOMASS

INFORME DE CONSULTES EXTERNES

27/11/2000

pàg. 1/1

Domicili PUNTA BALLENA, S/N

Població CALVIA

CPostal 07184

Tf. 680533

Província BALEARES

NºS.S 07/00777204 DNI 43060607

Naixement 16/02/1970

Metge Dr. JUAN

Derivació

Tipo Cita

Data Cita

Rx S

Laboratori N

Electro N

Diagnòstics

1 - HIPOACUSIA NEUROSENSORIAL

2048820

Paciente de 30 años, obeso, operado de amígdalas e hipertenso, trabaja como D.J. (Disc Jockey) desde hace más de 12 años. Según refiere en 1995, consulta a ORL para estudio cocleo-vestibular apreciándose pérdida en frecuencias graves oído dcho. e hipoacusia neurosensorial mínima en oído izdo. En 1996, según manifiesta, presenta crisis vertiginosas etiquetada como hipofunción laberíntica izda.

El día 13-11-00, acude a C. Externas ORL refiriendo acúfenos, cefaleas intensas, y un episodio de vértigo en Sept/00. Desde entonces refiere tratamiento con aspirina, Dogmatil, y Tranquimazín según la sintomatología.

En las exploraciones realizadas se aprecia pérdida en frecuencias agudas (4000 Hz. a 25 dB), en el oído dcho. y caída en frecuencias agudas a partir de 2000 Hz. en el oído izdo. Impedanciometría con valores dentro de la normalidad. Se solicita RMN craneal que es informada el día 23-11-00, como normal.

Según la información presente y la historia del paciente, presenta una probable hipoacusia neurosensorial multifactorial de oído izdo, sin patología de ángulo y con menos probabilidad trauma acústico evolucionado y en oído dcho. un mínimo trauma acústico que requieren controles periódicos evitando medicación ototóxica y protección ante ruidos de alta intensidad.

Dr. M.TOMAS BARBERAN
J.SERVICIO OTORRINO.Dr. J.JUAN FERNANDEZ
ADJ/F.E.A. OTORRINO.

0.2 INFORME DE CONSULTES EXTERNES

Informe de 1ª Visita el 23-05-2005, correspondiente a:

Francisco Javier Oliver Molina

35 años

Castellón nº11

07181 Palmanova

Telf 971683901 659657251

Cia. NO UTILIZAR AXA

DNI. 43060608P

N.V. 12361

Alergias

ácaros, olivo, gramíneas, parietaria, alternaria

A.P.

Diabético tipo II, HTA, Bipolar

Ex-cocainomanía hasta hace 3 años

Tranquimazin, Fentanilo, Casenlax, Lyrica, inoduo, Tenoretic, Diazepam, Brintelix, Metformina, Anoro elipta, Abilif, Semgle, Xigduo, Pantoprazol 40, ASS, Crestor, Dgmitil, Ozempic, Novorapid, Humalog, Atrovent, Adolonta, Ketisal, idroerol
Hernia de hiato

Historia

Perdida del OI desde hace años. Trauma acustico en OD. Cuadro vertiginosos con caída al suelo

Diagnóstico

Crisis vertiginosa en el contexto de Meniere incipiente

Exploración

Se realizo RNM por la hipoacusia, que fue normal.

VNG

- Otoscopia Izquierda: Normal

- Otoscopia Derecha: Normal

Pruebas Solicitadas

Tratamiento

Serc 16mg/8h 1 mes

Timpanometria

Pendiente de VNG

Control de la glucemia

Dr. Manuel Tomás Barberán

Nº de colegiado 070705042

Informe de 1ª Visita el 23-05-2005, correspondiente a:

Francisco Javier Oliver Molina

35 años

Castellón nº11

07181 Palmanova

DNI. 43060608P

Telf 971683901 659657251

Cia. NO UTILIZAR AXA

N.V. 12361

Informe cronológico de audiometrías tonales

23/05/2005

Oído Derecho

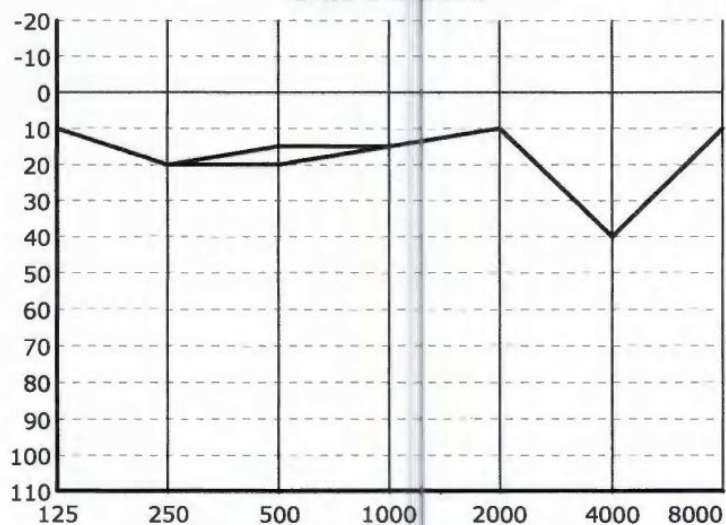

Oído Izquierdo

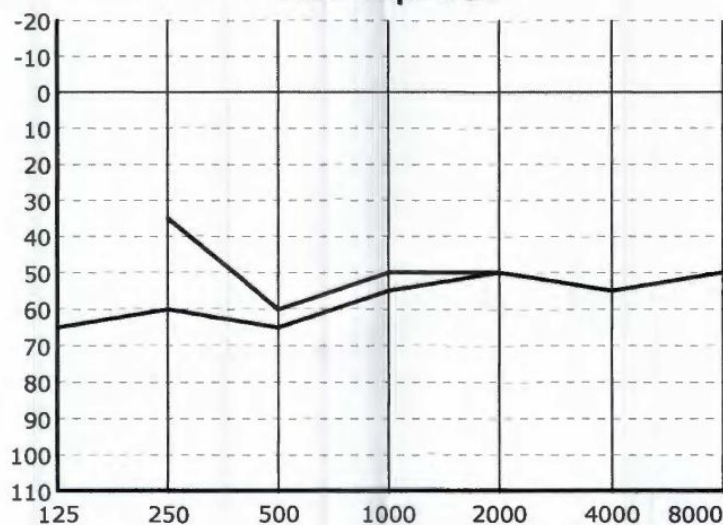

29/08/2006

Oído Derecho



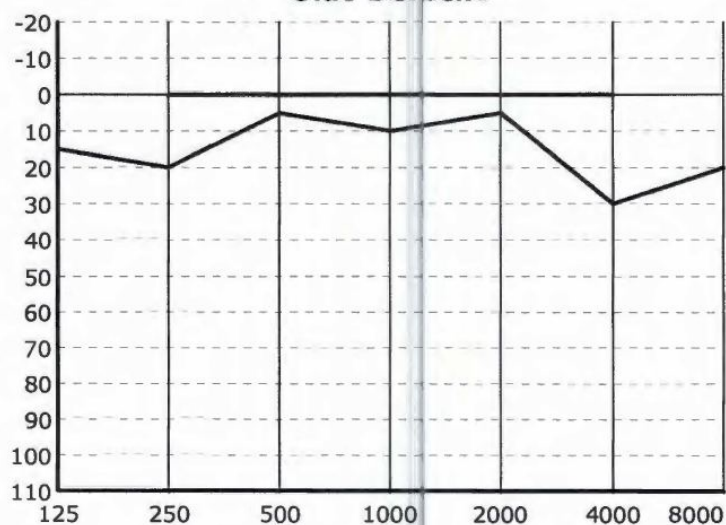

Oído Izquierdo



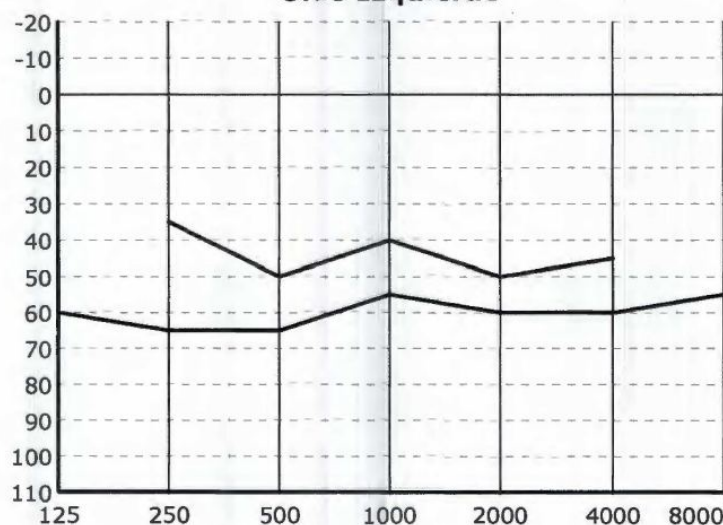

Informe de 2ª Visita el 29-08-2006, correspondiente a:

Francisco Javier Oliver Molina

36 años

Castellón nº11

07181 Palmanova

Telf 971683901 659657251

Cia. NO UTILIZAR AXA

DNI. 43060608P

N.V. 45942

Alergias

ácaros, olivo, gramíneas, parietaria, alternaria

A.P.

Diabético tipo II, HTA, Bipolar

Ex-cocainomanía hasta hace 3 años

Tranquimazin, Fentanilo, Casenlax, Lyrica, inoduo, Tenoretic, Diazepam, Brintelix, Metformina, Anoro elipta, Abilif, Semgle, Xigduo, Pantoprazol 40, ASS, Crestor, Dgmitil, Ozempic, Novorapid, Humalog, Atrovent, Adolonta, Ketisal, idroerol
Hernia de hiato

Historia

(23-05-05) Pérdida del OI desde hace años. Trauma acústico en OD. Cuadro vertiginosos con caída al suelo

Diagnóstico

SD. MENIERE INCIPIENTE IZQUIERDO

Evolución

EPISODIOS DE INESTABILIDAD. SENSACION DE HIPOACUSIA. TRABAJA CON RUIDOS.

Exploración

ENDOSCOPIA

- Otoscopia Izquierda: N

- Otoscopia Derecha: N

Pruebas Solicitadas

Tratamiento

SERC (2-1-1) X 2 MESES

VALORAR PROTESIS AUDITIVA IZQUIERDA

Dr. Pedro Sarría Echegaray

Nº de colegiado 070705145

Informe de 1ª Visita el 23-05-2005, correspondiente a:

Francisco Javier Oliver Molina

35 años

Castellón nº11

07181 Palmanova

DNI. 43060608P

Telf 971683901 659657251

Cia. NO UTILIZAR AXA

N.V. 12361

Informe cronológico de audiometrías tonales

23/05/2005

Oído Derecho

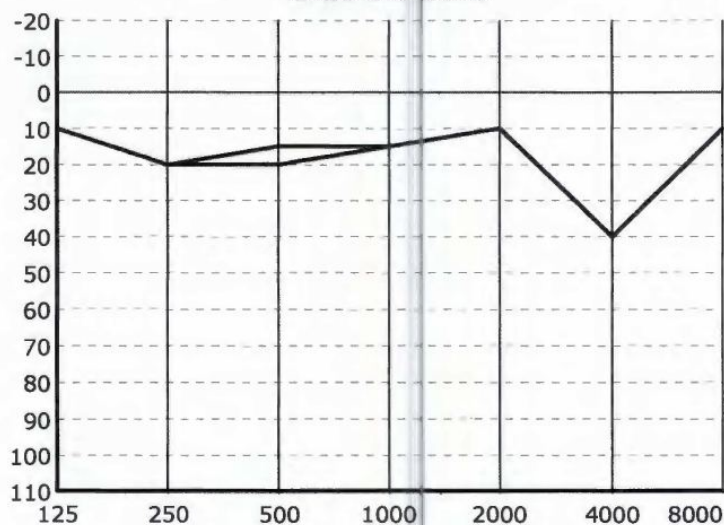

Oído Izquierdo

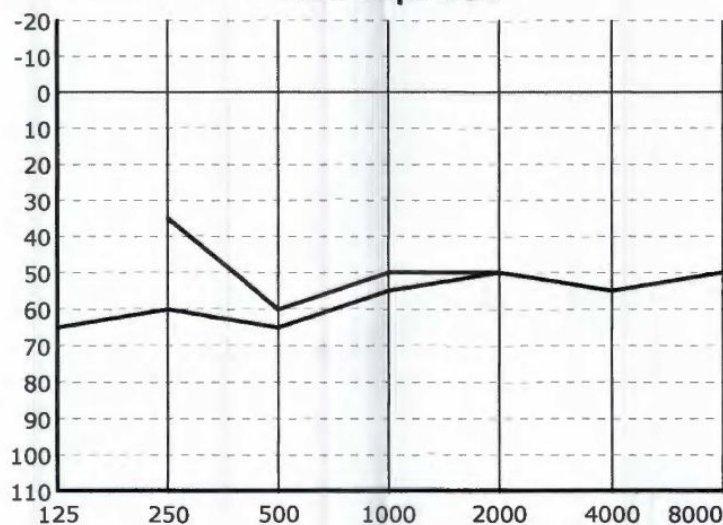

29/08/2006

Oído Derecho



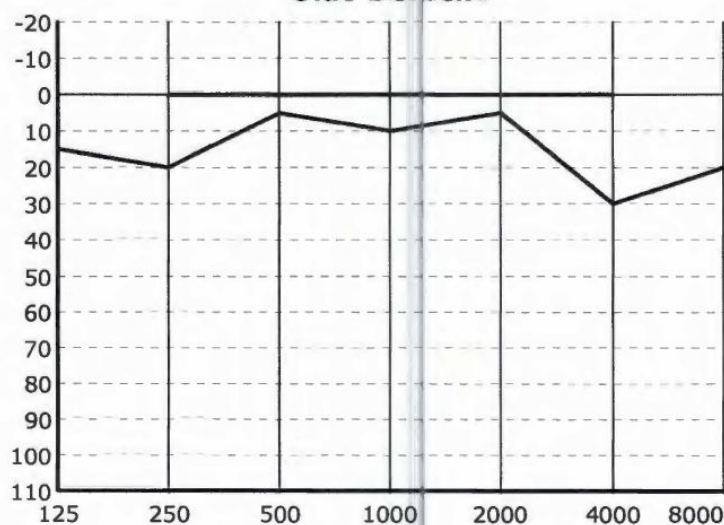

Oído Izquierdo



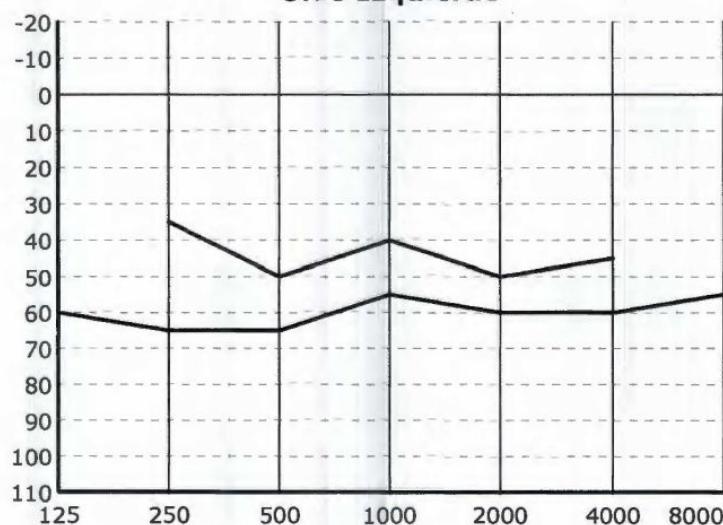

Informe de 2ª Visita el 29-11-2010, correspondiente a:

Francisco Javier Oliver Molina

40 años

Castellón nº11

07181 Palmanova

Tel: 971683901 659657251

Cia. NO UTILIZAR AXA

DNI. 43060608P

N.V. 97948

Alergias

ácaros, olivo, gramíneas, parietaria, alternaria

A.P.

Diabético tipo II, HTA, Bipolar

Ex-cocainomanía hasta hace 3 años

Tranquimazin, Fentanilo, Casenlax, Lyrica, inoduo, Tenoretic, Diazepam, Brintelix, Metformina, Anoro elipta, Abilif, Semgle, Xigduo, Pantoprazol 40, ASS, Crestor, Dgmitil, Ozempic, Novorapid, Humalog, Atrovent, Adolonta, Ketisal, hidroerol
Hernia de hiato

Historia

(23-05-05) Pérdida del OI desde hace años. Trauma acústico en OD. Cuadro vertiginoso con caída al suelo

Diagnóstico

Evolución

Acude a control. Ha dejado de trabajar. Está tomando Teleretic, Diamben, Cipralex, Eulicon, Insulina. Serc 16 mg. Ocasionalmente Dogmatil

Exploración

Pruebas Solicitadas

Tratamiento

Dr. Manuel Tomás Barberán

Nº de colegiado 070705042

Informe de 1ª Visita el 29-11-2010, correspondiente a:

Francisco Javier Oliver Molina

40 años

Castellón nº11

07181 Palmanova

DNI. 43060608P

Tel 971683901 659657251

Cia. NO UTILIZAR AXA

N.V. 97962

Alergias

ácaros, olivo, gramíneas, parietaria, alternaria

A.P.

Diabético tipo II, HTA, Bipolar

Ex-cocainomanía hasta hace 3 años

Tranquimazin, Fentanilo, Casenlax, Lyrica, inoduo, Tenoretic, Diazepam, Brintelix, Metformina, Anoro elipta, Abilif, Semgle, Xigduo, Pantoprazol 40, ASS, Crestor, Dgmitil, Ozempic, Novorapid, Humalog, Atrovent, Adolonta, Ketisal, idroerol
Hernia de hiato

Historia

Hipoacusia bilateral más marcada en OI de años de evolución. Trauma acustico derecho relacionado con su trabajo como "Disc Jokey" (Montadiscos). Meniere izquierdo en evolución. Se hga br4ealizado RNM que es normal

Diagnóstico

Trauma acustico derecho. Meniere izquierdo

Exploración

Audiometria tonal: Perdida neurosensorial severa OI y leve en OI

Perdida auditiva correspondeinte al 15% segun tablas

Audiometria verbal: Alcanza 100 % en OD y el 80% en OD pero a intensidad de 90 dB

- Otoscopia Izquierda: Normal

- Otoscopia Derecha: Normal

Pruebas Solicitadas

Tratamiento

No debe trabajar en ambiente ruidoso. Ocasionalmente debera de probar rendimiento de una protesis en OI. Control anual

Dr. Manuel Tomás Barberán

Nº de colegiado 070705042

Informe de 2ª Visita el 29-11-2010, correspondiente a:

Francisco Javier Oliver Molina

40 años

Castellón nº11

07181 Palmanova

DNI. 43060608P

Telf 971683901 659657251

Cia. NO UTILIZAR AXA

N.V. 97948

Informe cronológico de audiometrías tonales

29/11/2010

Oído Derecho

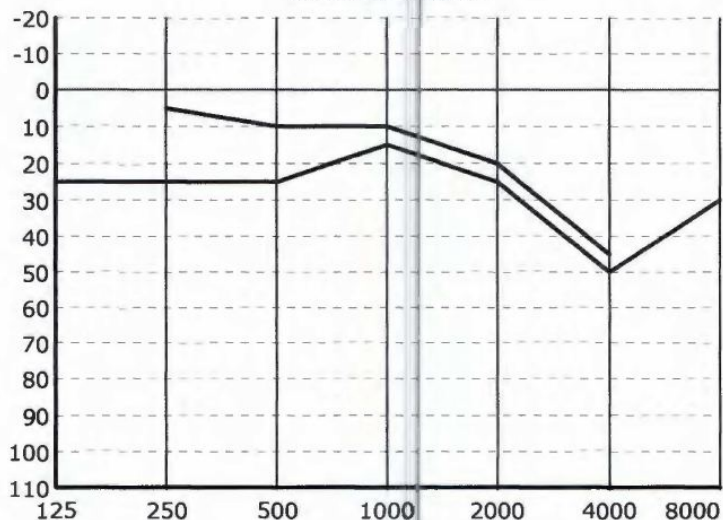

Oído Izquierdo

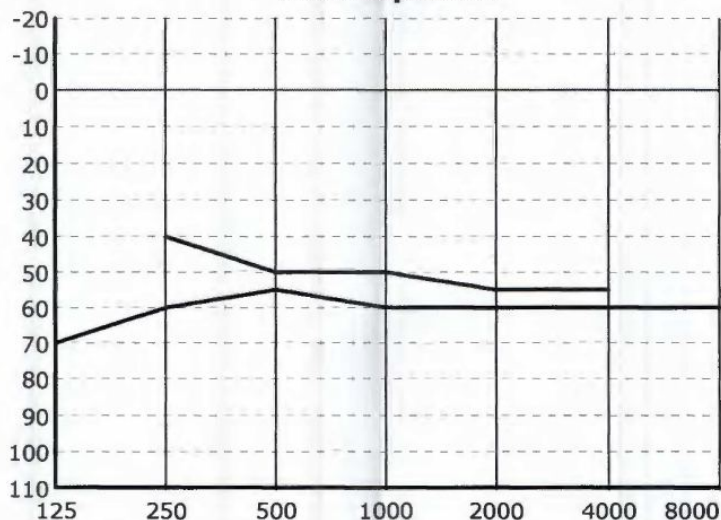

24/08/2026

Oído Derecho



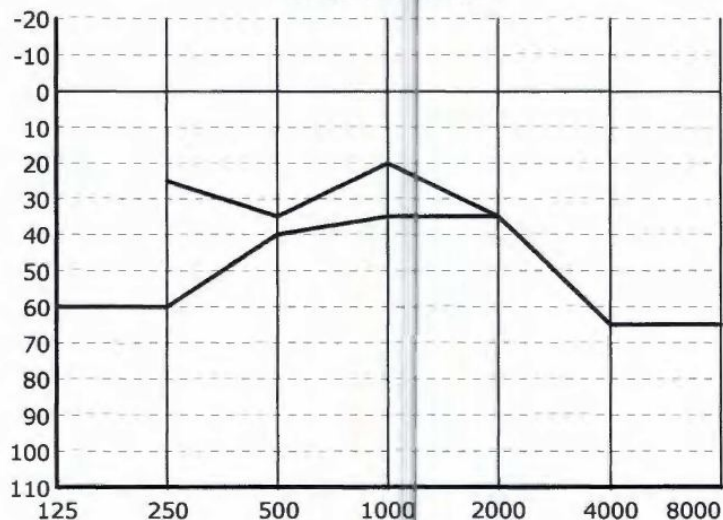

Oído Izquierdo



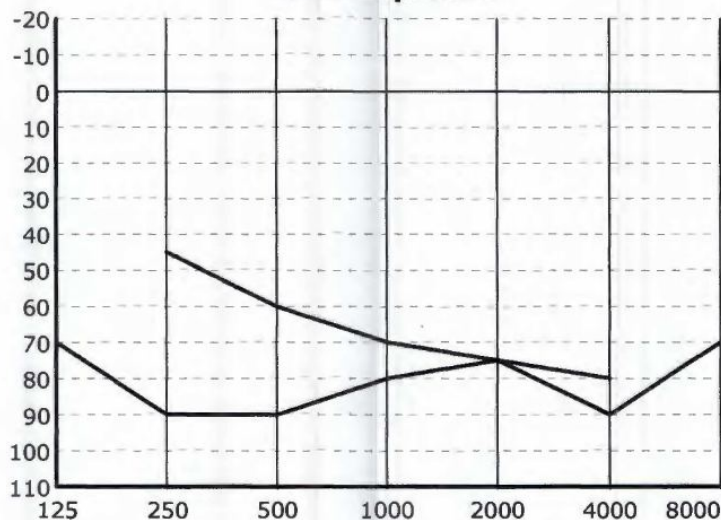

25.4.18

.12)0 . "TRO¿A í



... son Espases
hospital universitari

NHC: 2005793

Teif.. 971419755

OLIVER MOLINA, FRANCISCO JAVIER

Sexe: Home Data naixem.: 16/02/1970

Targeta: 38463219303

Nº San, irotat Social; -H7.00777904-87-

Procedència ORL 19

Cades del metge spMicitant:

Dr. ¿k TROBAT Codi.....-...I.I.Q

Centre o consulta:

Núm. habitació _____ Hit _____

Data: 5 i y Signatura:

Domicill: _____

Fnan?ñment:

Poblactó: _____ CP: _____

- ☐ 10. Núm. SS L 50. Acc. transit ☐ n<o. Acc. laboral
☐ 70. Partfculars ☐ 71. Emitáis privadas ☐ 90. Convenís internacionals
☐ 30. Beneficencia ☐ Altres accidenta ☐ 20. Organismes de PEstad
☐ Altres

Data naixement: _____ Tet.: _____

DNI: _____ Sexe: H . I D . I

Empresa _____

SOL-LICITUD D'INTERCONSULTA

ORDINÀRIA ☐ URGENT ☐

SOL LICITADA PER. ORL 19 TROBAT

SERVEI. ORL

CONSULTA AL SERVEI DE OTOLOGIA

DATA 25 4, 18

MOTIU DE LA CONSULTA.

Ruops balorccm / 7ciento
 con sordero muel. profunda
 uido neuromuscular
 -1- Muy incomoda, c. d. uen
 -4- arocc enf. Meniche
 Ruops balorccm puro
 confortabilidad del paciente d'importa

RESULTAT, IMPRESSIÓ, DIAGNÓSTIC I RECOMANACIONS. -

osteointegrat? Act?ons?



15 ABR 2018

CONSULTES EXTERNES

Aquest formulari només s'ha d'emprar en cas d'activació del Pía de Contingència de l'Hospital

Segon full

ORL - ORL CEX

PACIENT OLIVER MOLINA, FRANCISCO JAVIER
HISTÒRIA 2005793
ICU 2027308266
UBICACIÓ Consultas Externas

Domicili PUNTA BALLENA-17.MAGALLUF

Població PALMA DE MALLORCA

Núm. SS07/00777204/87

Ingrés

C.P. 0

DNI 43060608P

Data d'alta:

Tel. 971419755

Província BALEARES

Naixement 16/2/1970

Sexe Masculino

Consulta Externa Rápida Entered On: 25/04/2018 11:53
Performed On: 25/04/2018 11:45 by Trobat Company, Francisca

Consulta Externa Rápida

Consulta Externa Rápida: No alergias a medicamentos conocidas.

Antec. patológicos: HTA, DM, sd Meniere, queilitis.

Antec. quirúrgicos: banda gástrica.

Paciente acude por hipoacusia izquierda desde hace unos años de evolución.

Antes trabajaba con ruidos fuertes.

Otomicroscopia normal.

Audiometría + impedanciometría.

Audiometría hipoacusia severa izquierda.

Oído derecho caída en agudos a partir de 2000 Hz.

Solicito RMN.

PIC otología.

Trobat Company, Francisca - 25/04/2018 12:23

Data/Hora impressió 25/4/2018 12:26

N. sol·licitud 21054094

Página 1 de 1

exemplar per al pacient

Nombre	Unidad de Audiología	Ciudad	Palma de Mallorca
Núm. compañía		Código postal	07120
Dirección 1	Hospital Son Espases	Circunscripción	Spain
Dirección 2	Ctra. de Valldemossa, 79	Teléfono	

Fecha creación	25/04/2018 12:06	Sexo	
Doc. nacional d...	2005793	Dirección 1	
Nombre	FRANCISCO JAVIER	Dirección 2	
Apellido	OLIVER MOLINA	Ciudad	
Fecha nacimiento	16/02/1970	Código postal	
		Teléfono	
		Móvil	



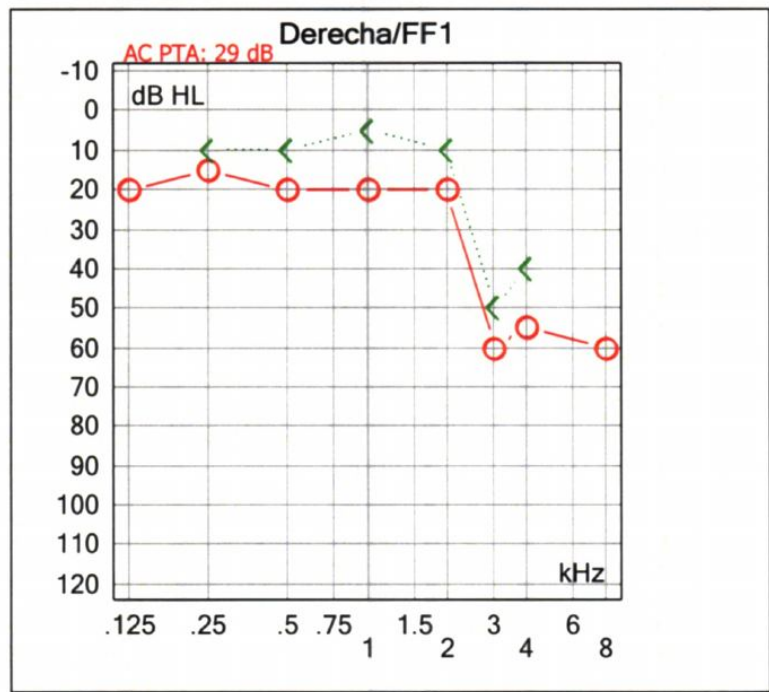

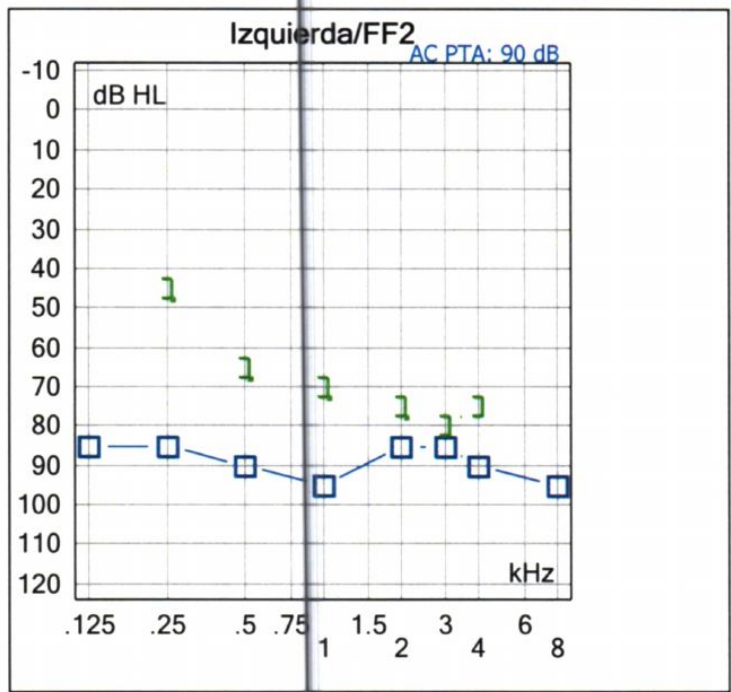

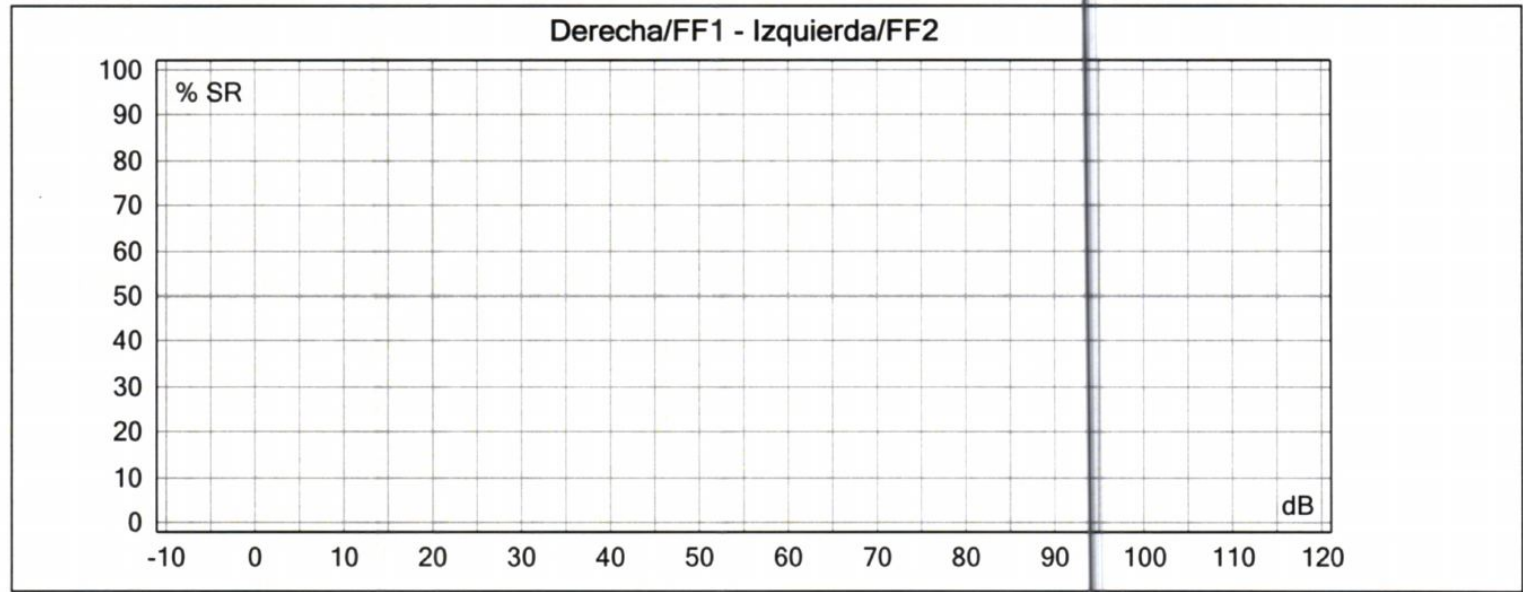

AUD report - no data

Dr. Manuel Tomás Barberán
Dra. Mónica Caldentey
Dr. Thomas Eigel
Dr. Gabriel Jaume
Dr. Johannes Gessner
Dr. Carlos Magri

Dr. Pedro Sarria
Dr. Guillermo Til Pérez
Dr. Juan Miguel Juan
Dra. Meritxell Valls
Dr. Diego Arancibia
Dr. Claudio Carnevale
Dra. Sindy Chugo

Informe de 2ª Visita el 05-03-2020, correspondiente a:

Francisco Javier Oliver Molina

50 años

Castellón nº II

07181 Palmanova

DNI..

Telf 971683901 659657251

Cia. NO UTILIZAR AXA

N.V. 396447

Alergias

no

A.P.

Diabético tipo II ??

HTA en tto con Atenoretic

Historia

(29-11-10) Hipoacusia bilateral más marcada en OI de años de evolución. Trauma acústico derecho relacionado con su trabajo como "Disc Jokey" (Montadiscos). Meniere izquierdo en evolución. Se ha realizado RNM que es normal

Diagnóstico

ATM

Evolución

Exploración

- Otoscopia Izquierda: eccema de CAE

Pruebas Solicitadas

Tratamiento

ekzem 4 gotas/8h 3 dias.

revisión mordida.

Dr. Gabriel Jaume Bauza

Nº de colegiado 0704927



USTÍ dei we>s, Jüb - 0.'OiQ ?aitn<i de Mallorca - Te: 971 n)* QCO- 'Zi 918 QT> MIF BM.

Informe

Historia clínica
00326819

Edad
051

Sexo
Masculino

Fecha:
16/02/2021

Mutua

Nombre

FRANCISCO JAVIER OLIVER MOLINA

Médico

TOLOSA CABANI, FERNANDO

El paciente acude a nuestras consultas para estudio auditivo. Refiere pérdida auditiva importante de oído izquierdo.

La exploración otoscópica es normal y la audiometría revela una hipoacusia neurosensorial severa de oído izquierdo y una hipoacusia neurosensorial leve de oído derecho.

Se puede valorar la posibilidad de la colocación de un audífono en oído derecho.

Está pendiente de RRMM en la Seguridad Social.

Palma, 16/02/2021

Firmado

TOLOSA CABANI, FERNANDO
Nº Colegiado 7 / 01510



SonEspes

hotpoi imWer*a*d

ORL • ORL CEX

PACIENT OLIVER MOLINA, FRANCISCO JAVIER
HISTORIA 1075020
1CU 2030665632
U8ICACIÓ Consultas Externas

Domiali CASTELON 11-2 ^B A	Tel.	659657251
PObladó CALVIA	CP. 7184	Provincia BALEARES
Núm. SS07/D0777204/87	DN1 43060608P	Naixoment 16/2/1970
Ingres 5/5/2021	Data d'alta	Sexe Masculino

Consulta Externa Rápida Entered On: 5/05/2021 14:10
Performed On: 5/05/2021 14:10 by Carnevate . Claudio

Consulta Externa Rápida

Censufía Externo Rapada :

Consulta Externa Rápida Entered On: 5/05/2021 14:08
Performed On: 5/05/2021 14:05 by Carnevale , Claudio

Consulta Externa Rápida

Consulta Externa Rápida : Consulta Externa Rápida Entered On: 5/05/2021 13:13
Performed On: 5/05/2021 13:11 by Carnevale . Claudio

Consulta Externa Rápida

Consulta Externa Rápida : Consulta Externa Rápida : No alergias a medicamentos conocidas
Antee patológicos HTA. DM, sd Menicre, queiitis
Antee, quirúrgicos: banda gástrica.
Paciente acude por hipoacusia izquierda desde hace unos años de evolución.
Antes trabajaba con ruidos fuertes,
Otomicroscopia normal
Audiometria * impedandometría
Audiometria hipoacusia severa izquierda.
Oído derecho caída en agudos a partir de 2000 Hz.
Solíalo RMN.
PIC otología.

ORL Dr Carnevale

Antee de interés s. de Meniere. HTA. hernia htatal, acalasia esófago, tabaco. DM
Alergias a medicamentos no conocidas
Antee de granulomatosis orofacial ídiopatica
Antee de exposición en agudos.
Otomicroscopia normal
audiometria perdida severa profunda oído izquierdo. Caída en agudos oído derecho
Solíalo RMN vía auditiva
Serc 16mg cada 8 horas

Data/Hora impressió 5/5/2021 14:10

Página 1 de 2

N sol-liatud 33233456

'exemplar per al pacienC

Create date 05/05/2021 13:25

Pereon ID 1075020

First name francisco Javier

Lastname oftver molino

Birthdate 16/02/1970



Interacoustics

Interacoustics A/S

Drejervaenget 8

5610 Assens

www.Interacoustics.com

miércoles, 5 de mayo de 2021 14:09



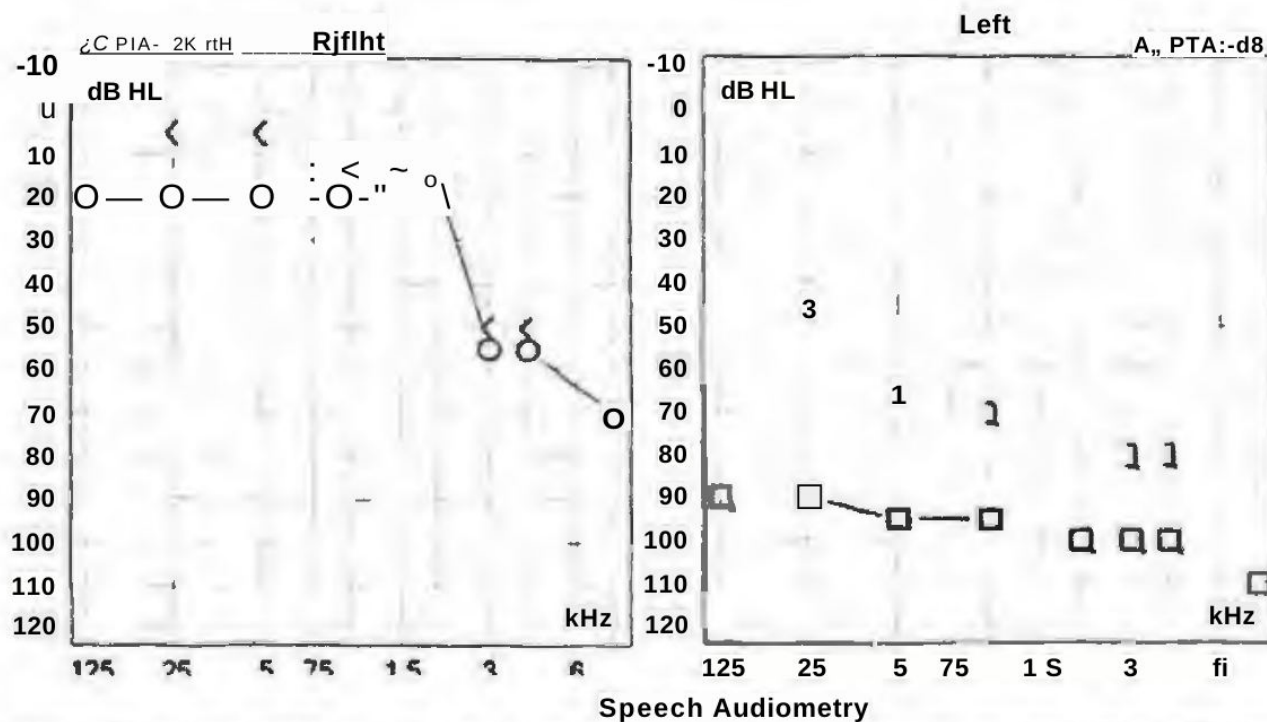

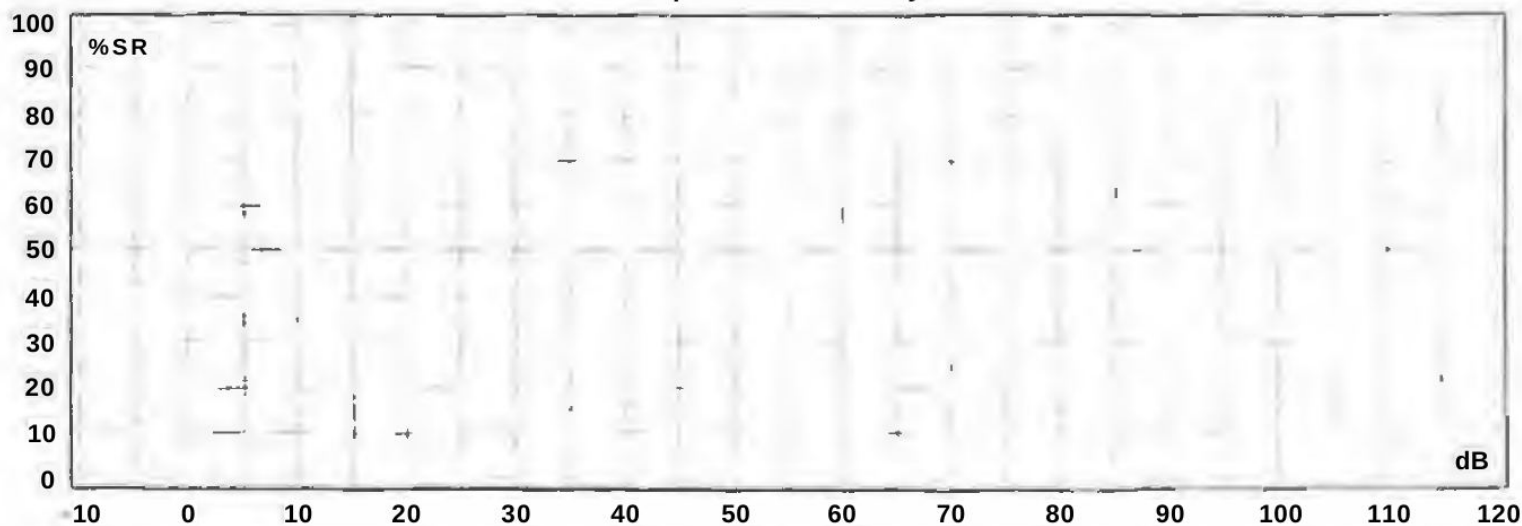

luffflepttrt' no data'

AT23511

Subj«ct Data Printout

11 hio.: _____ Date: _____
 Se<: _____ Aye; _____
 «ame: FCO Ja \A </~ olib«
 Address: _____
 Ci iy: _____
 8late: _____
 Co<lii ir y: _____
 Pha »e. _____
 E-ma il: _____
 í xti i i ier: _____
 llenaa i rli s: _____

Tymp a n o g r a m



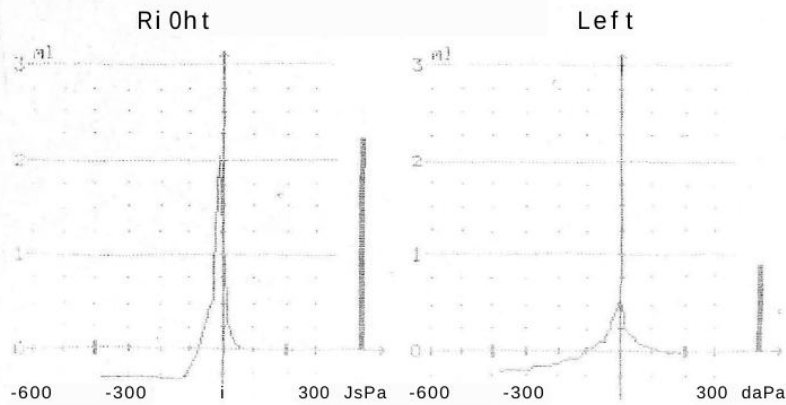

Os.- Uclune	2 2" Mi	Ea1 >1;JMe	0 90 r-il
Zúf-F1i once	2.02 Mí	CoriF11anee	0 56 ni
Prit o'?,re	-10 daF's	Rressure	0 daP
ji sd léfit	1.5é P1l	uradient	0.42 ill

Reflex



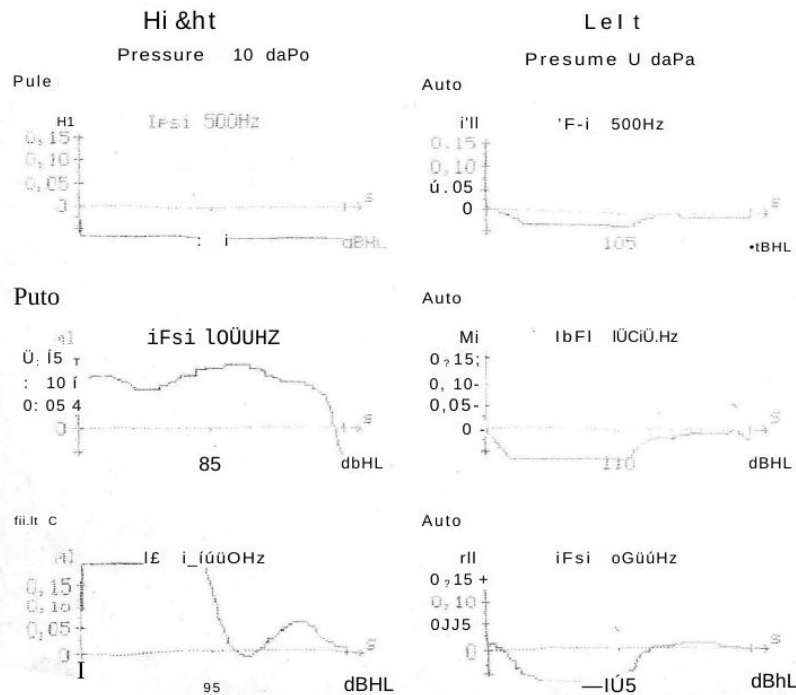

Dr. Ferran Tolosa Cabani
Oto-rino-laringòleg

Data: 16/2/2021

NOM: Francisco J.
H.C.:

OBSERVACIONS:

Activitats amb renou:



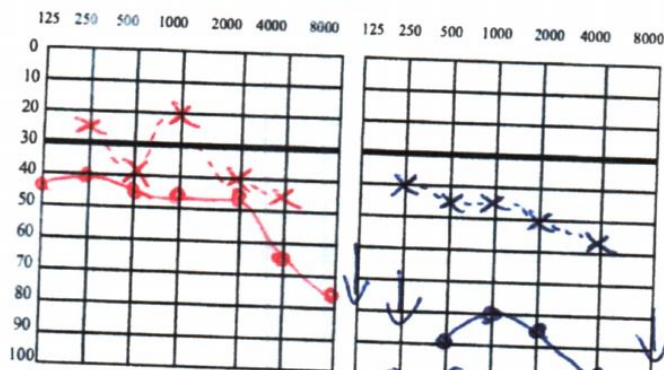

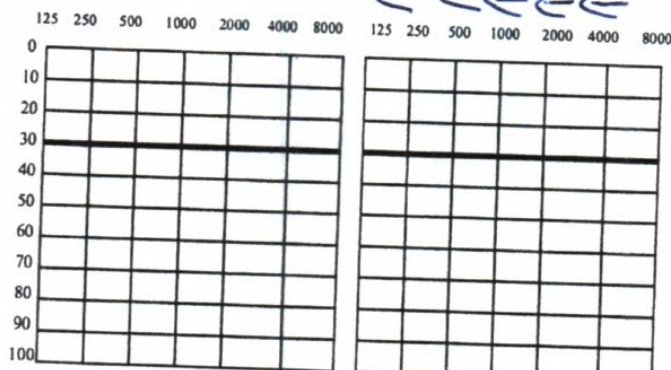

Data:



Data:

OLIVER MOLINA, FRANCISCO Patient ID: 38463219303 DOB: 16-Feb-1970 Date: 06-Oct-2022

INFORME RADIOLÓGICO
=====

Prueba solicitada: RM DE BASE DE CRANEO(PEÑASCO) SIN/CON CONTRASTE
Servicio peticionario: Otorrinolaringología Consultas
Fecha de la cita: 06-10-2022 13:50

Nombre del paciente: Oliver Molina Francisco Javier
N.H.C: 38463219303
CIPA: 38463219303
Fecha nacimiento: 16-02-1970
Fecha realización prueba: 10-10-2022

Sospecha: Hippoacusia izquierda severa, de larga data. Se desea descartar patología CAI, angulo pontocerebeloso punta de peñasco/craneal

Informe radiológico: MOTIVO DE CONSULTA
COMENTARIOS

No se delimita alteraciones significativas en el recorrido de ambos VIII pares craneales ni resto de pares craneales a nivel cisternal.

Cisternas basales libres especialmente ambos ángulos pontocerebelosos.

Conductos auditivos internos simétricos

Línea media centrada

Ssitema ventricular de aspecto normal

Parénquima sin hallazgos relevantes evidentes

Charnela occipitocervical dentro de la normalidad

Arterias carótidas internas distales y arteria basilar de aspecto permeable

b CONCLUSIÓN

Sin hallazgos relevante

Validado por: Radiólogo Ramon Zuñiga Mensa
Fecha y hora de validación: 07-10-2022 11:44

=====

Create date 05/05/2021 13:25

Person ID 1075020

First name francisco javier

Last name oliver molina

Birth date 16/02/1970



Interacoustics

Interacoustics A/S

Drejervaenget 8

5610 Assens

www.Interacoustics.com

jueves, 23 de febrero de 2023 13:39



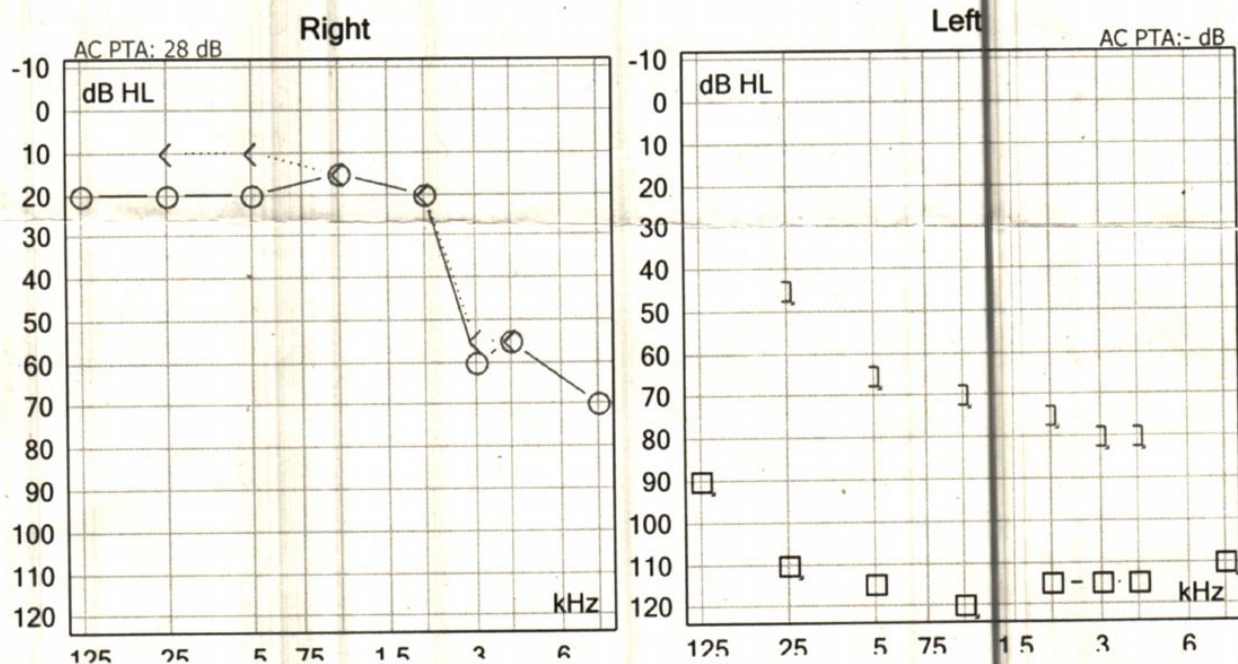

Speech Audiometry



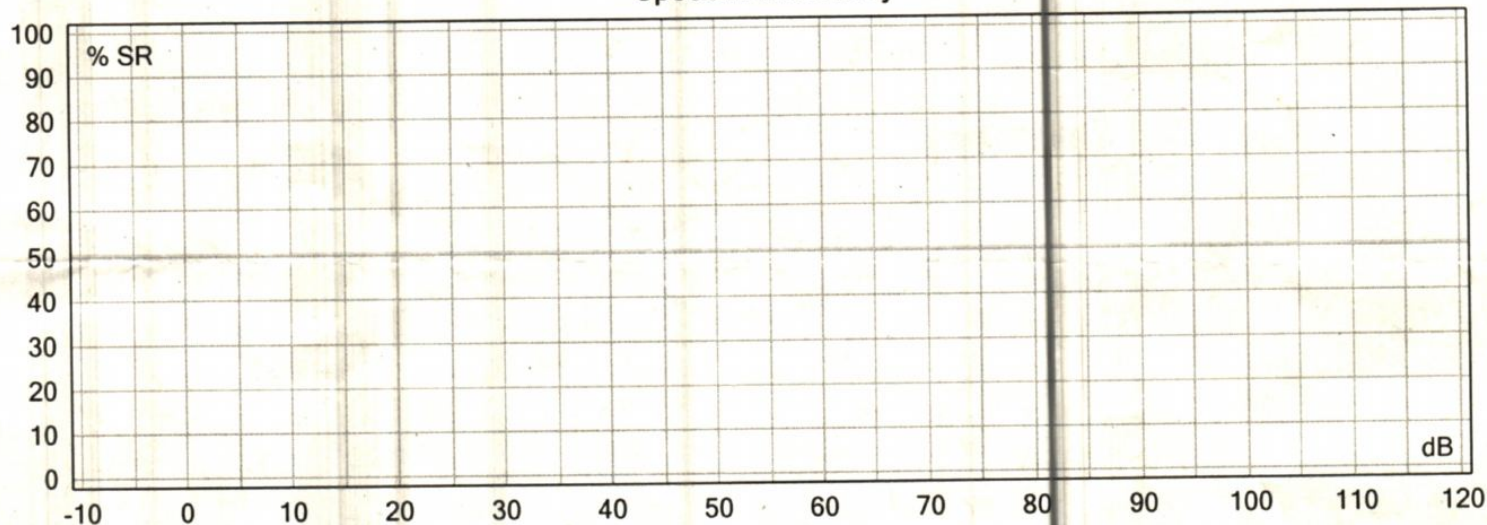

AUD report - no data

Informe de 2ª Visita el 15-09-2023, correspondiente a:

Francisco Javier Oliver Molina

53 años

Castellón nº11

07181 Palmanova

Telf 971683901 659657251

Cia. DKV previasa

DNI. 43060608P

N.V. 500403

Alergias

ácaros, olivo, gramíneas, parietaria, alternaria

A.P.

Diabético tipo II, HTA, Bipolar

Ex-cocainomanía hasta hace 3 años

Tranquimazin, Fentanilo, Casenlax, Lyrica, inoduo, Tenoretic, Diazepam, Brintelix, Metformina, Anoro elipta, Abilif, Semgle, Xigduo, Pantoprazol 40, ASS, Crestor, Dgmitil, Ozempic, Novorapid, Humalog, Atrovent, Adolonta, Ketisal, idroerol
Hernia de hiato

Historia

(26-07-23)

Diagnóstico

Evolución

NP, CITA CONFIRMADA

Exploración

Pruebas Solicitadas

Tratamiento

Dr. Gabriel Jaume Bauzá

Nº de colegiado 070704927

INFORME CONSULTA ORL /INFORME CONSULTA ORL

No alergias a medicamentos conocidas.
Antee, patológicos: HTA, DM, sd Ménière, queilitis.
Antee, quirúrgicos: banda gástrica.
Paciente acude por hipoacusia izquierda desde hace unos años de evolución.
Antes trabajaba con ruidos fuertes.
Otoscopia normal.
Audiometría + impedanciometría.
Audiometría hipoacusia severa izquierda.
Oído derecho caído en agudos a partir de 2000 Hz.
Solicito RMN.
PIC otología.

ORL DrCamevale

Antee de interes s. de Meniere, HTA, hernia hiatal, acalasia esófago, tabaco, DM
Alergias a medicamentos no conocidas
Antee de granulomatosis orofacial idiopática
Antee de exposición en agudos.
Otoscopia normal
audiometría pérdida severa profunda oído izquierdo. Caída en agudos oído derecho
Solicito RMN vía auditiva
Serc 16mg cada 8 horas
dieta pobre en sal
Mucha dificultad para entender.
Cito en consulta de otología con el Dr Sama.

31/3/22 Epprecht

AP;dm en tto insulina
tist. bipolar
Queilitis granulomatosa
FUMADOR 15 CIGTXA

Refiere tener episodios de 5-10 minutos de vértigo intenso, no clara cefalea asociada, con náuseas vómitos y diarrea posterior.
Hipoacusia izquierda de larga data, no se asocia a cuadros vertiginosos ni acúfenos, no fluctúa
trabaja con ordenador en casa.
No se ha hecho RMN porque refiere que no le han llamado

Tipo Resultado:	Informe Consulta ORL
Fecha Resultado:	20 diciembre 2023 16:41
Estado Resultado:	Autor (verificado)
Realizado por:	Huguet Llull, Gabriel el 20 diciembre 2023 16:55
Verificado por:	Huguet Llull, Gabriel el 20 diciembre 2023 16:55
Información Episodio:	■ 2033983772, HUSO, Ambulatorio

Impreso por: Huguet LhiH, Gabriel
Página Ide 4
Impreso el: 20/12/2023 16:59

Utiliza respirbien

expl

qtosc: opacos

nariz: rinorrea purulenta fosa izquierda, cavum libre, laringe movil sin lesiones

orof: dentadura pesimo estado, labio inferior

www.interacoustics.com

Jueves, 31 de marzo de 2022 10:51



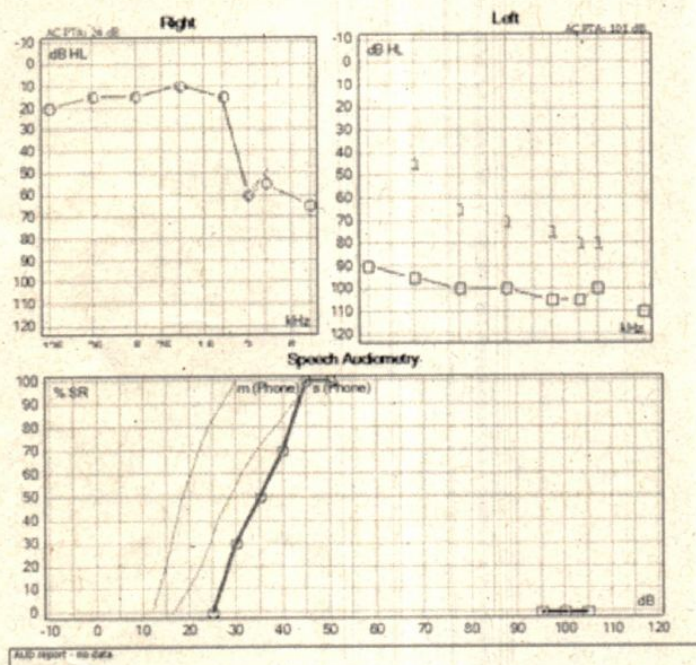

Plan: solicito RMN valorar sedacion
lavados nasales
control 6 meses

Firma del Médico:

Epprecht Gonzalez, Maria del Pilar, Hospital Universitari Son Espases
Palma de Mallorca, 31/03/22 09:56:59

VISITA SUCESIVA ORL - OTOLOGIA

Seguimiento por hipoacusia progresiva oido izquierdo

Tipo Resultado:	Informe Consulta ORL
Fecha Resultado:	20 diciembre 2023 16:41
Estado Resultado:	Autor (verificado)
Realizado por:	Huguet Llull, Gabriel el 20 diciembre 2023 16:55
Verificado por:	Huguet Llull, Gabriel el 20 diciembre 2023 16:55
Información Episodio:	2033983772, HUSD, Ambulatorio

Impreso por: Huguet Llull, Gabriel

Página 2de 4

Impreso el: 20/12/2023 16:59

RMN. sin alteraciocnes

otoscopía retiramos cera bilateral

Audiometria cófosis izquierdo, derecho a 28db

intentara CROSS.

cito 3 neses

dejo nasonexnoche 2 puff

Huguet Llull, Gabriel, Hospital Univeraitari Son Espases
Palma de Mallorca, 23/02/23 13:09:39

VISITA SUCESIVA ORL- OTOLOGIA

No alergias a medicamentos conocidas.

Antee, patológicos: HTA, DM, sd Meniere, queilitis.

Seguimiento por hipoacusia progresiva oído izquierdo, posibles alergias ambientales

RMN.base de cráneo, sin alteraciocnes

se nota oídos tapados, sobretudo el derecho, acúfenos.

otoscopía

fue a Juaneda, se le aspira secreción del oído derecho de cera. Ha estado con cetraxal y nasonex.

toma rinoduo, mala respiración nasal. Mucosidad nasal recurrente.

otoscopía

oído derecho exudado purulento, aspiro lo quepuqdo

PLAN cetraxal plus cada 12horas 5 días 1 semana, alcohol boricado 2 semanas cada 12horas
augmentine 875/125mg cada 8 horas 7 días

Zamene 30mg 5 días

Cito Riñologia valorar nariz

Cito en 1 mes con ORL si persiste solicitar TC oídos

Huguet Llull, Gabriel, Hospital Universitari Son Espases
Palma de Mallorca, 20/12/23 16:41:26

Tipo Resultado:	Informe Córisulta ORL
Fecha Resultado:	20 diciembre 2023 16:41
Estado Resultado:	Autor (verificado)
Realizado por:	Huguet Llull, Gabriel el 20 diciembre 2023 16:55
Verificado por:	Huguet Llull, Gabriel el 20 diciembre 2023 16:55
Información Episodio:	2033983772, HUSD, Ambulatorio

Impreso por: Huguet Llull, Gabriel

Página 3de 4

Impreso el: 20/12/2023 16:59

Domicili CASTELON, 11- 2ªA
Població CALVIA
Núm. SS 07/00777204/87
Ingrés

C.P. 7184
DNI 43060608P
Alta

Tel.
Província BALEARS
Naixement 2/16/1978
Sexe Masculí



INFORME CONSULTA ORL /INFORME CONSULTA ORL

Paciente en seguimiento por sequedad nasal, congestión, mucosidad seca
Hipoacusia izquierdo.

TC: leve inflamación de la mucosa en seno maxilar izdo.

Exploración: mucosa secretante, hipertrofia cornetes.

Mantener lavados nasales

Rinoduo. Quizas ajustar CPAP.

Firma del Médico:

Araujo Da Costa, Ana Sofia, Hospital Universitari Son Espases
Palma de Mallorca, 18/11/24 16:16:21

Us informam que l'Hospital i els qui intervinguin en qualsevol fase del tractament de les vostres dades estan obligats a guardar el secret professional (art. 5 de la Llei Orgànica 3/2018, de 5 de desembre, de Protecció de Dades Personals i garantia dels drets digitals).

Le informamos de que el Hospital y quienes intervengan en cualquier fase del tratamiento de sus datos están obligados a guardar el debido secreto profesional (art. 5 de la Ley Orgánica 3/2018, de 5 de diciembre, de Protección de Datos Personales y garantía de los derechos digitales).

Document signat electrònicament per: Servei De Salut De Les Illes Balears Sello Electronico De Nivel Medio Q0719003f a data 31-05-2025

Codi segur de verificació: MTg5OTk3OHZiA8kpsFQcmebNW6dutWenpiOfw_y0hpkD-my0

Verificació: https://valida.ssib.es/?authcode=MTg5OTk3OHZiA8kpsFQcmebNW6dutWenpiOfw_y0hpkD-my0

Fecha creación 13/08/20
 Doc. nacional de identidad 0286132
 Nombre FRANCIS
 Apellido OLIVER M

Nombre Creu Roja Hospitals
 Compañía Nb. 1
 Dirección 1 Pons i Gallarza, 90
 Dirección 2
 Ciudad Palma
 Estado



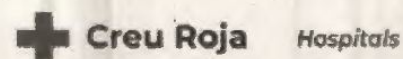

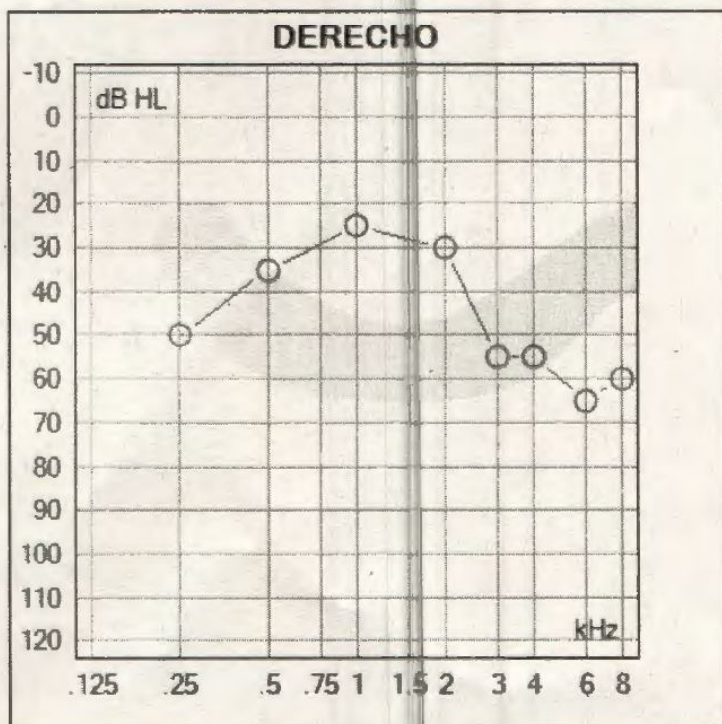

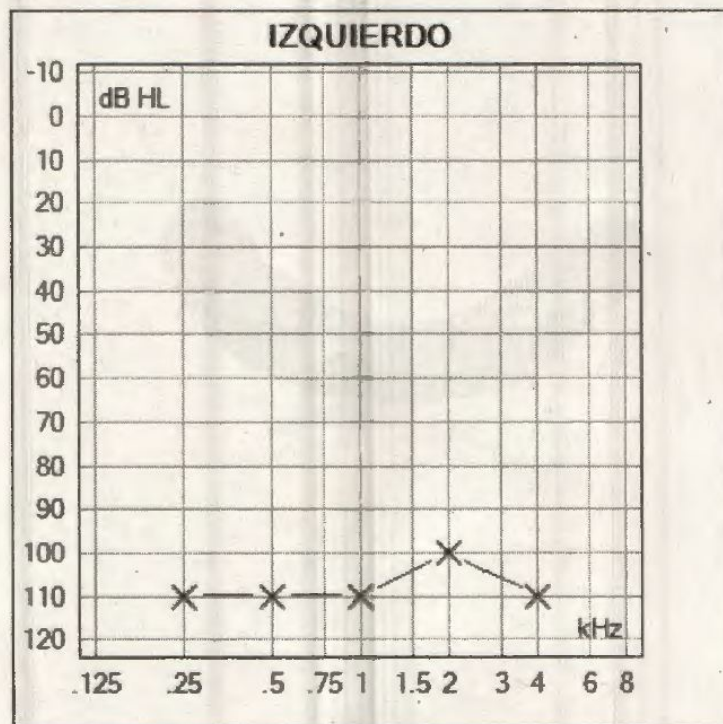

Derecha/FF1 - Izquierda/FF2



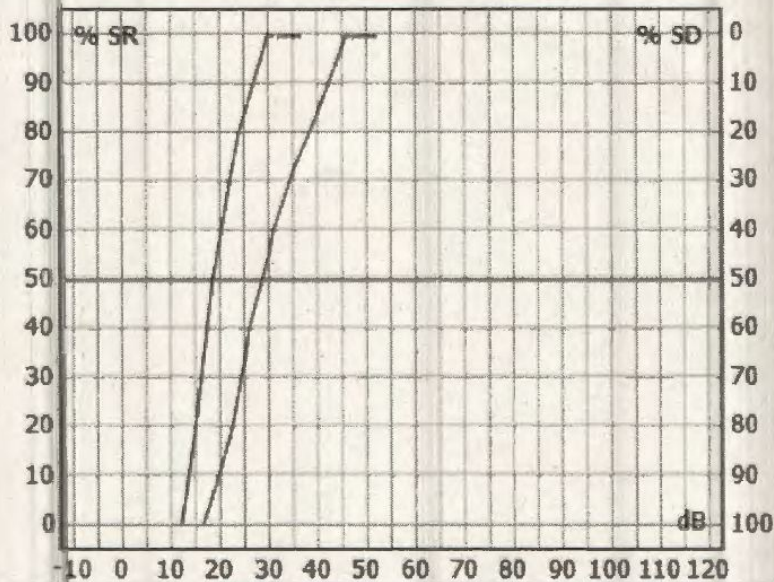

AUD report - no data

Nombre:	FRANCISCO JAVIER OLIVER MOLINA	Nº Historia:	0286132 - 000
Fecha de nacimiento:	16/02/1970	Seguro:	IB-SALUT General
CIP:	38463219303	Hospital de Referencia:	Hospital Son Espases

Servicio de Otorrinolaringología

13/08/2026 Primera Visita

Constantes:

Motivo:

Hipoacusia

Anamnesis:

Hipoacusia de larga evolución.

Evolución:

Otoscopia: normal.

Audiometría: OD: hipoacusia neurosensorial de predominio en frecuencias agudas y graves moderada. OI: cofosis.

Diagnóstico:

Hipoacusia neurosensorial moderada OD. Cofosis OI.

Fdo.: Dr. Antonio Mir Le-meur
COL. 70703892



Palma de Mallorca a 13 de agosto de 2026

Las fechas de próxima visita o seguimiento indicadas por el profesional médico, son orientativas y sujetas a disponibilidad de agendas.



ORL U / MALLORCA

Departamento de Otorrinolaringología

Servido de Otorrinolaringología

Dr. Manuel Tomás
Dra. Mónica Caldentey
Dr. Gabriel Jaume
Dra. Sarolta Gaspar

Dr. Javier García
Dr. Stefan Kassner
Dr. Gian Marco Chiarella

Informe de 1ª Visita el 24-08-2026, correspondiente a:

Francisco Javier Oliver Molina		56 años
Castellón n II		
07181 Palmanova		DW. 43060608P
Telf 971683901 65965 251	Cía. Axa/Winterthur	N.V. 586757

Alergias

ácaros, olivo, gramíneas, panetaria, alternaria

A.P.

Diabético tipo II, HTA, Bipolar
Ex-cocainomanía hasta hace 3 años

Tranquimazin, Fentanilo, Casenlax, Lyrica, inoduo, Tenoretic, Diazepam, Brintelix, Metformina, Anoro elipta, Abilif, Semgle, Xigduo, Pantoprazol 40, ASS, Crestor, Dgmtll, Ozempic, Novorapid, Humalog, Atrovent, Adolonta, Ketisal, idroerol
Hernia de hiato

Historia

Acude por valoración de audición para incapacidad. Acúfenos ocasionales sin vértigos actuales.
Trabajaba en discotecas.
Refiere rinorrea y congestión nasal bajo Rinoduo.

Diagnóstico

Cófosis OI por Meniere
Hiposuscia neurosensorial importante OD con componente de traumatismo acústico
Rinitis alérgica y medicamentosa
SAOS + CPAP

Exploración

OD: CURVAA

OI: CURVAB

Audiometría tonal y verbal adjunto.

- Otoscopia Izquierda: CAE normal, tímpano íntegro y transparente sin signos de ocupación de caja
- Otoscopia Derecha: Idem
- Laringoscopia: Edema aritenoides. cuerdas vocales con buena movilidad y aspecto.
- Faringe: Cávum libre.
- Cavidad Oral: hipertrofia paladar, dentadura incompleta
- Rinoscopia: irritación, hinchazón y maceración de mucosas con predominio anterior (aspecto cocainómano), rinorrea blanca

Pruebas Solicitadas

Tratamiento

Lavados nasales tipo Rmoduche + Sinusal XL
Abstinencia de sustancias
Rinobandif pomada caca 12h por 14 días

Propongo adaptación protésica.

Dra. Sarolta Gaspar

Nº de colegiado 070711294



ORL U / MALLORCA

Departamento de Otorrinolaringología

Servicio de Otorrinolaringología

Dr. Manuel Tomás
Dra. Mónica Caldentey
Dr. Gabriel Jaume
Dra. Sarolta Gaspar

Dr. Javier García
Dr. Stefan Kassner
Dr. Gian Marco Chiarella

Informe de 1ª Visita el 24-08-2026, correspondiente a:

Francisco Javier Oliver Molina

56 años

Castellón nº II

07181 Palmanova

DHL 43060608P

Télf 971683901 659657JÍ51

Cía. Axa/Winterthur

ALK 586757

Informe audiológico

Oído Derecho



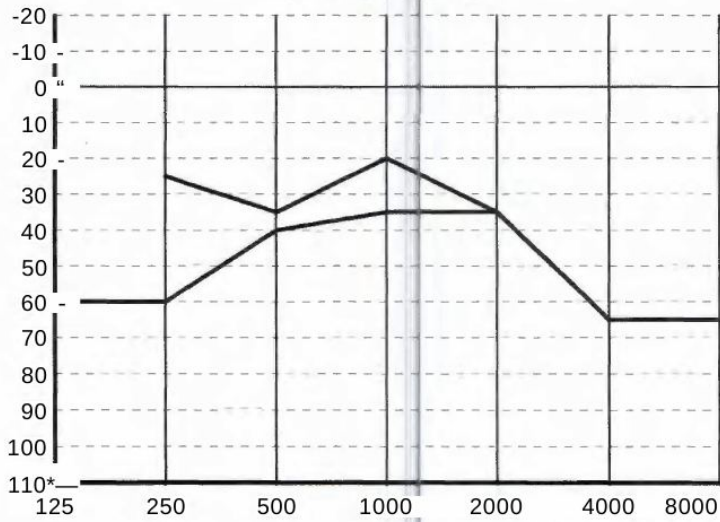

Oído Izquierdo



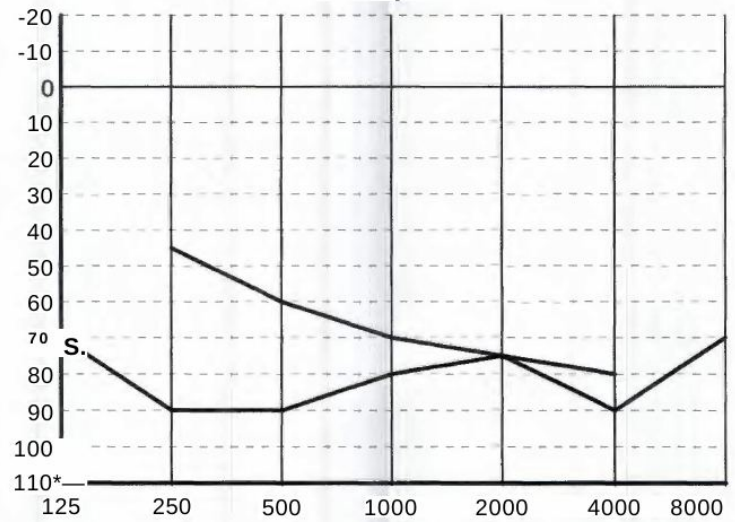

Audiometría Verbal



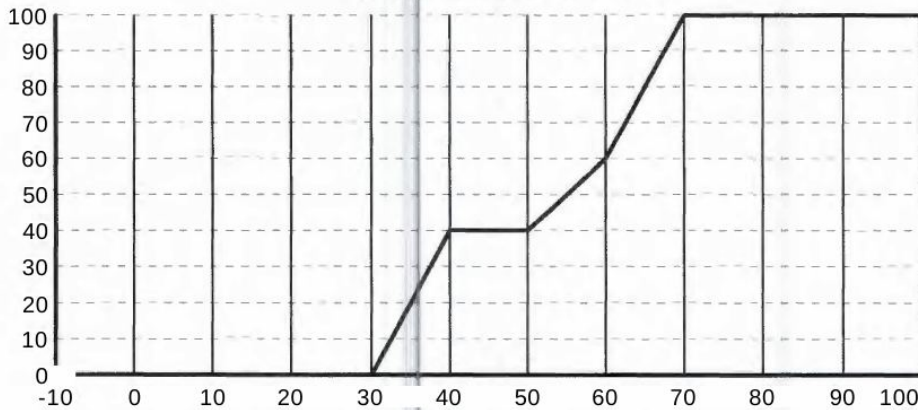

Informe de 2ª Visita el 29-11-2010, correspondiente a:

Francisco Javier Oliver Molina

40 años

Castellón nº11

07181 Palmanova

DNI. 43060608P

Telf 971683901 659657251

Cia. NO UTILIZAR AXA

N.V. 97948

Informe cronológico de audiometrías tonales

29/11/2010

Oído Derecho

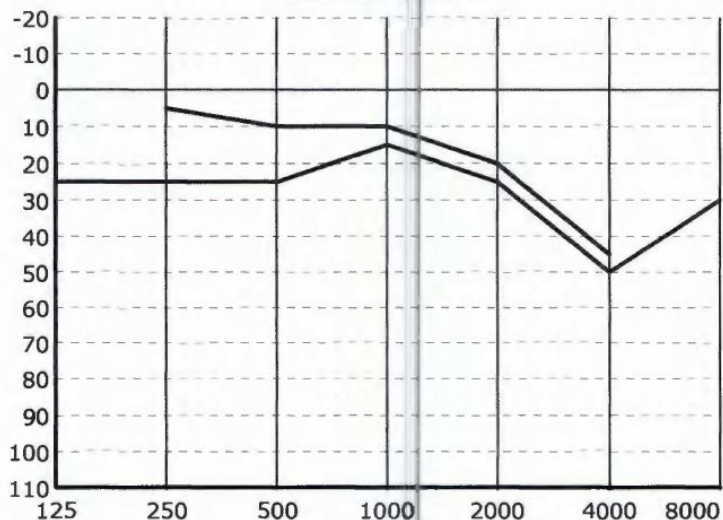

Oído Izquierdo

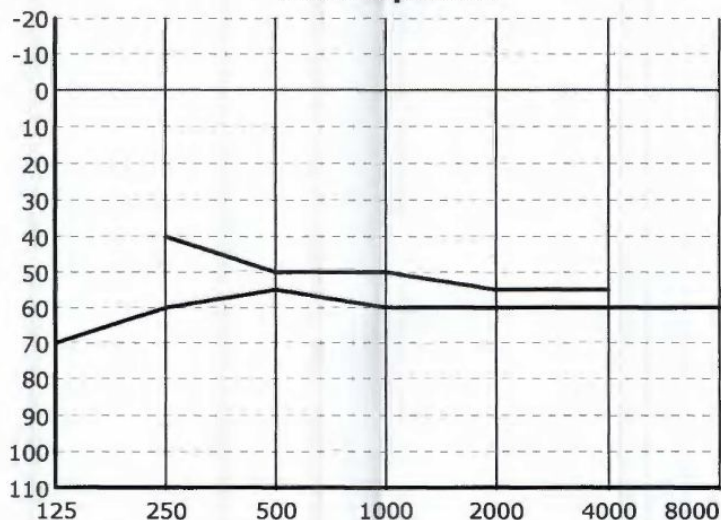

24/08/2026

Oído Derecho



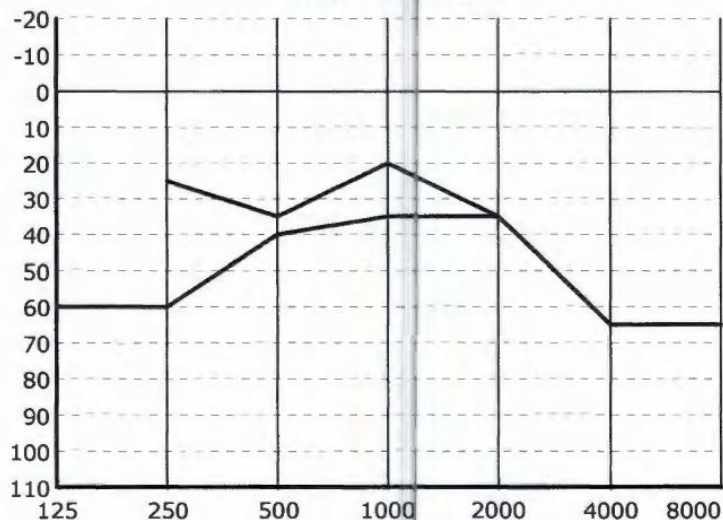

Oído Izquierdo



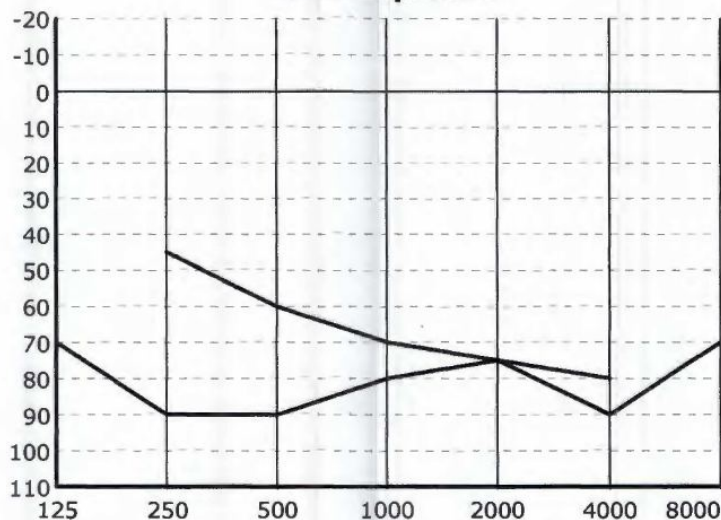

Informe de 2ª Visita el 06-10-2026, correspondiente a:

Francisco Javier Oliver Molina	56 años
Castellón nº II	
07181 Palmanova	DNI. 43060608P
Telf 971683901 659657251	N.V. 591328
Cía. Axa/Winterthur	

Alergias

ácaros, olivo, gramíneas, parietaria, alternaria

A.P.

Diabético tipo II, HTA, Bipolar

Ex-cocainomanía hasta hace 3 años

Tranquimazin, Fentanilo, Casenlax, Lyrica, inoduo, Tenoretic, Diazepam, Brintelix, Mltformina, Anoro elipta, Abilif, Semgle, Xigduo, Pantoprazol 40, ASS, Crestor, Dgmtil, Ozempic, Novorapid, humalog, Atrovent, Adolonta, Ketisal, idroerol
Hernia de hiato

Historia

(24-08-26) Acude por valoración de audición para incapacidad. Acúfenos ocasionales sin vértigos actuales. Trabajaba en discotecas.

Refiere hnorrea y congestión nasal bajo Rinoduo.

Diagnóstico

Evolución

Me manda un correo el paeinte solicitando cita con el Dr. Tomás, ya le inf(rmé en su día el coste de un informe pericial (1,200 euros) pero me comenta que antes de decidir si quiere un informe pericial, querría hablar con el Dr. Tomás para aclarar todo lo que necesita poner en el informe. Procedo a dar cita. (Lucía)

Exploración

Pruebas Solicitadas

Tratamiento

Secretaria

Nº de colegiado NCOL