

INFORMES DE OTORRINOLARINGOLOGÍA

D. Francisco Javier Oliver Molina · DNI 43060608P
Orden cronológico · una sola copia de cada documento

N.º	Fecha	Centro / origen	Documento	Pág.
1	13/11/2000	Hospital Son Dureta	Anamnesis manuscrita (antecedente de DJ)	4
2	13/11/2000	Hospital Son Dureta	Audiometría tonal	5
3	23/11/2000	Hospital Son Dureta	Nota manuscrita y resonancia craneal normal	6
4	27/11/2000	Hospital Son Dureta (Dr. Tomás Barberán)	Informe de consultas externas: «mínimo trauma acústico» OD	7
5	23/05/2005	ORL Mallorca (Dr. Tomás Barberán)	Informe de 1.ª visita: «Trauma acústico en OD»; Ménière incipiente izquierdo	8
6	23/05/2005	ORL Mallorca	Audiometría de 23/05/2005 (la hoja incluye también la de 29/08/2006)	9
7	29/08/2006	ORL Mallorca (Dr. Pedro Sarriá)	Informe de 2.ª visita: «Trauma acústico en OD», «trabaja con ruidos»; Sd. Ménière izquierdo	10
8	29/08/2006	ORL Mallorca	Audiometría de 29/08/2006 (misma hoja que la de 2005, repetida)	11
9	29/11/2010	ORL Mallorca (Dr. Tomás Barberán)	Informe de 2.ª visita (control)	12
10	29/11/2010	ORL Mallorca (Dr. Tomás Barberán)	Informe de 1.ª visita: diagnóstico «Trauma acústico derecho»; «No debe trabajar en ambiente ruidoso»	13
11	29/11/2010	ORL Mallorca	Audiometría de 29/11/2010 (la hoja incluye también la de 24/08/2026)	14
12	25/04/2018	Hospital Son Espases	Solicitud de interconsulta a ORL	15
13	25/04/2018	Hospital Son Espases (Dra. Trobat)	Consulta ORL: «Antes trabajaba con ruidos fuertes»; OD caída en agudos desde 2000 Hz	16
14	25/04/2018	Hospital Son Espases	Audiometría (PTA OD 29 dB / OI 90 dB)	17
15	05/03/2020	ORL Mallorca (Dr. Jaume Bauzá)	Consulta: «trauma acústico derecho relacionado con su trabajo como Disc Jokey»	18
16	16/02/2021	Quirónsalud Palmaplanas (Dr. Tolosa)	Informe: hipoacusia neurosensorial leve OD y severa OI	19
17	05/05/2021	Hospital Son Espases (Dr. Carnevale)	Consulta ORL (repite la nota de 25/04/2018)	20
18	05/05/2021	Hospital Son Espases	Audiometría	21
19	Sin fecha legible	Hospital Son Espases	Timpanograma y reflejos (junto a la documentación de 05/05/2021)	22
20	16/12/2021	Dr. Ferran Tolosa	Audiometría	23
21	10/10/2022	Hospital Son Espases	Resonancia de base de cráneo (peñasco): sin hallazgos	24
22	23/02/2023	Hospital Son Espases	Audiometría (PTA OD 28 dB)	25
23	15/09/2023	ORL Mallorca (Dr. Gabriel Jaume Bauzá)	Informe de 2.ª visita (cita confirmada, sin exploración)	26
24	20/12/2023	Hospital Son Espases (Dr. Huguet Llull)	Historia ORL impresa, págs. 1-3 de 4 (visitas 2018-2023, incl. Epprecht 31/03/2022)	27-29
25	18/11/2024	Hospital Son Espases	Consulta ORL (rinología)	30
26	13/08/2026	Creu Roja Hospitals (Dr. Antonio Mir)	Audiometría	31
27	13/08/2026	Creu Roja Hospitals (Dr. Antonio Mir)	Informe de primera visita	32
28	24/08/2026	ORL Mallorca (Dra. Sarolta Gaspar)	Informe: cofosis OI por Ménière; OD con componente de traumatismo acústico	33
29	24/08/2026	ORL Mallorca	Informe audiológico (tonal y verbal)	34
30	24/08/2026	ORL Mallorca	Audiometría de 24/08/2026 en el cronológico (misma hoja que la de 2010, repetida)	35
31	06/10/2026	ORL Mallorca	Informe de 2.ª visita	36

Notas

- OD = oído derecho; OI = oído izquierdo. Las páginas son los escaneos originales sin transcribir; solo se añade la numeración. Las hojas de audiometría que contienen dos fechas se repiten detrás de cada informe al que corresponden.
- Informes de ORL Mallorca de 2005, 2006, 2010 y 2023: son reimpressiones. El bloque de alergias, antecedentes y medicación muestra datos actuales (incluye fármacos comercializados después de esas fechas), no los de la fecha de la visita. Se solicita al centro un certificado o copia certificada.
- En el informe de 1.ª visita de 29/11/2010, la exploración dice «leve en OI» y «80% en OD» donde por contexto parece referirse al otro oído; es una errata del original.
- Informe de 05/03/2020: se incluye la versión que coincide con el escaneo original; existe otra versión (compañía «DKV previasa») con el mismo texto clínico.

- Historia ORL de Son Espases impresa el 20/12/2023: la página 4 de 4 no figura en los escaneos.
- No figuran en los escaneos: informes ORL de 1995, 1996 y septiembre de 2000.

HOJA RESUMEN · EVOLUCIÓN DEL OÍDO DERECHO

Umbrales aproximados en dB HL, leídos de las audiometrías incluidas en este fichero

Fecha	Centro	125-2.000 Hz	3.000-4.000 Hz	8.000 Hz	PTA	Patrón	Pág.
13/11/2000	Son Dureta	≈ 5-20	≈ 25-30 (muesca)	≈ 10-15	—	Muesca de ruido	5
23/05/2005	ORL Mallorca	≈ 10-20	≈ 40 (muesca)	≈ 10	—	Muesca con recuperación	9
29/08/2006	ORL Mallorca	≈ 5-20	≈ 30 (muesca)	≈ 20	—	Muesca con recuperación	11
29/11/2010	ORL Mallorca	≈ 5-25	≈ 45-50 (muesca)	≈ 30	—	Muesca con recuperación	14
25/04/2018	Son Espases	≈ 15-20	≈ 55-60	≈ 60	29 dB	Pérdida en 3-6 kHz, graves normales	17
23/02/2023	Son Espases	≈ 20	≈ 55-60	≈ 70 (6 kHz)	28 dB	Pérdida en 3-6 kHz, graves normales	25
24/08/2026	ORL Mallorca	≈ 25-60	≈ 65	≈ 65	—	Empeora también en graves	34

Cómo leerla

- 2000-2010: el oído derecho conserva graves y medias casi normales y muestra una caída a 4.000 Hz que se recupera a 8.000 Hz (muesca), patrón descrito por la NTP 287 del INSST como característico del daño por ruido.
- 2018-2023 (Son Espases, mismo sistema): pérdida estable concentrada en 3.000-6.000 Hz con graves casi normales; PTA impresos de 29 y 28 dB.
- 2026: la pérdida se extiende a frecuencias graves; su causa debe valorarla un especialista.
- En el oído izquierdo la pérdida es plana y severa desde 2005, atribuida a enfermedad de Ménière.

Los valores son lecturas aproximadas de gráficas escaneadas (excepto los PTA, impresos en las audiometrías) y no sustituyen la interpretación de un especialista ni las audiometrías originales.



Llinatges Olivera
Molina
Nom Fco Javier
Nº HISTÒRIA CLÍNICA 11075020

ANAMNESI rº habilitació IR

DIAGNÒSTICS DATA 13, 11, 00

A. Díaz

MOTIU DE LA CONSULTA Hipoacusia
S. vestibular

ANAMNESI Pacient de 30 anys con antecedents de
HTA. Treballa com DJ (músic de disc)
En el 95 a con. de crisi la vertigen + de
contacto a ORI para completa presbi.
Se le realizó sup. oclonoverk katan y
Audiometría diagnóstica donde se perdió en
primeras graves fides y pérdida de umbral
perim de 0.2.
A los 4 meses para crisis vestibular. Lenguaje
pado como la profusión labante Ig. (90)
Hac 2 meses olfama + cefaleas en la zona

Edició i impressió pel Servei d'Àudio-visuals

20445

ANAMNESI

Llinatges

Norm

NŪM. HISTÒRIA CLÍNICA

Núm. habitació

0000

FULL D'AUDIOMETRIES

COMENTARI

Data

O.D. 125 250 500 1000 2000 4000 8000

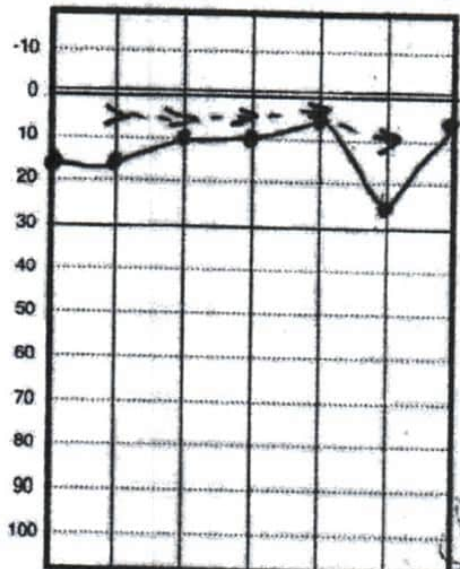

Data

O.D. 125 250 500 1000 2000 4000 8000



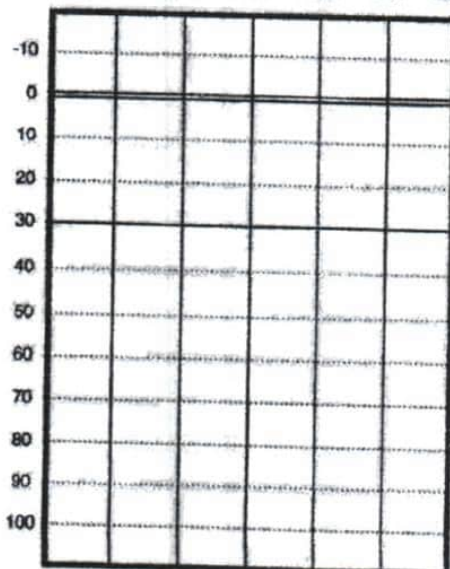

O.I.	125	250	500	1000	2000	4000	8000
------	-----	-----	-----	------	------	------	------



O.I. 125 250 500 1000 2000 4000 8000



con un episodio vertiginoso en bat
con desmayo.

Desde ese día según a qui horan y que dos
tienen que tomar 2 aspirinas y un Prokinetika
para poder trabajar.

Así que a veces no lo puede soportar se tiene que
meter en una habitación 10' para poder seguir
diciendo que para poder trabajar tiene que pasar una
hora para poder trabajar.

Resto Normal.

Trat. paciente obeso

R+ con tratamiento prof. con

F. Quim. operado.

OT. malo.

Audio. + Audio verbal + Intelectualmente

Audio. Tramo como un niño adicto.

Hipocampo Neurosur. en forma
Lup. a 1000 Hz.

RMN.

23.XI.2000 RMN Píndulo

SON DURETA**HOSPITAL**

C/ Andrea Doria, 55 Palma de Mallorca 07014

Tlf. 971 175000

Cognoms

OLIVER

MOLINA

Nom

FRANCISCO JAVIER

HISTORIA

1075020

O.R.L. CEX

JEFE DE SERVICIO: DR. M.TOMASS

INFORME DE CONSULTES EXTERNES

27/11/2000

pàg. 1/1

Domicili PUNTA BALLENA, S/N

Població CALVIA

CPostal 07184

Tf. 680533

Província BALEARES

NºS.S 07/00777204 DNI 43060607

Naixement 16/02/1970

Metge Dr. JUAN

Derivació

Tipo Cita

Data Cita

Rx S

Laboratori N

Electro N

Diagnòstics

1 - HIPOACUSIA NEUROSENSORIAL

2048820

Paciente de 30 años, obeso, operado de amígdalas e hipertenso, trabaja como D.J. (Disc Jockey) desde hace más de 12 años. Según refiere en 1995, consulta a ORL para estudio cocleo-vestibular apreciándose pérdida en frecuencias graves oído dcho. e hipoacusia neurosensorial mínima en oído izdo. En 1996, según manifiesta, presenta crisis vertiginosas etiquetada como hipofunción laberíntica izda.

El día 13-11-00, acude a C. Externas ORL refiriendo acúfenos, cefaleas intensas, y un episodio de vértigo en Sept/00. Desde entonces refiere tratamiento con aspirina, Dogmatil, y Tranquimazín según la sintomatología.

En las exploraciones realizadas se aprecia pérdida en frecuencias agudas (4000 Hz. a 25 dB), en el oído dcho. y caída en frecuencias agudas a partir de 2000 Hz. en el oído izdo. Impedanciometría con valores dentro de la normalidad. Se solicita RMN craneal que es informada el día 23-11-00, como normal.

Según la información presente y la historia del paciente, presenta una probable hipoacusia neurosensorial multifactorial de oído izdo, sin patología de ángulo y con menos probabilidad trauma acústico evolucionado y en oído dcho. un mínimo trauma acústico que requieren controles periódicos evitando medicación ototóxica y protección ante ruidos de alta intensidad.

Dr. M.TOMAS BARBERAN
J.SERVICIO OTORRINO.

Dr. J.JUAN FERNANDEZ
ADJ/F.E.A. OTORRINO.

0.2 INFORME DE CONSULTES EXTERNES

Informe de 1ª Visita el 23-05-2005, correspondiente a:

Francisco Javier Oliver Molina

35 años

Castellón nº11

07181 Palmanova

Tel 971683901 659657251

Cia. NO UTILIZAR AXA

DNI. 43060608P

N.V. 12361

Alergias

ácaros, olivo, gramíneas, parietaria, alternaria

A.P.

Diabético tipo II, HTA, Bipolar

Ex-cocainomanía hasta hace 3 años

Tranquimazin, Fentanilo, Casenlax, Lyrica, inoduo, Tenoretic, Diazepam, Brintelix, Metformina, Anoro elipta, Abilif, Semgle, Xigduo, Pantoprazol 40, ASS, Crestor, Dgmitil, Ozempic, Novorapid, Humalog, Atrovent, Adolonta, Ketisal, idroerol
Hernia de hiato

Historia

Perdida del OI desde hace años. Trauma acustico en OD. Cuadro vertiginosos con caída al suelo

Diagnóstico

Crisis vertiginosa en el contexto de Meniere incipiente

Exploración

Se realizo RNM por la hipoacusia, que fue normal.

VNG

- Otoscopia Izquierda: Normal

- Otoscopia Derecha: Normal

Pruebas Solicitadas

Tratamiento

Serc 16mg/8h 1 mes

Timpanometria

Pendiente de VNG

Control de la glucemia

Dr. Manuel Tomás Barberán

Nº de colegiado 070705042

Informe de 1ª Visita el 23-05-2005, correspondiente a:

Francisco Javier Oliver Molina

35 años

Castellón nº11

07181 Palmanova

DNI. 43060608P

Telf 971683901 659657251

Cia. NO UTILIZAR AXA

N.V. 12361

Informe cronológico de audiometrías tonales

23/05/2005

Oído Derecho

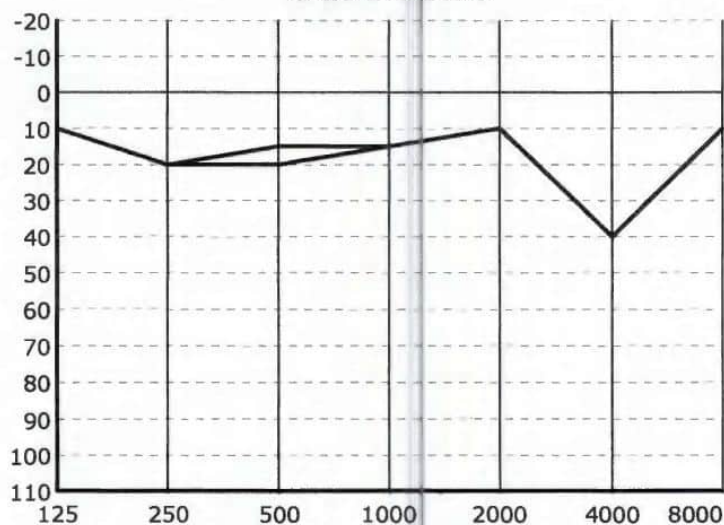

Oído Izquierdo

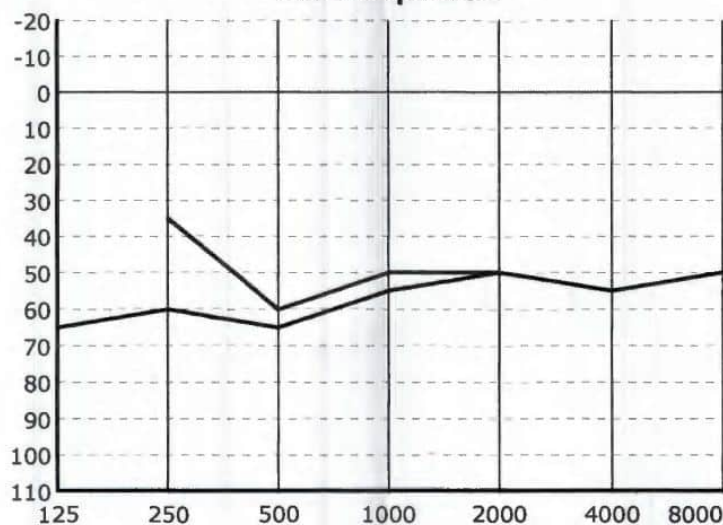

29/08/2006

Oído Derecho



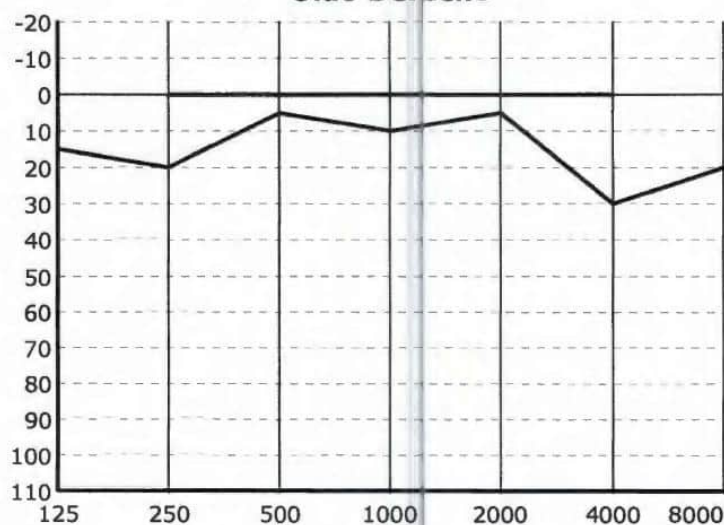

Oído Izquierdo



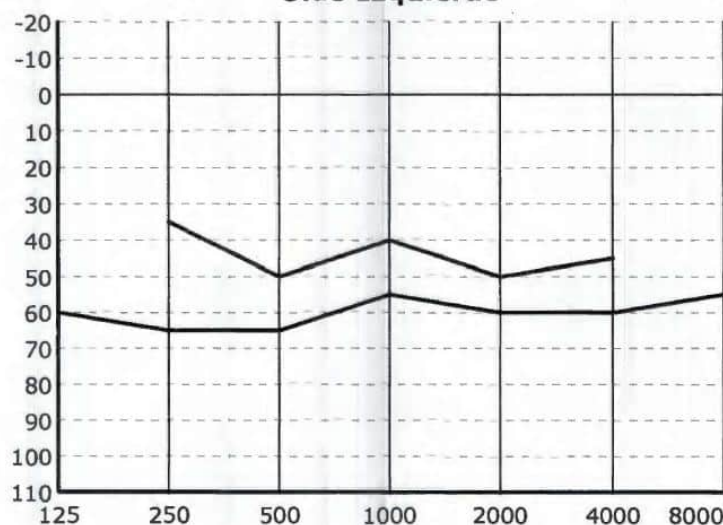

Informe de 2ª Visita el 29-08-2006, correspondiente a:

Francisco Javier Oliver Molina		36 años
Castellón nº11		
07181 Palmanova		DNI. 43060608P
Telf 971683901 659657251	Cia. NO UTILIZAR AXA	N.V. 45942

Alergias

ácaros, olivo, gramíneas, parietaria, alternaria

A.P.

Diabético tipo II, HTA, Bipolar
Ex-cocainomanía hasta hace 3 años

Tranquimazin, Fentanilo, Casenlax, Lyrica, inoduo, Tenoretic, Diazepam, Brintelix, Metformina, Anoro elipta, Abilif, Semgle, Xigduo, Pantoprazol 40, ASS, Crestor, Dgmitil, Ozempic, Novorapid, Humalog, Atrovent, Adolonta, Ketisal, idroerol
Hernia de hiato

Historia

(23-05-05) Pérdida del OI desde hace años. Trauma acústico en OD. Cuadro vertiginosos con caída al suelo

Diagnóstico

SD. MENIERE INCIPIENTE IZQUIERDO

Evolución

EPISODIOS DE INESTABILIDAD. SENSACION DE HIPOACUSIA. TRABAJA CON RUIDOS.

Exploración

ENDOSCOPIA

- Otoscopia Izquierda: N
- Otoscopia Derecha: N

Pruebas Solicitadas

Tratamiento

SERC (2-1-1) X 2 MESES

VALORAR PROTESIS AUDITIVA IZQUIERDA

Dr. Pedro Sarría Echegaray

Nº de colegiado 070705145

Informe de 1ª Visita el 23-05-2005, correspondiente a:

Francisco Javier Oliver Molina

35 años

Castellón nº11

07181 Palmanova

DNI. 43060608P

Telf 971683901 659657251

Cia. NO UTILIZAR AXA

N.V. 12361

Informe cronológico de audiometrías tonales

23/05/2005

Oído Derecho

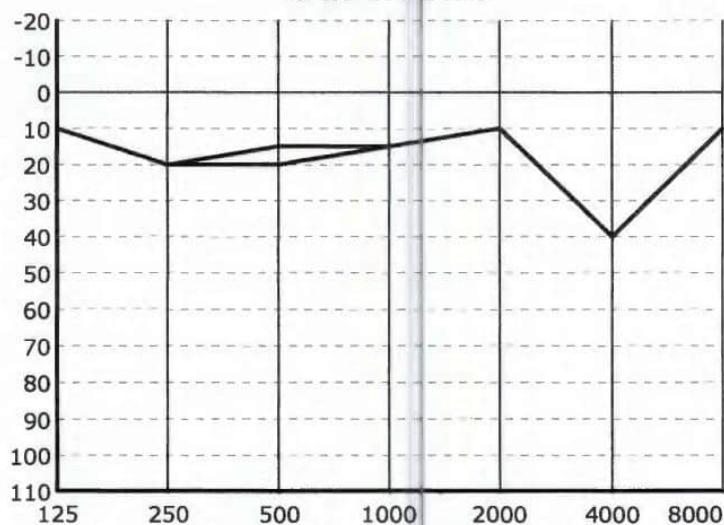

Oído Izquierdo

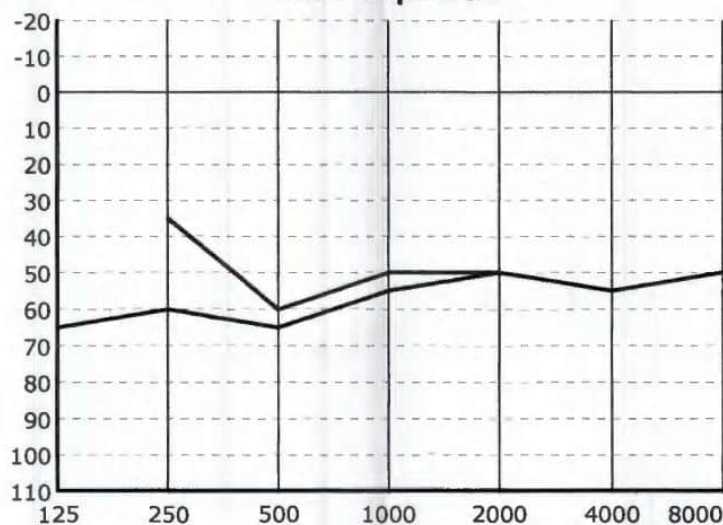

29/08/2006

Oído Derecho



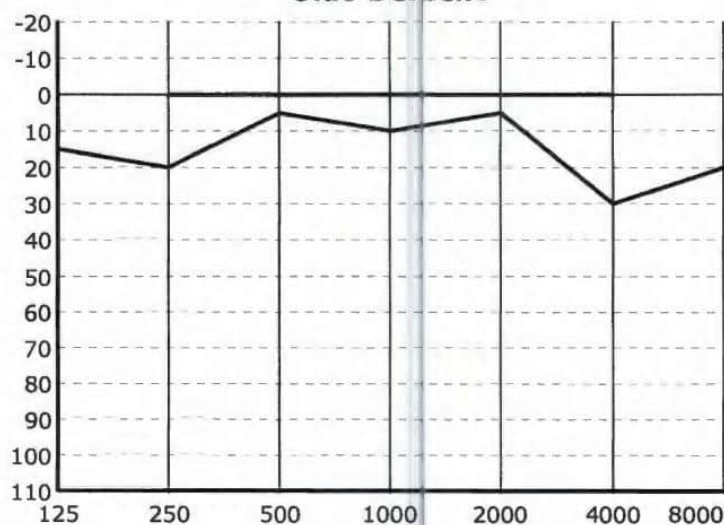

Oído Izquierdo



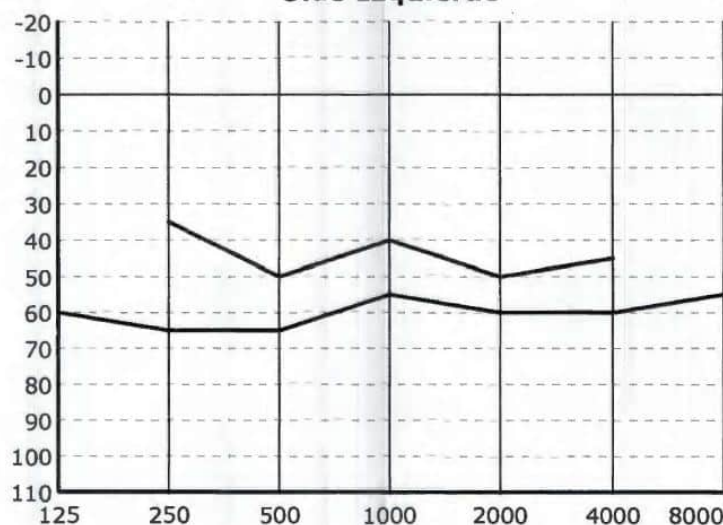

Informe de 2ª Visita el 29-11-2010, correspondiente a:

Francisco Javier Oliver Molina

40 años

Castellón nº11

07181 Palmanova

Telf 971683901 659657251

Cia. NO UTILIZAR AXA

DNI. 43060608P

N.V. 97948

Alergias

ácaros, olivo, gramíneas, parietaria, alternaria

A.P.

Diabético tipo II, HTA, Bipolar

Ex-cocainomanía hasta hace 3 años

Tranquimazin, Fentanilo, Casenlax, Lyrica, inoduo, Tenoretic, Diazepam, Brintelix, Metformina, Anoro elipta, Abilif, Semgle, Xigduo, Pantoprazol 40, ASS, Crestor, Dgmitil, Ozempic, Novorapid, Humalog, Atrovent, Adolonta, Ketisal, hidroerol
Hernia de hiato

Historia

(23-05-05) Pérdida del OI desde hace años. Trauma acústico en OD. Cuadro vertiginoso con caída al suelo

Diagnóstico

Evolución

Acude a control. Ha dejado de trabajar. Esta tomando Teleretic, Diamben, Cipralex, Eulicon, Insulina. Serc 16 mg. Ocasionalmente Dogmatil

Exploración

Pruebas Solicitadas

Tratamiento

Dr. Manuel Tomás Barberán

Nº de colegiado 070705042

Informe de 1ª Visita el 29-11-2010, correspondiente a:

Francisco Javier Oliver Molina

40 años

Castellón nº11

07181 Palmanova

DNI. 43060608P

Tel 971683901 659657251

Cia. NO UTILIZAR AXA

N.V. 97962

Alergias

ácaros, olivo, gramíneas, parietaria, alternaria

A.P.

Diabético tipo II, HTA, Bipolar

Ex-cocainomanía hasta hace 3 años

Tranquimazin, Fentanilo, Casenlax, Lyrica, inoduo, Tenoretic, Diazepam, Brintelix, Metformina, Anoro elipta, Abilif, Semgle, Xigduo, Pantoprazol 40, ASS, Crestor, Dgmitil, Ozempic, Novorapid, Humalog, Atrovent, Adolonta, Ketisal, idroerol
Hernia de hiato

Historia

Hipoacusia bilateral más marcada en OI de años de evolución. Trauma acustico derecho relacionado con su trabajo como "Disc Jokey" (Montadiscos). Meniere izquierdo en evolución. Se hga br4ealizado RNM que es normal

Diagnóstico

Trauma acustico derecho. Meniere izquierdo

Exploración

Audiometria tonal: Perdida neurosensorial severa OI y leve en OI

Perdida auditiva correspondeinte al 15% segun tablas

Audiometria verbal: Alcanza 100 % en OD y el 80% en OD pero a intensidad de 90 dB

- Otoscopia Izquierda: Normal

- Otoscopia Derecha: Normal

Pruebas Solicitadas

Tratamiento

No debe trabajar en ambiente ruidoso. Ocasionalmente debera de probar rendimiento de una protesis en OI. Control anual

Dr. Manuel Tomás Barberán

Nº de colegiado 070705042

Informe de 2ª Visita el 29-11-2010, correspondiente a:

Francisco Javier Oliver Molina

40 años

Castellón nº11

07181 Palmanova

DNI. 43060608P

Telf 971683901 659657251

Cia. NO UTILIZAR AXA

N.V. 97948

Informe cronológico de audiometrías tonales

29/11/2010

Oído Derecho

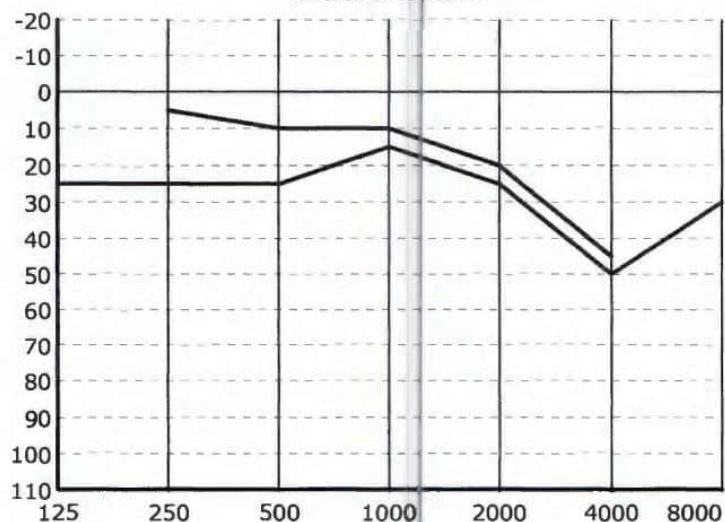

Oído Izquierdo

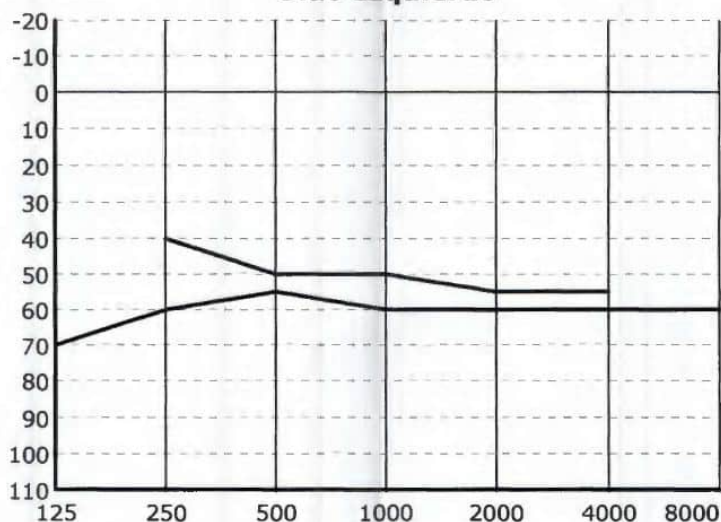

24/08/2026

Oído Derecho



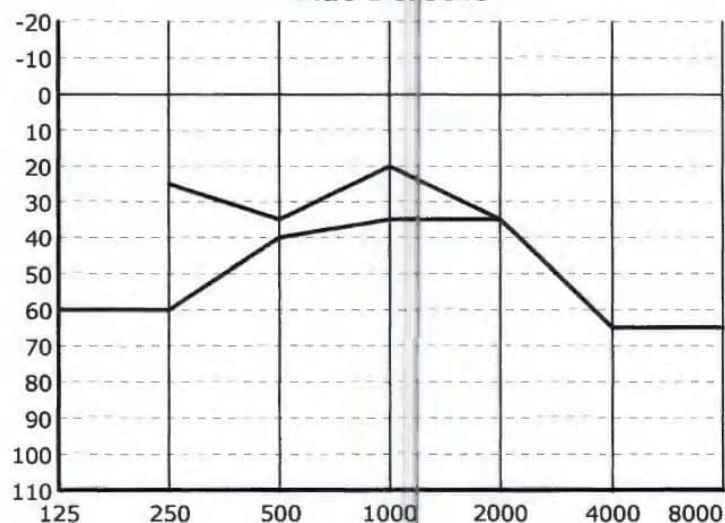

Oído Izquierdo



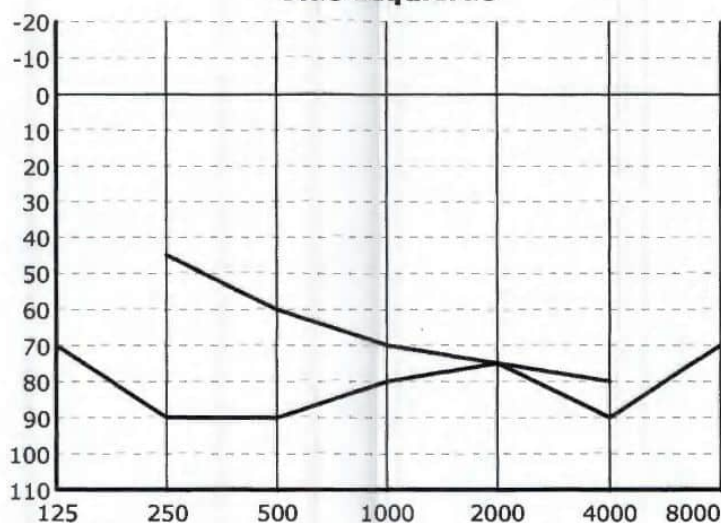

25.4.18
.12)0 . "TRO¿A í ... son Espases
hospital universitari

NHC: 2005793

Teif.. 971419755

OLIVER MOLINA, FRANCISCO JAVIER

Sexe: Home Data naixem.: 16/02/1970

Targeta: 38463219303

Nº San, irotat Social; -H7.00777904-87-

Procedència

Cades del metge spMicitant:

Dr. ¿k

Codi.....-...I.Í.Q

Centre o consulta:

Núm. habitació _____ Hit _____

Data: 5 i y Signatura:

Fnan?ñment:

☐ 10. Núm. SS☐ L 50. Acc. transit☐ n«o. Acc. laboral☐ 70. Particulars☐ 71. Emitáis privadas☐ 90 Convenis internacionals☐ 30. Beneficencia☐ Altres accidenta☐ O 20 Organismes de PEstat☐ Altres

Domicill:

Poblactó:

CP:

Data naixement:

Tet.:

DNI:

Sexe: H . I D . I

Empresa

SOL-LICITUD D'INTERCONSULTA

ORDINÀRIA ☐URGENT ☐

SOL LICITADA PER.

SERVEI.

CONSULTA AL SERVEI DE

DATA

MOTIU DE LA CONSULTA.

Ruops valocccm pccntc
con sordero mulet. profunda
uido neuromuscular
- Muy incomoda, c deuen
- 4 - arocc enf. Meniche
Ruops valocccm para
confortabilidad del pccntc d'iponho

RESULTAT, IMPRESSIÓ, DIAGNÓSTIC I RECOMANACIONS. -

osteointegració ? Actiua ?



sonEspases
hospital universitari

25 ABR 2018

CONSULTES EXTERNES

Aquest formulari només s'ha d'emprar en cas d'activació del Pí de Contingència de l'Hospital

Segon full

ORL - ORL CEX

PACIENT OLIVER MOLINA, FRANCISCO JAVIER
HISTÒRIA 2005793
ICU 2027308266
UBICACIÓ Consultas Externas

Domicili PUNTA BALLENA-17.MAGALLUF

Població PALMA DE MALLORCA

Núm. SS07/00777204/87

Ingrés

C.P. 0

DNI 43060608P

Data d'alta:

Tel. 971419755

Província BALEARES

Naixement 16/2/1970

Sexe Masculino

Consulta Externa Rápida Entered On: 25/04/2018 11:53
Performed On: 25/04/2018 11:45 by Trobat Company, Francisca

Consulta Externa Rápida

Consulta Externa Rápida: No alergias a medicamentos conocidas.

Antec. patológicos: HTA, DM, sd Meniere, queilitis.

Antec. quirúrgicos: banda gástrica.

Paciente acude por hipoacusia izquierda desde hace unos años de evolución.

Antes trabajaba con ruidos fuertes.

Otomicroscopia normal.

Audiometría + impedanciometría.

Audiometría hipoacusia severa izquierda.

Oído derecho caída en agudos a partir de 2000 Hz.

Solicito RMN.

PIC otología.

Trobat Company, Francisca - 25/04/2018 12:23

Data/Hora impressió 25/4/2018 12:26

N. sol·licitud 21054094

Página 1 de 1

exemplar per al pacient

Nombre	Unidad de Audiología	Ciudad	Palma de Mallorca
Núm. compañía		Código postal	07120
Dirección 1	Hospital Son Espases	Circunscripción	Spain
Dirección 2	Ctra. de Valldemossa, 79	Teléfono	

Fecha creación	25/04/2018 12:06	Sexo	
Doc. nacional d...	2005793	Dirección 1	
Nombre	FRANCISCO JAVIER	Dirección 2	
Apellido	OLIVER MOLINA	Ciudad	
Fecha nacimiento	16/02/1970	Código postal	
		Teléfono	
		Móvil	



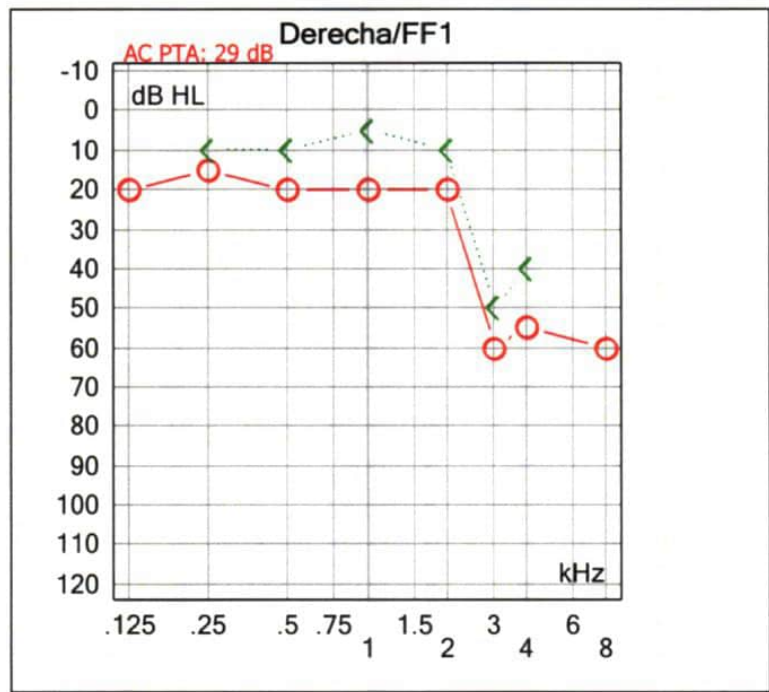

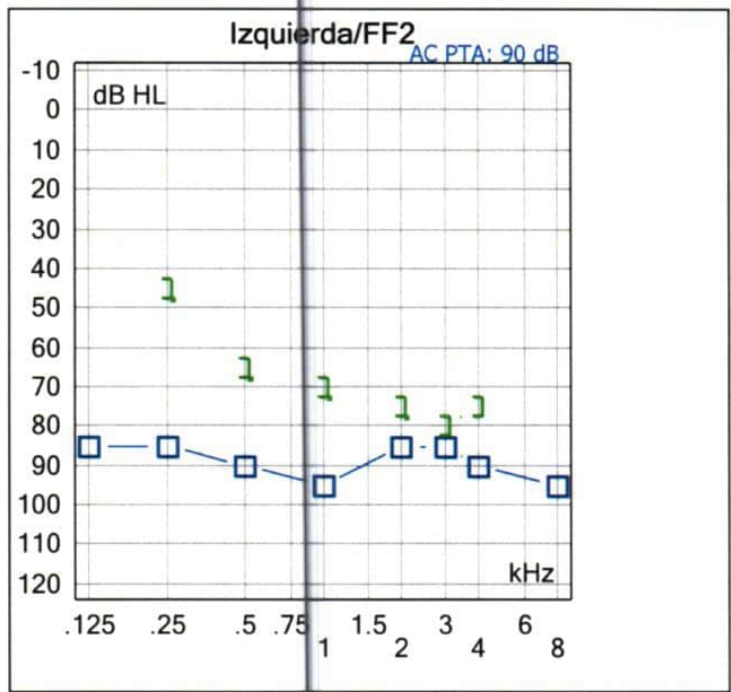

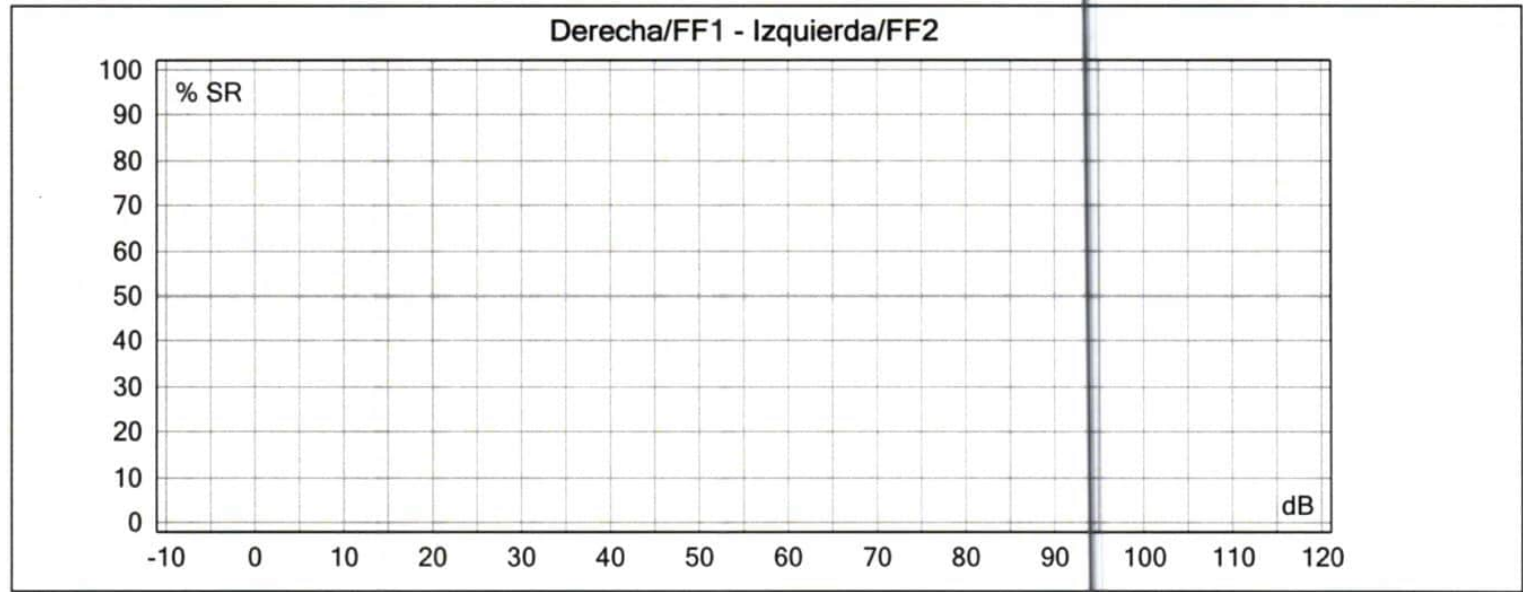

AUD report - no data

Dr. Manuel Tomás Barberán
Dra. Mónica Caldentey
Dr. Thomas Eigel
Dr. Gabriel Jaume
Dr. Johannes Gessner
Dr. Carlos Magri

Dr. Pedro Sarria
Dr. Guillermo Til Pérez
Dr. Juan Miguel Juan
Dra. Meritxell Valls
Dr. Diego Arancibia
Dr. Claudio Carnevale
Dra. Sindy Chugo

Informe de 2ª Visita el 05-03-2020, correspondiente a:

Francisco Javier Oliver Molina

50 años

Castellón nº II

07181 Palmanova

DNI..

Telf 971683901 659657251

Cia. NO UTILIZAR AXA

N.V. 396447

Alergias

no

A.P.

Diabético tipo II ??

HTA en tto con Atenoretic

Historia

(29-11-10) Hipoacusia bilateral más marcada en OI de años de evolución. Trauma acústico derecho relacionado con su trabajo como "Disc Jokey" (Montadiscos). Meniere izquierdo en evolución. Se ha realizado RNM que es normal

Diagnóstico

ATM

Evolución

Exploración

- Otoscopia Izquierda: eccema de CAE

Pruebas Solicitadas

Tratamiento

ekzem 4 gotas/8h 3 dias.

revisión mordida.

Dr. **Gabriel Jaume Bauza**

Nº de colegiado 0704927



Informe

Historia clínica
00326819

Edad
051

Sexo
Masculino

Fecha:
16/02/2021

Mutua

Nombre
FRANCISCO JAVIER OLIVER MOLINA

Médico
TOLOSA CABANI, FERNANDO

El paciente acude a nuestras consultas para estudio auditivo. Refiere pérdida auditiva importante de oído izquierdo.

La exploración otoscópica es normal y la audiometría revela una hipoacusia neurosensorial severa de oído izquierdo y una hipoacusia neurosensorial leve de oído derecho.

Se puede valorar la posibilidad de la colocación de un audífono en oído derecho.

Está pendiente de RRMM en la Seguridad Social.

Palma, 16/02/2021

Firmado

TOLOSA CABANI, FERNANDO
Nº Colegiado 7 /01510



SonEspeses

hotpoi imWer*a*d

ORL • ORL CEX

PACIENT OLIVER MOLINA, FRANCISCO JAVIER
HISTORIA 1075020
1CU 2030665632
U8ICACIÓ Consultas Externas

Domiali CASTELON 11-2 ^{BA}	Tel.	659657251
PObladó CALVIA	CP. 7184	Provincia BALEARES
Núm. SS07/D0777204/87	DN1 43060608P	Naixoment 16/2/1970
Ingres 5/5/2021	Data d'alta	Sexe Masculino

Consulta Externa Rápida Entered On: 5/05/2021 14:10
Performed On: 5/05/2021 14:10 by Carnevate . Claudio

Consulta Externa Rápida

Censufia Externo Rapada :

Consulta Externa Rápida Entered On: 5/05/2021 14:08
Performed On: 5/05/2021 14:05 by Carnevale , Claudio

Consulta Externa Rápida

Consulta Externa Rápida : Consulta Externa Rápida Entered On: 5/05/2021 13:13
Performed On: 5/05/2021 13:11 by Carnevale . Claudio

Consulta Externa Rápida

Consulta Externa Rápida : Consulta Externa Rápida : No alergias a medicamentos conocidas
Antee patológicos HTA. DM, sd Menicre, queiitis
Antee, quirúrgicos: banda gástrica.
Paciente acude por hipoacusia izquierda desde hace unos años de evolución.
Antes trabajaba con ruidos fuertes,
Otomicroscopia normal
Audiometria * impedandometría
Audiometria hipoacusia severa izquierda.
Oído derecho caída en agudos a partir de 2000 Hz.
Solíalo RMN.
PIC otología.

ORL Dr Carnevale

Antee de interés s. de Meniere. HTA. hernia htatal, acalasia esófago, tabaco. DM
Alergias a medicamentos no conocidas
Antee de granulomatosis orofacial idiopática
Antee de exposición en agudos.
Otomicroscopia normal
audiometria perdida severa profunda oído izquierdo. Caída en agudos oído derecho
Solíalo RMN vía auditiva
Serc 16mg cada 8 horas

Birthdate 16/02/1970



Interacoustics

www.Interacoustics.com

miércoles, 5 de mayo de 2021 14:09



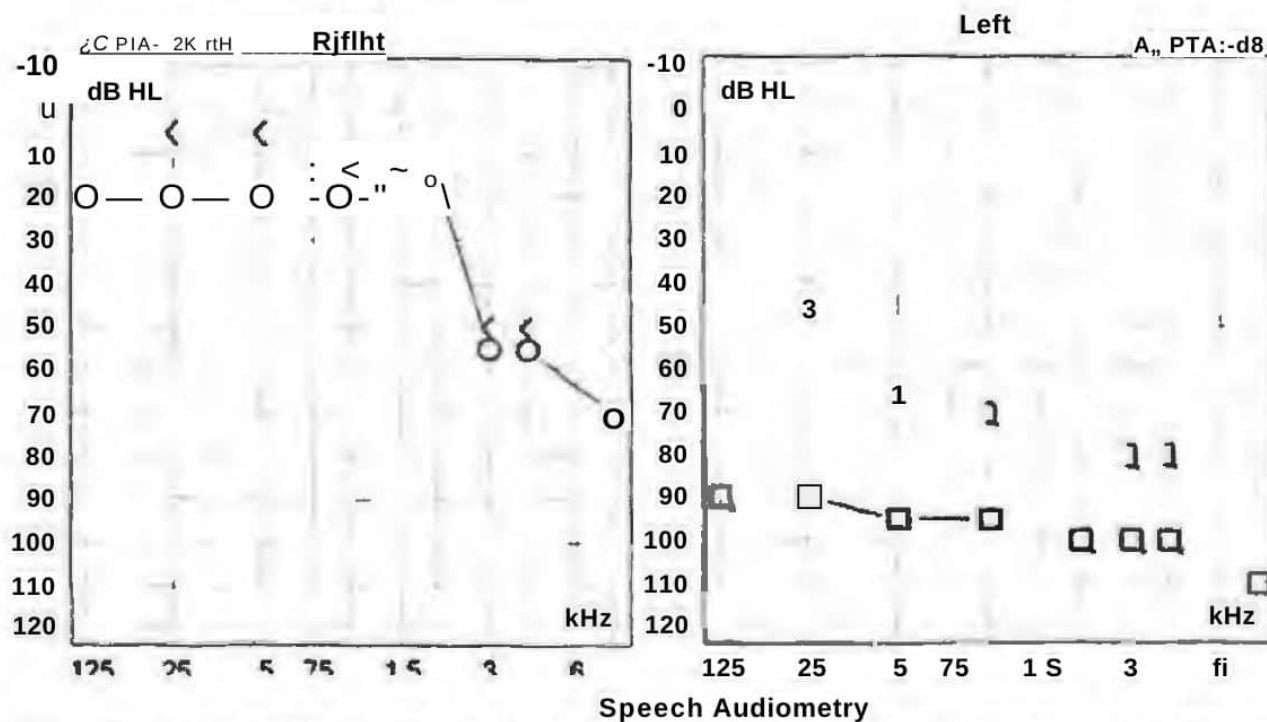

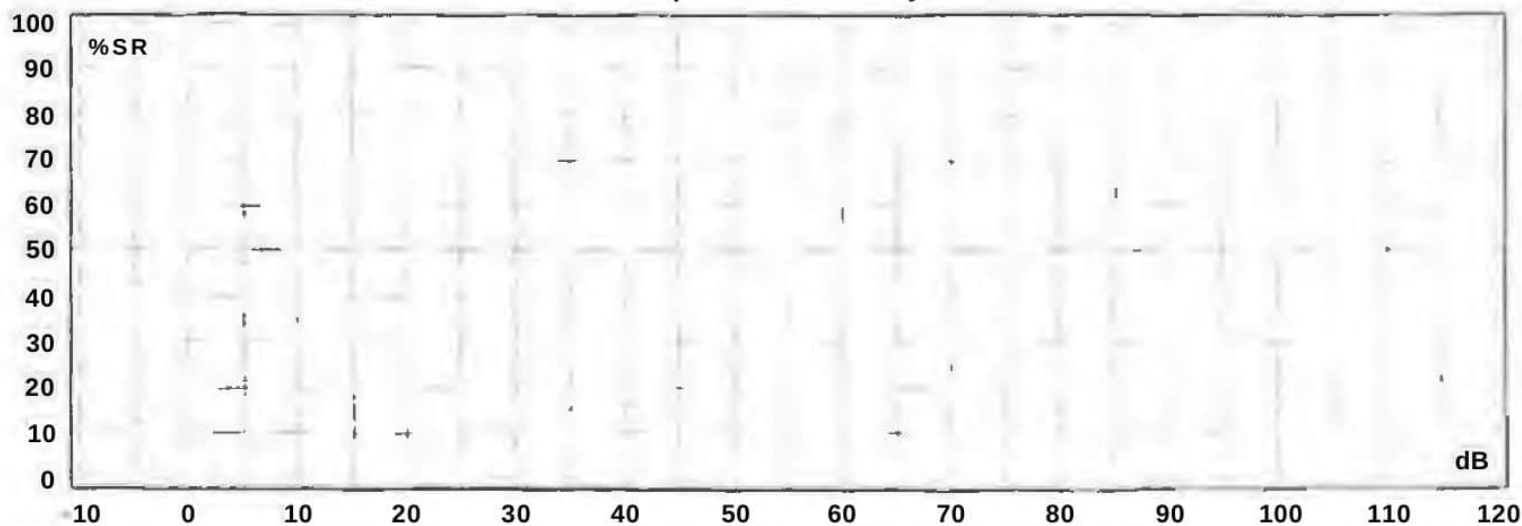

|luffleptrt' no data'

AT23511

Subj«ct Data Printout

11 hio.: _____ Date: _____
 Se<: _____ Aye; _____
 «ame: FCO Ja \A </~ olib«
 Address: _____
 Ci iy: _____
 8late: _____
 Co<li i ry: _____
 Pha »e. _____
 E-ma il: _____
 í xti i i ier: _____
 llenaairlis: _____

Tymp a n o g r a m



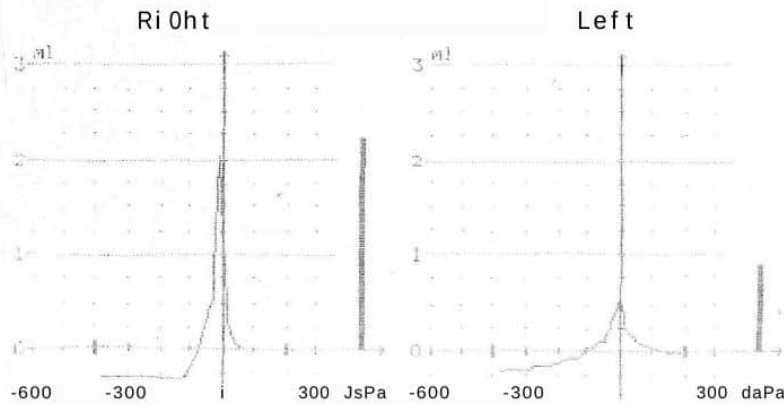

Os.- Uclune	2 2" Ml	Eal >1;JMe	0 90 r-il
Z'uf-F1i once	2.02 Ml	CoriF11anee	0 56 ni
P'it o'?,re	-10 daF's	Rressure	0 daP
jí sd léfit	1.5é P1l	uradient	0.42 ill

Reflex



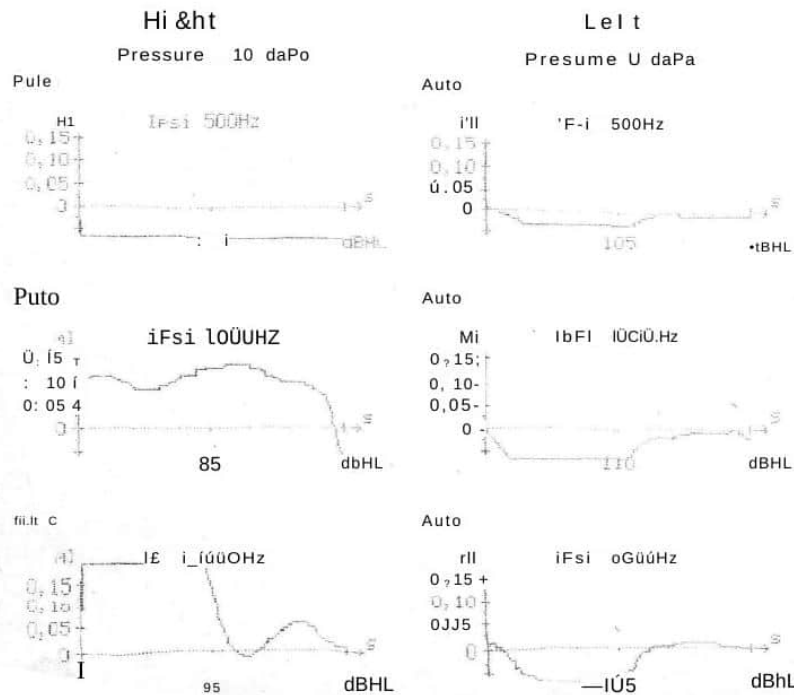

Dr. Ferran Tolosa Cabani
Oto-rino-laringòleg

Data: 16/12/2021

NOM: Francisco J.
H.C.:

OBSERVACIONS:

Activitats amb renou:



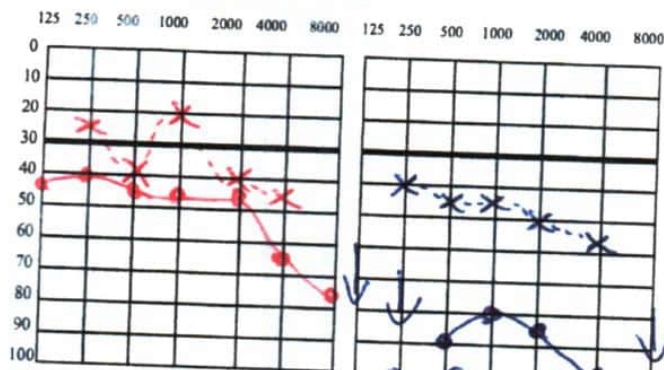

Data:



Data:

OLIVER MOLINA, FRANCISCO Patient ID: 38463219303 DOB: 16-Feb-1970 Date: 06-Oct-2022

INFORME RADIOLÓGICO
=====

Prueba solicitada: RM DE BASE DE CRANEO(PEÑASCO) SIN/CON CONTRASTE
Servicio peticionario: Otorrinolaringología Consultas
Fecha de la cita: 06-10-2022 13:50

Nombre del paciente: Oliver Molina Francisco Javier
N.H.C: 38463219303
CIPA: 38463219303
Fecha nacimiento: 16-02-1970
Fecha realización prueba: 10-10-2022

Sospecha: Hippoacusia izquierda severa, de larga data. Se desea descartar patología CAI, angulo pontocerebeloso punta de peñasco/craneal

Informe radiológico: MOTIVO DE CONSULTA
COMENTARIOS

No se delimita alteraciones significativas en el recorrido de ambos VIII pares craneales ni resto de pares craneales a nivel cisternal.

Cisternas basales libres especialmente ambos ángulos pontocerebelosos.

Conductos auditivos internos simétricos

Línea media centrada

Sistema ventricular de aspecto normal

Parénquima sin hallazgos relevantes evidentes

Charnela occipitocervical dentro de la normalidad

Arterias carótidas internas distales y arteria basilar de aspecto permeable

b CONCLUSIÓN

Sin hallazgos relevante

Validado por: Radiólogo Ramon Zuñiga Mensa

Fecha y hora de validación: 07-10-2022 11:44

=====

Create date 05/05/2021 13:25

Person ID 1075020

First name francisco javier

Last name oliver molina

Birth date 16/02/1970



Interacoustics

Interacoustics A/S

Drejervaenget 8

5610 Assens

www.Interacoustics.com

jueves, 23 de febrero de 2023 13:39



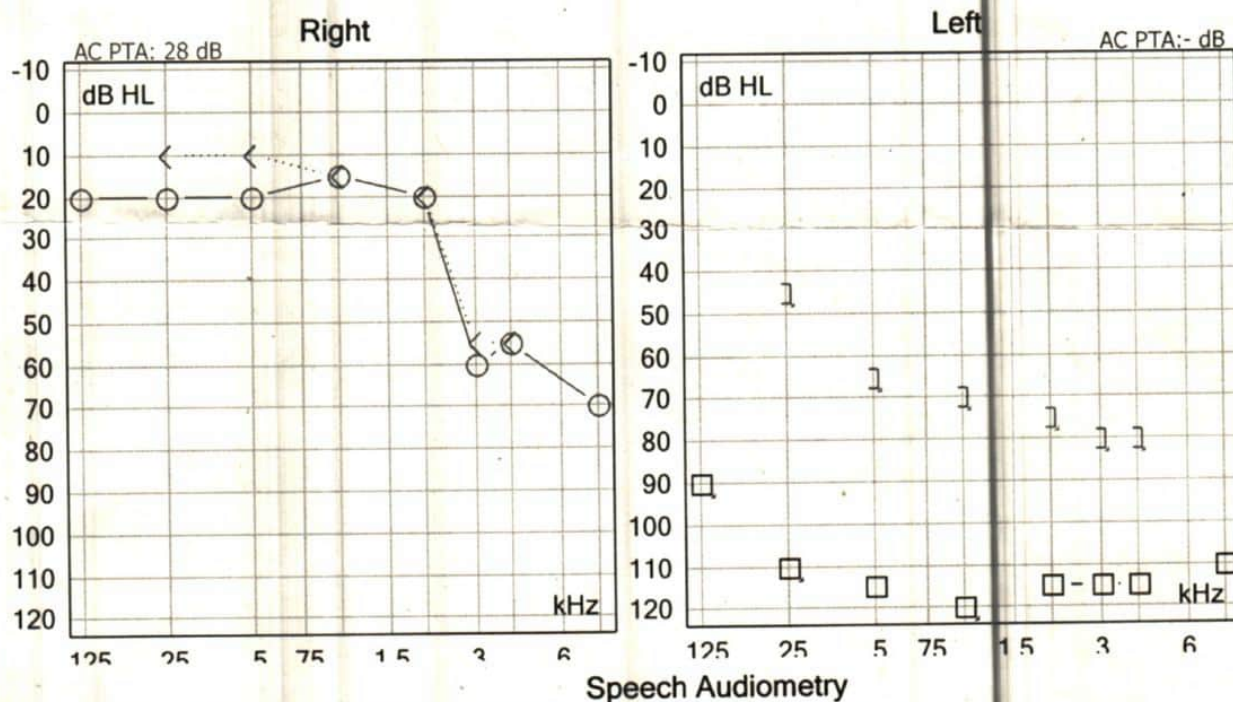

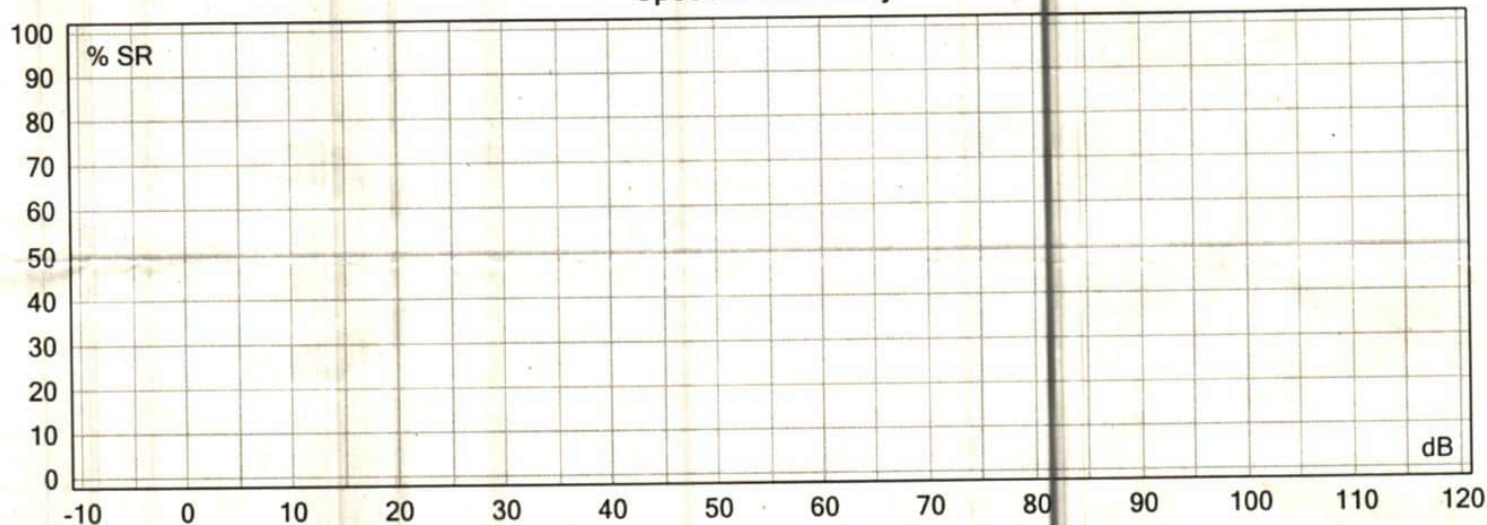

AUD report - no data

Informe de 2ª Visita el 15-09-2023, correspondiente a:

Francisco Javier Oliver Molina

53 años

Castellón nº11

07181 Palmanova

DNI. 43060608P

Telf 971683901 659657251

Cia. DKV previasa

N.V. 500403

Alergias

ácaros, olivo, gramíneas, parietaria, alternaria

A.P.

Diabético tipo II, HTA, Bipolar

Ex-cocainomanía hasta hace 3 años

Tranquimazin, Fentanilo, Casenlax, Lyrica, inoduo, Tenoretic, Diazepam, Brintelix, Metformina, Anoro elipta, Abilif, Semgle, Xigduo, Pantoprazol 40, ASS, Crestor, Dgmitil, Ozempic, Novorapid, Humalog, Atrovent, Adolonta, Ketisal, idroerol
Hernia de hiato

Historia

(26-07-23)

Diagnóstico

Evolución

NP, CITA CONFIRMADA

Exploración

Pruebas Solicitadas

Tratamiento

Dr. Gabriel Jaume Bauzá

Nº de colegiado 070704927

INFORME CONSULTA ORL /INFORME CONSULTA ORL

No alergias a medicamentos conocidas.
Antee, patológicos: HTA, DM, sd Ménière, queilitis.
Antee, quirúrgicos: banda gástrica.
Paciente acude por hipoacusia izquierda desde hace unos años de evolución.
Antes trabajaba con ruidos fuertes.
Otoscopia normal.
Audiometría + impedanciometría.
Audiometría hipoacusia severa izquierda.
Oído derecho caída en agudos a partir de 2000 Hz.
Solicito RMN.
PIC otología.

ORL DrCamevale

Antee de interes s. de Meniere, HTA, hernia hiatal, acalasia esófago, tabaco, DM
Alergias a medicamentos no conocidas
Antee de granulomatosis orofacial idiopática
Antee de exposición en agudos.
Otoscopia normal
audiometría perdida severa profunda oído izquierdo. Caída en agudos oído derecho
Solicito RMN vía auditiva
Serc 16mg cada 8 horas
dieta pobre en sal
Mucha dificultad para entender.
Cito en consulta de otología con el Dr Sama.

31/3/22 Epprecht

AP;dm en tto insulina
tist. bipolar
Queilitis granulomatosa
FUMADOR 15 CIGTXA

Refiere tener episodios de 5-10 minutos de vértigo intenso, no clara cefalea asociada, con náuseas vómitos y diarrea posterior.
Hipoacusia izquierda de larga data, no se asocia a cuadros vertiginosos ni acúfenos, no fluctúa
trabaja con ordenador en casa.
No se ha hecho RMN porque refiere que no le han llamado

Tipo Resultado:	Informe Consulta ORL
Fecha Resultado:	20 diciembre 2023 16:41
Estado Resultado:	Autor (verificado)
Realizado por:	Huguet Llull, Gabriel el 20 diciembre 2023 16:55
Verificado por:	Huguet Llull, Gabriel el 20 diciembre 2023 16:55
Información Episodio:	■ 2033983772, HUSO, Ambulatorio

Impreso por: Huguet LhiH, Gabriel
Página Ide 4
Impreso el: 20/12/2023 16:59

Utiliza respirbien

expl

qtosc: opacos

nariz: rinorrea purulenta fosa izquierda, cavum libre, laringe movil sin lesiones

orof: dentadura pesimo estado, labio inferior

www.interacoustics.com

Jueves, 31 de marzo de 2022 10:51



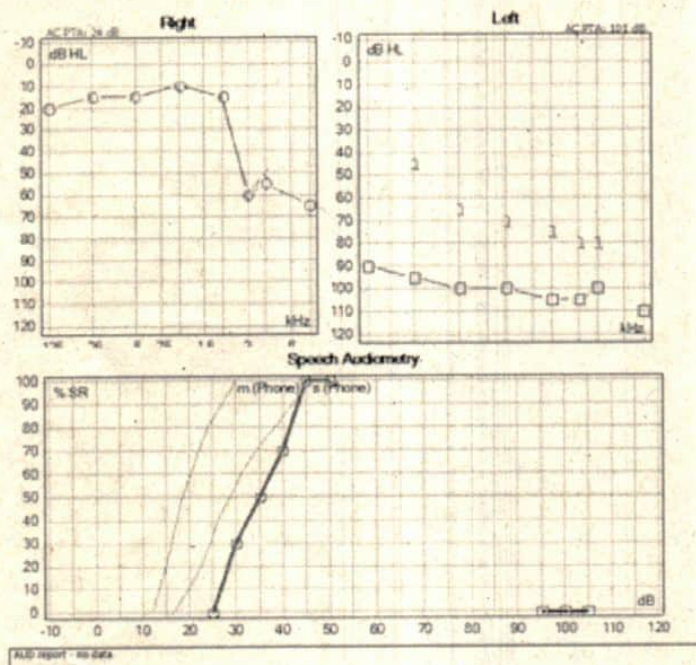

Plan: solicito RMN valorar sedacion
lavados nasales
control 6 meses

Firma del Médico:

Epprecht Gonzalez, Maria del Pilar, Hospital Universitari Son Espases
Palma de Mallorca, 31/03/22 09:56:59

VISITA SUCESIVA ORL - OTOLOGIA

Seguimiento por hipoacusia progresiva oido izquierdo

Tipo Resultado: Informe Consulta ORL
Fecha Resultado: 20 diciembre 2023 16:41
Estado Resultado: Autor (verificado)
Realizado por: Huguet Llull, Gabriel el 20 diciembre 2023 16:55
Verificado por: Huguet Llull, Gabriel el 20 diciembre 2023 16:55
Información Episodio: 2033983772, HUSD, Ambulatorio

Impreso por: Huguet Llull, Gabriel

Página 2 de 4

Impreso el: 20/12/2023 16:59

RMN. sin alteraciocnes

otoscopía retiramos cera bilateral

Audiometria cófosis izquierdo, derecho a 28db

intentara CROSS.

cito 3 neses

dejo nasonexnoche 2 puff

Huguet Llull, Gabriel, Hospital Univeraitari Son Espases
Palma de Mallorca, 23/02/23 13:09:39

VISITA SUCESIVA ORL- OTOLOGIA

No alergias a medicamentos conocidas.

Antee, patológicos: HTA, DM, sd Meniere, queilitis.

Seguimiento por hipoacusia progresiva oído izquierdo, posibles alergias ambientales

RMN.base de cráneo, sin alteraciocnes

se nota oídos tapados, sobretudo el derecho, acúfenos.

otoscopía

fue a Juaneda, se le aspira secreción del oído derecho de cera. Ha estado con cetraxal y nasonex.

toma rinoduo, mala respiración nasal. Mucosidad nasal recurrente.

otoscopía

oído derecho exudado purulento, aspiro lo quepuqdo

PLAN cetraxal plus cada 12horas 5 días 1 semana, alcohol boricado 2 semanas cada 12horas
augmentine 875/125mg cada 8 horas 7 días

Zamene 30mg 5 días

Cito Riñologia valorar nariz

Cito en 1 mes con ORL si persiste solicitar TC oídos

Huguet Llull, Gabriel, Hospital Universitari Son Espases
Palma de Mallorca, 20/12/23 16:41:26

Tipo Resultado: Informe Córisulta ORL

Fecha Resultado: 20 diciembre 2023 16:41

Estado Resultado: Autor (verificado)

Realizado por: Huguet Llull, Gabriel el 20 diciembre 2023 16:55

Verificado por: Huguet Llull, Gabriel el 20 diciembre 2023 16:55

Información Episodio: 2033983772, HUSD, Ambulatorio

Impreso por: Huguet Llull, Gabriel

Página 3de 4

Impreso el: 20/12/2023 16:59

Domicili CASTELON, 11- 2ªA
Població CALVIA
Núm. SS 07/00777204/87
Ingrés

C.P. 7184
DNI 43060608P
Alta

Tel.
Província BALEAR
Naixement 2/16/1978
Sexe Masculí



INFORME CONSULTA ORL /INFORME CONSULTA ORL

Paciente en seguimiento por sequedad nasal, congestión, mucosidad seca
Hipoacusia izquierdo.

TC: leve inflamación de la mucosa en seno maxilar izdo.

Exploración: mucosa secretante, hipertrofia cornetes.

Mantener lavados nasales

Rinoduo. Quizas ajustar CPAP.

Firma del Médico:

Araujo Da Costa, Ana Sofia, Hospital Universitari Son Espases
Palma de Mallorca, 18/11/24 16:16:21

Us informam que l'Hospital i els qui intervinguin en qualsevol fase del tractament de les vostres dades estan obligats a guardar el secret professional (art. 5 de la Llei Orgànica 3/2018, de 5 de desembre, de Protecció de Dades Personals i garantia dels drets digitals).

Le informamos de que el Hospital y quienes intervengan en cualquier fase del tratamiento de sus datos están obligados a guardar el debido secreto profesional (art. 5 de la Ley Orgánica 3/2018, de 5 de diciembre, de Protección de Datos Personales y garantía de los derechos digitales).

Document signat electrònicament per: Servicio De Salud De Les Illes Balears Sello Electronico De Nivel Medio Q0719003f a data 31-05-2025

Codi segur de verificació: MTg5OTk3OHZAI8kpsFQcmebNW6dutWenpiOfw_y0hpkD-my0

Verificació: https://valida.ssib.es/?authcode=MTg5OTk3OHZAI8kpsFQcmebNW6dutWenpiOfw_y0hpkD-my0

Fecha creación 13/08/20
 Doc. nacional de identidad 0286132
 Nombre FRANCIS
 Apellido OLIVER M

Nombre Creu Roja Hospitals
 Compañía Nb. 1
 Dirección 1 Pons i Gallarza, 90
 Dirección 2
 Ciudad Palma
 Estado



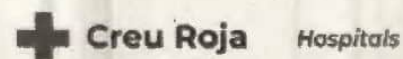

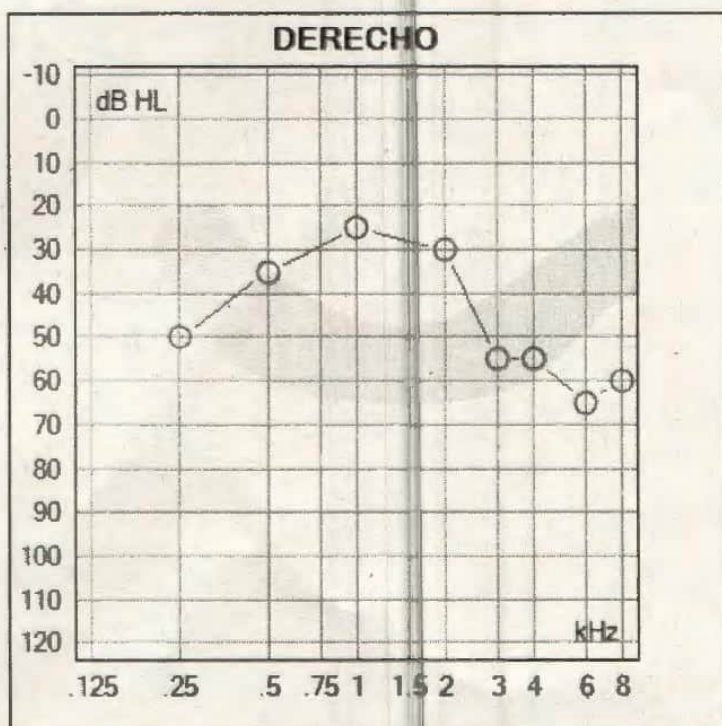

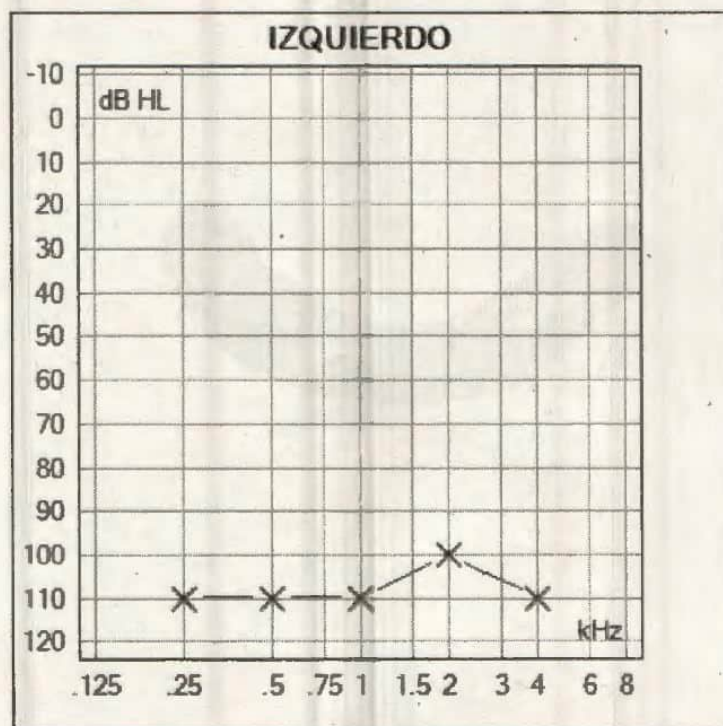

Derecha/FF1 - Izquierda/FF2



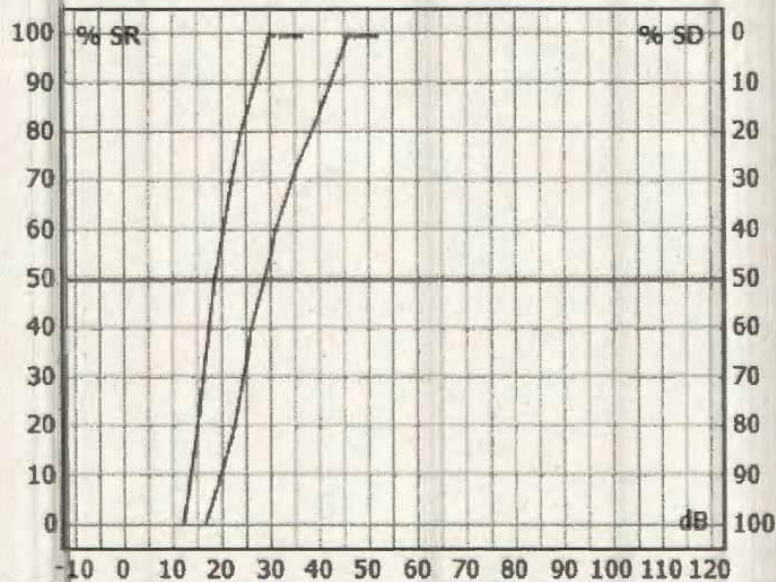

AUD report - no data

Nombre:	FRANCISCO JAVIER OLIVER MOLINA	Nº Historia:	0286132 - 000
Fecha de nacimiento:	16/02/1970	Seguro:	IB-SALUT General
CIP:	38463219303	Hospital de Referencia:	Hospital Son Espases

Servicio de Otorrinolaringología

13/08/2026 Primera Visita

Constantes:

Motivo:

Hipoacusia

Anamnesis:

Hipoacusia de larga evolución.

Evolución:

Otoscopia: normal.

Audiometría: OD: hipoacusia neurosensorial de predominio en frecuencias agudas y graves moderada. OI: cofosis.

Diagnóstico:

Hipoacusia neurosensorial moderada OD. Cofosis OI.

**Fdo.: Dr. Antonio Mir Le-meur
COL. 70703892**



Palma de Mallorca a 13 de agosto de 2026

Las fechas de próxima visita o seguimiento indicadas por el profesional médico, son orientativas y sujetas a disponibilidad de agendas.



ORL U / MALLORCA

Departamento de Otorrinolaringología

Servido de Otorrinolaringología

Dr. Manuel Tomás
Dra. Mónica Caldentey
Dr. Gabriel Jaume
Dra. Sarolta Gaspar

Dr. Javier García
Dr. Stefan Kassner
Dr. Gian Marco Chiarella

Informe de 1ª Visita el 24-08-2026, correspondiente a:

Francisco Javier Oliver Molina		56 años
Castellón n II		
07181 Palmanova		DW. 43060608P
Telf 971683901 65965 251	Cía. Axa/Winterthur	N.V. 586757

Alergias

ácaros, olivo, gramíneas, panetaria, alternaria

A.P.

Diabético tipo II, HTA, Bipolar
Ex-cocainomanía hasta hace 3 años

Tranquimazin, Fentanilo, Casenlax, Lyrica, inoduo, Tenoretic, Diazepam, Brintelix, Metformina, Anoro elipta, Abilif, Semgle, Xigduo, Pantoprazol 40, ASS, Crestor, Dgmtll, Ozempic, Novorapid, Humalog, Atrovent, Adolonta, Ketisal, idroerol
Hernia de hiato

Historia

Acude por valoración de audición para incapacidad. Acúfenos ocasionales sin vértigos actuales.
Trabajaba en discotecas.
Refiere rinorrea y congestión nasal bajo Rinoduo.

Diagnóstico

Cófosis OI por Menière
Hiposuscia neurosensorial importante OD con componente de traumatismo acústico
Rinitis alérgica y medicamentosa
SAOS + CPAP

Exploración

OD: CURVAA

OI: CURVAB

Audiometría tonal y verbal adjunto.

- Otoscopia Izquierda: CAE normal, tímpano íntegro y transparente sin signos de ocupación de caja
- Otoscopia Derecha: Idem
- Laringoscopia: Edema aritenoides. cuerdas vocales con buena movilidad y aspecto.
- Faringe: Cávum libre.
- Cavidad Oral: hipertrofia paladar, dentadura incompleta
- Rinoscopia: irritación, hinchazón y maceración de mucosas con predominio ateno (aspecto cocainómano), dnorrea blanca

Pruebas Solicitadas

Tratamiento

Lavados nasales tipo Rmoduche + Sinusal XL
Abstinencia de sustancias
Rinobandif pomada caca 12h por 14 días

Propongo adaptación protésica.

Dra. Sarolta Gaspar

Nº de colegiado 070711294



ORL U / MALLORCA

Departamento de Otorrinolaringología

Servicio de Otorrinolaringología

Dr. Manuel Tomás
Dra. Mónica Caldentey
Dr. Gabriel Jaume
Dra. Sarolta Gaspar

Dr. Javier García
Dr. Stefan Kassner
Dr. Gian Marco Chiarella

Informe de 1ª Visita el 24-08-2026, correspondiente a:

Francisco Javier Oliver Molina

56 años

Castellón nº II

07181 Palmanova

DHL 43060608P

Télf 971683901 659657JÍ51

Cía. Axa/Winterthur

ALK 586757

Informe audiológico

Oído Derecho



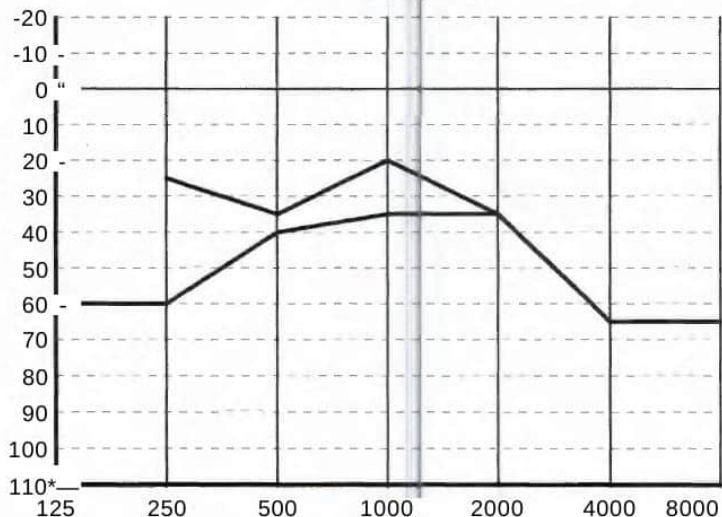

Oído Izquierdo



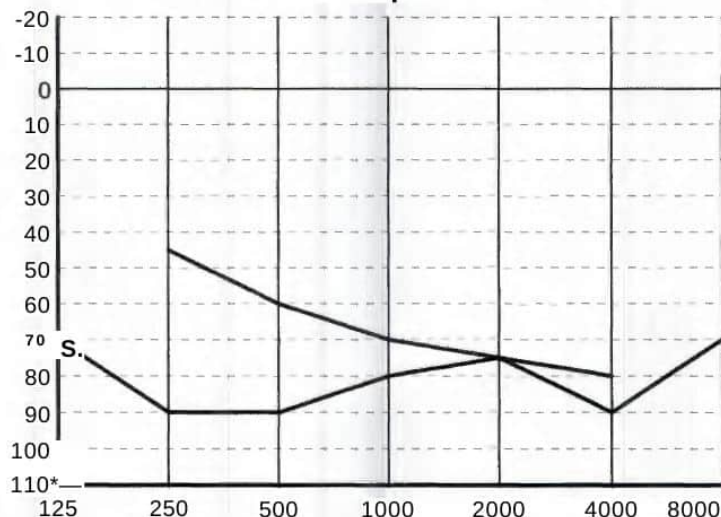

Audiometría Verbal



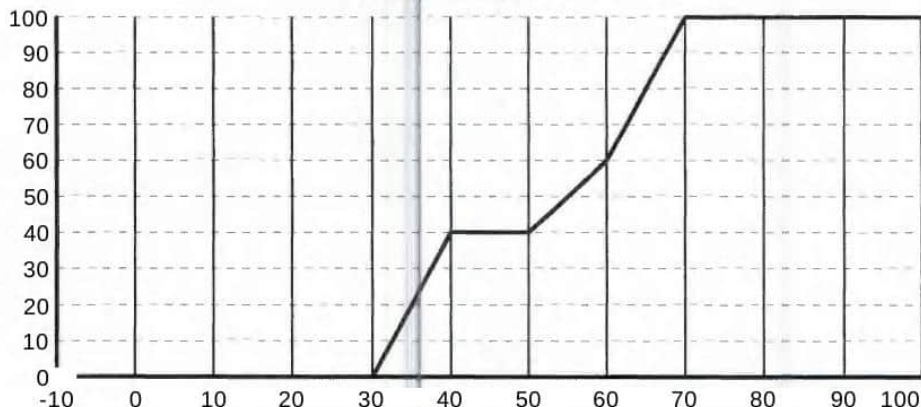

Informe de 2ª Visita el 29-11-2010, correspondiente a:

Francisco Javier Oliver Molina

40 años

Castellón nº11

07181 Palmanova

DNI. 43060608P

Telf 971683901 659657251

Cia. NO UTILIZAR AXA

N.V. 97948

Informe cronológico de audiometrías tonales

29/11/2010

Oído Derecho

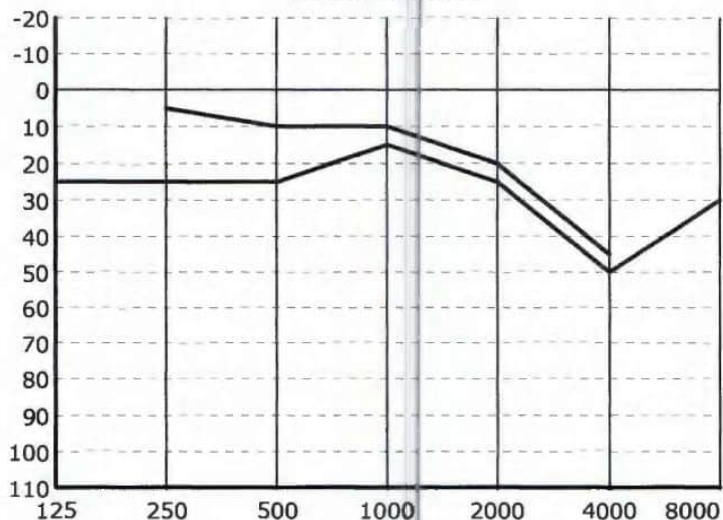

Oído Izquierdo

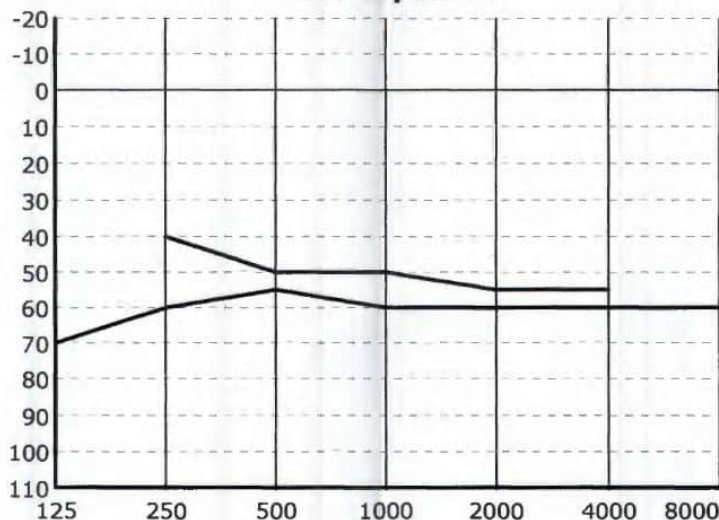

24/08/2026

Oído Derecho



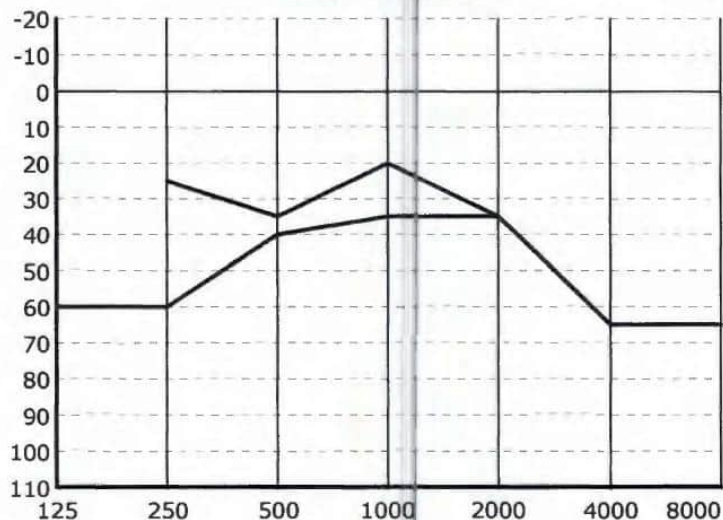

Oído Izquierdo



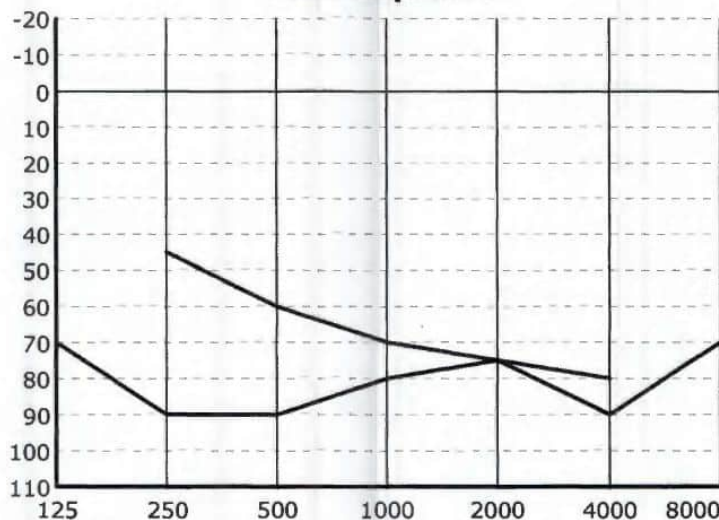

Informe de 2ª Visita el 06-10-2026, correspondiente a:

Francisco Javier Oliver Molina	56 años
Castellón nº II	
07181 Palmanova	DNI. 43060608P
Telf 971683901 659657251	N.V. 591328
Cía. Axa/Winterthur	

Alergias

ácaros, olivo, gramíneas, parietaria, alternaria

A.P.

Diabético tipo II, HTA, Bipolar

Ex-cocainomanía hasta hace 3 años

Tranquimazin, Fentanilo, Casenlax, Lyrica, inoduo, Tenoretic, Diazepam, Brintelix, Miltiformina, Anoro elipta, Abilif, Semgle, Xigduo, Pantoprazol 40, ASS, Crestor, Dgmitil, Ozempic, Novorapid, humalog, Atrovent, Adolonta, Ketisal, idroerol
Hernia de hiato

Historia

(24-08-26) Acude por valoración de audición para incapacidad. Acúfenos ocasionales sin vértigos actuales. Trabajaba en discotecas.

Refiere hnorrea y congestión nasal bajo Rinoduo.

Diagnóstico

Evolución

Me manda un correo el pacheinte solicitando cita con el Dr. Tomás, ya le inf(rmé en su día el coste de un informe pericial (1,200 euros) pero me comenta que antes de decidir si quiere un informe pericial, querría hablar con el Dr. Tomás para aclarar todo lo que necesita poner en el informe. Procedo a dar cita. (Lucía)

Exploración

Pruebas Solicitadas

Tratamiento

Secretaria

Nº de colegiado NCOL