

Domicili CASTELON, 11- 2ªA
Població CALVIA
Núm. SS 07/00777204/87
Ingrés

C.P. 7184
DNI 43060608P
Alta

Tel.
Província BALEAR
Naixement 2/16/1978
Sexe Masculí



INFORME CONSULTA ORL /INFORME CONSULTA ORL

Paciente en seguimiento por sequedad nasal, congestión, mucosidad seca
Hipoacusia izquierdo.

TC: leve inflamación de la mucosa en seno maxilar izdo.

Exploración: mucosa secretante, hipertrofia cornetes.

Mantener lavados nasales

Rinoduo. Quizas ajustar CPAP.

Firma del Médico:

Araujo Da Costa, Ana Sofia, Hospital Universitari Son Espases
Palma de Mallorca, 18/11/24 16:16:21

Us informam que l'Hospital i els qui intervinguin en qualsevol fase del tractament de les vostres dades estan obligats a guardar el secret professional (art. 5 de la Llei Orgànica 3/2018, de 5 de desembre, de Protecció de Dades Personals i garantia dels drets digitals).

Le informamos de que el Hospital y quienes intervengan en cualquier fase del tratamiento de sus datos están obligados a guardar el debido secreto profesional (art. 5 de la Ley Orgánica 3/2018, de 5 de diciembre, de Protección de Datos Personales y garantía de los derechos digitales).

Document signat electrònicament per: Servei De Salut De Les Illes Balears Sello Electronico De Nivel Medio Q0719003f a data 31-05-2025

Codi segur de verificació: MTg5OTk3OHZAI8kpsFQcmebNW6dutWenpiOfw_y0hpkD-my0
Verificació: https://valida.ssib.es/?authcode=MTg5OTk3OHZAI8kpsFQcmebNW6dutWenpiOfw_y0hpkD-my0

HISTORIA: **96008228**

PROCESO: **1888139**



INFORME DE ASISTENCIA

PACIENTE: **OLIVER MOLINA, FCO.JAVIER**

Fecha: **25/06/2007**

Hora: **04:35**

Edad: **37a**

Sexo: **Varón**

Cía: **AXA GESTION S.R., SA. (Medica) / 01 000000059760 044 0**

ALERGIAS:

No refiere.

ANTECEDENTES PERSONALES:

Diabetes mellitus no insulino dependiente.

HTA en tratamiento

Trastorno de personalidad con somatización.

Obesidad .

En tratamiento desehace 7 meses por episodios de vertigo autolimitados.Toma habitualmente Alprazolam y sulpiride.

MOTIVO CONSULTA:

vertigo rotatorio desde hacia unas dos horas antes de llegar a urgencias. Se ha tomado dos capsulas de dogmatil. Es traído por ambulancia.

el cuadro cede antes de llegar a este servicio.

EXPLORACION:

TA 130/80.

No nistagmus.No rigidez de nuca. Consciente, orientado.

ACR:Normal.

PRUEBAS COMPLEMENTARIAS:

EVOLUCION:

TRATAMIENTO:

No se aplica en el area de urgencias.

RECOMENDACIONES:

Control evolutivo por su médico.

ORIENTACION DIAGNOSTICA:

-Vertigo paroxistico benigno.

DOCTOR: **BAUZA NICOLAY, KUNIBERT**

Nº COLEGIADO: **2794**

FIRMA

INFORME CONSULTA ORL / INFORME CONSULTA ORL

No alergias a medicamentos conocidas.
Antec. patológicos: HTA, DM, sd Ménière, queilitis.
Antec. quirúrgicos: banda gástrica.
Paciente acude por hipoacusia izquierda desde hace unos años de evolución.
Antes trabajaba con ruidos fuertes.
Otomicroscopia normal.
Audiometría + impedanciometría.
Audiometría hipoacusia severa izquierda.
Oído derecho caída en agudos a partir de 2000 Hz.
Solicito RMN.
PIC otología.

ORL Dr Camevale

Antec de interés s. de Meniere, HTA, hernia hiatal, acalasia esófago, tabaco, DM
Alergias a medicamentos no conocidas
Antec de granulomatosis orofacial idiopática
Antec de exposición en agudos.
Otomicroscopia normal
audiometría pérdida severa profunda oído izquierdo. Caída en agudos oído derecho
Solicito RMN vía auditiva
Serc 16mg cada 8 horas
dieta pobre en sal
Mucha dificultad para entender.
Cito en consulta de otología con el Dr Samiá.

31/3/22 Epprecht

AP:dm en tto insulina
trst. bipolar
Queilitis granulomatosa
FUMADOR 15 CIG/DIA

Refiere tener episodios de 5-10 minutos de vértigo intenso, no clara cefalea asociada, con náuseas vómitos y diarrea posterior.

Hipoacusia izquierda de larga data, no se asocia a cuadros vertiginosos ni acúfenos, no fluctúa
trabaja con ordenador en casa.

No se ha hecho RMN porque refiere que no le han llamado

Tipo Resultado:	Informe Consulta ORL
Fecha Resultado:	20 diciembre 2023 16:41
Estado Resultado:	Autor (verificado)
Realizado por:	Huguet Llull, Gabriel el 20 diciembre 2023 16:55
Verificado por:	Huguet Llull, Gabriel el 20 diciembre 2023 16:55
Información Episodio:	2033983772, HUSD, Ambulatorio

Impreso por: Huguet Llull, Gabriel

Página 1 de 4

Impreso el: 20/12/2023 16:59

Utiliza respirbien

expl

otosc: opacos

nariz: rinorrea purulenta fosa izquierda, cavum libre, laringe movil sin lesiones

orof: dentadura pesimo estado, labio inferior

jueves, 31 de marzo de 2022 10:51 www.interacoustics.com



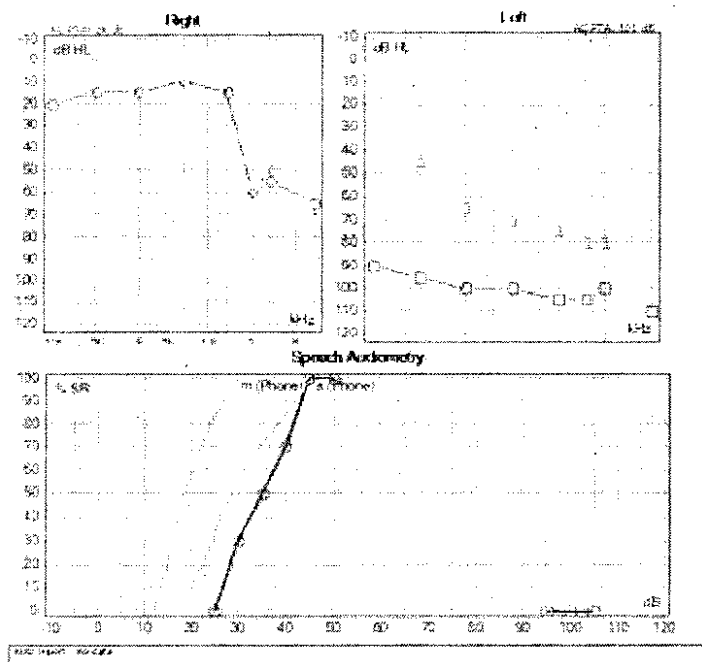

Plan: solicito RMN valorar sedacion
lavados nasales
control 6 meses

Firma del Médico:
Epprecht Gonzalez, Maria del Pilar, Hospital Universitari Son Espases
Palma de Mallorca, 31/03/22 09:56:59

VISITA SUCESIVA ORL - OTOLOGIA

Seguimiento por hipoacusia progresiva oído izquierdo

Tipo Resultado: Informe Consulta ORL
Fecha Resultado: 20 diciembre 2023 16:41
Estado Resultado: Autor (verificado)
Realizado por: Huguet Llull, Gabriel el 20 diciembre 2023 16:55
Verificado por: Huguet Llull, Gabriel el 20 diciembre 2023 16:55
Información Episodio: 2033983772, HUSD, Ambulatorio

Impreso por: Huguet Llull, Gabriel
Página 2 de 4
Impreso el: 20/12/2023 16:59

RMN. sin alteraciocnes

otoscopia retiramos cera bilateral

Audiometria cofosis izquierdo, derecho a 28db

intentará CROSS.

cito 3 neses

dejo nasonex noche 2 puff

Huguet Llull, Gabriel, Hospital Universitari Son Espases

Palma de Mallorca, 23/02/23 13:09:39

VISITA SUCESIVA ORL- OTOLOGIA

No alergias a medicamentos conocidas.

Antec. patológicos: HTA, DM, sd Meniere, queilitis.

Seguimiento por hipoacusia progresiva oído izquierdo. posibles alergias ambientales

RMN.base de craneo. sin alteraciocnes

se nota oídos tapados, sobretudo el derecho. acúfenos.

otoscopia

fue a Juaneda, se le aspira secreción del oído derecho de cera. Ha estado con cetraxal y nasonex

toma rinoduo, mala respiración nasal. Mucosidad nasal recurrente.

otoscopia

oído derecho exudado purulento, aspiro lo que puedo

PLAN cetraxal plus cada 12 horas 5 días 1 semana, alcohol boricado 2 semanas cada 12 horas

augmentine 875/125mg cada 8 horas 7 días

Zamene 30mg 5 días

Cito Rinología valorar nariz

Cito en 1 mes con ORL, si persiste solicitar TC oídos

Huguet Llull, Gabriel, Hospital Universitari Son Espases

Palma de Mallorca, 20/12/23 16:41:26

Tipo Resultado: Informe Consulta ORL

Fecha Resultado: 20 diciembre 2023 16:41

Estado Resultado: Autor (verificado)

Realizado por: Huguet Llull, Gabriel el 20 diciembre 2023 16:55

Verificado por: Huguet Llull, Gabriel el 20 diciembre 2023 16:55

Información Episodio: 2033983772, HUSD, Ambulatorio

Impreso por: Huguet Llull, Gabriel

Página 3 de 4

Impreso el: 20/12/2023 16:59

Subject Data Printout

Id No : _____ Date: _____
 Sex: _____ Age: _____
 Name: Fco Javier Oliver
 Address: _____
 City: _____
 State: _____
 Country: _____
 Phone: _____
 E-mail: _____
 Examiner: _____
 Remarks: _____

Tympanogram



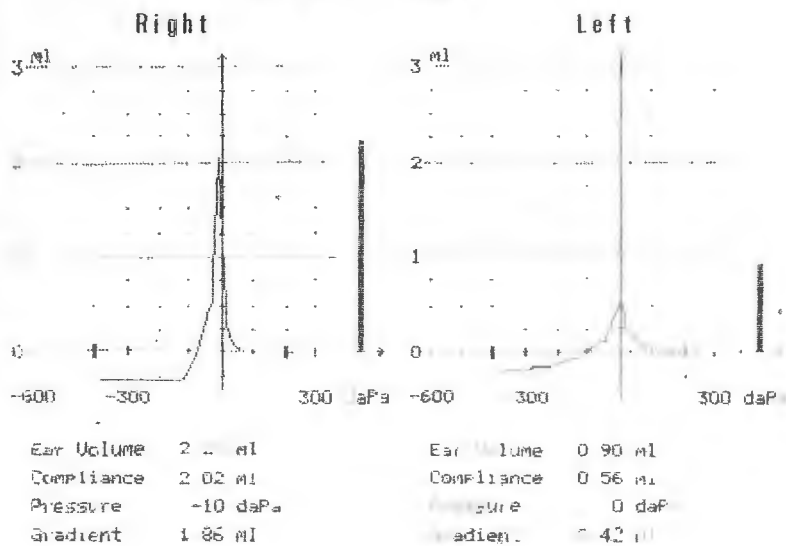

Reflex



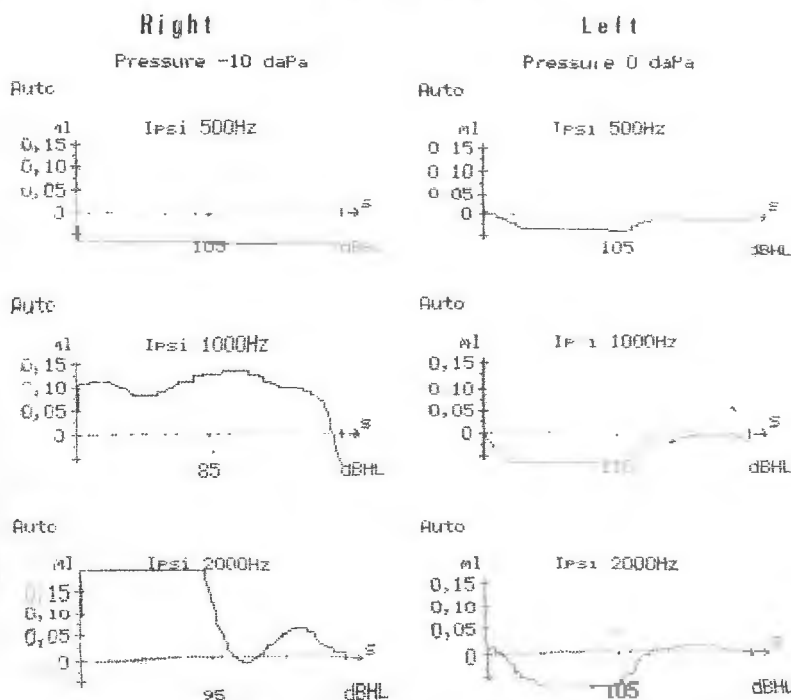

Nombre Unidad de Audiología
Núm. compañía
Dirección 1 Hospital Son Espases
Dirección 2 Ctra. de Valdemossa, 79

Ciudad Palma de Mallorca
Código postal 07120
Circunscripción Spain
Teléfono

Fecha creación 25/04/2018 12:06
Doc. nacional d... 2005793

Nombre FRANCISCO JAVIER
Apellido OLIVER MOLINA
Fecha nacimiento 16/02/1970

Sexo
Dirección 1
Dirección 2
Ciudad
Código postal
Teléfono
Móvil



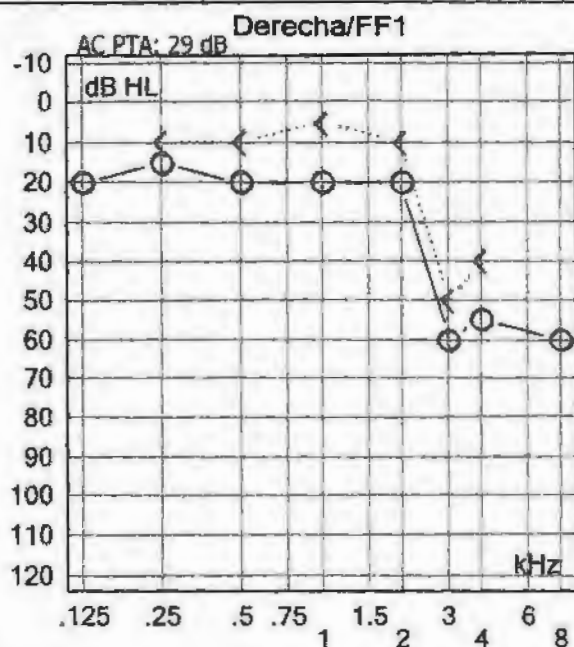

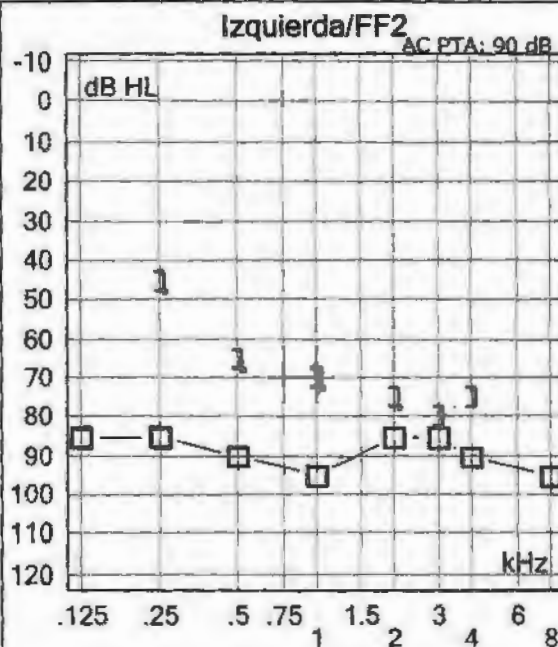

Derecha/FF1 - Izquierda/FF2



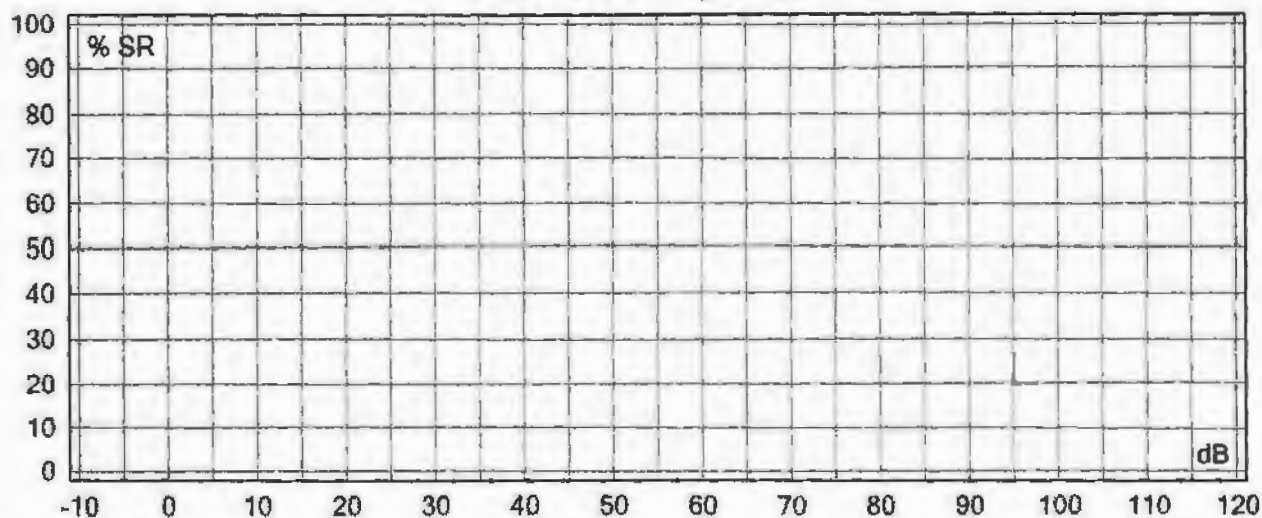

AUD report - no data

PACIENT OLIVER MOLINA, FRANCISCO JAVIER
HISTÒRIA 2005793
ICU 2027308266
UBICACIÓ Consultas Externas

Domicili PUNTA BALLENA-17.MAGALLUF

Població PALMA DE MALLORCA

Núm. SS07/00777204/87

Ingrés

C.P. 0

DNI 43060608P

Data d'alta:

Tel. 971419755

Província BALEARES

Naixement 16/2/1970

Sexe Masculino

Consulta Externa Rápida Entered On: 25/04/2018 11:53
Performed On: 25/04/2018 11:45 by Trobat Company, Francisca

Consulta Externa Rápida

Consulta Externa Rápida : No alergias a medicamentos conocidas.

Antec. patológicos: HTA, DM, sd Meniere, queilitis.

Antec. quirúrgicos: banda gástrica.

Paciente acude por hipoacusia izquierda desde hace unos años de evolución.

Antes trabajaba con ruidos fuertes.

Otomicroscopia normal.

Audiometría + impedanciometría.

Audiometría hipoacusia severa izquierda.

Oído derecho caída en agudos a partir de 2000 Hz.

Solicito RMN.

PIC otología.

Trobat Company Francisca - 25/04/2018 12:23





son Espases

hospital universitari

ORL - ORL CEX

PACIENT OLIVER MOLINA, FRANCISCO JAVIER
HISTÒRIA 2005793
ICU 2027308266
UBICACIÓ Consultas Externas

Domicili PUNTA BALLENA-17.MAGALLUF

Població PALMA DE MALLORCA

Núm. SS07/00777204/87

Ingrés

C.P. 0

DNI 43060608P

Data d'alta:

Tel. 971419755

Província BALEARES

Naixement 16/2/1970

Sexe Masculino

Consulta Externa Rápida Entered On: 25/04/2018 11:53
Performed On: 25/04/2018 11:45 by Trobat Company, Francisca

Consulta Externa Rápida

Consulta Externa Rápida: No alergias a medicamentos conocidas.

Antec. patológicos: HTA, DM, sd Meniere, queilitis.

Antec. quirúrgicos: banda gástrica.

Paciente acude por hipoacusia izquierda desde hace unos años de evolución.

Antes trabajaba con ruidos fuertes.

Otomicroscopia normal.

Audiometría + impedanciometría.

Audiometría hipoacusia severa izquierda.

Oído derecho caída en agudos a partir de 2000 Hz.

Solicito RMN.

PIC otología.

Trobat Company, Francisca - 25/04/2018 12:23

25.4.18
Dra. TROBAT



NHC: 2005793

Telf.: 971419755

OLIVER MOLINA, FRANCISCO JAVIER

Sexe: Home Data naixem.: 16/02/1970

Targeta: 38463219303

Nº Seguretat Social: 07-00777204-07

Procedència

Dades del malalt/la malalta:

Dr. a TROBAT

Codi 12110

Centre o consulta:

Data: 25.4.18 Signatura:

Finançament:

- | | | |
|---|--|--|
| ☐ 10. Núm. SS | ☐ 50. Acc. transit | ☐ 60. Acc. laboral |
| ☐ 70. Particulars | ☐ 71. Entitats privades | ☐ 90. Convenis internacionals |
| ☐ 30. Beneficència | ☐ Altres: accident | ☐ 20. Organismes de l'Estat |
| ☐ Altres | | |

Núm. habitació _____ Illa _____

Domicili:

Població: _____ CP: _____

Data naixement: _____ Tel.: _____

DNI: _____ Sexe: H ☐ D ☐

Empresa: _____

SOL·LICITUD D'INTERCONSULTAORDINÀRIA ☐ URGENT ☐

SOL·LICITADA PER

DRL 19 TROBAT

SERVEI

DRL

CONSULTA AL SERVEI DE

OTOLINGÜ

DATA 25.4.18

MOTIU DE LA CONSULTA

Després d'avaluar el pacient
amb síndrome auditiva profunda
y còdici neurològica
i una alteració de l'audició
associada amb Meniere
Després d'avaluar el pacient
conferint-li el punt de partida

RESULTAT, IMPRESSIÓ, DIAGNÒSTIC I RECOMANACIONS

otoneurològica i Audició?



Son Espases

5 ABR 2018

Aquest formulari només s'ha d'emprar en cas d'activació del Pla de Contingència de l'Hospital

Segon full

PACIENT OLIVER MOLINA, FRANCISCO JAVIER
 HISTÒRIA 1075020
 ICU 2030665632
 UBICACIÓ Consultas Externas

Domicili CASTELON 11- 2ª	Tel.	659657251
Població CALVIA	C.P. 7184	Provincia BALEARES
Núm. SS07/00777204/87	DNI 43060608P	Naixement 16/2/1970
Ingrés 5/5/2021	Data d'alta	Sexe Masculino

Consulta Externa Rápida Entered On: 5/05/2021 14:10
 Performed On: 5/05/2021 14:10 by Carnevale , Claudio

Consulta Externa Rápida

Consulta Externa Rápida :

Consulta Externa Rápida Entered On: 5/05/2021 14:08
 Performed On: 5/05/2021 14:05 by Carnevale , Claudio

Consulta Externa Rápida

Consulta Externa Rápida : Consulta Externa Rápida Entered On: 5/05/2021 13:13
 Performed On: 5/05/2021 13:11 by Carnevale , Claudio

Consulta Externa Rápida

Consulta Externa Rápida : Consulta Externa Rápida : No alergias a medicamentos conocidas

Antec. patológicos: HTA, DM, sd Meniere, queilitis

Antec. quirúrgicos: banda gástrica.

Paciente acude por hipoacusia izquierda desde hace unos años de evolución.

Antes trabajaba con ruidos fuertes.

Otomicroscopia normal.

Audiometría + impedanciometría

Audiometría hipoacusia severa izquierda.

Oído derecho caída en agudos a partir de 2000 Hz.

Solicito RMN.

PIC otología.

ORL Dr Carnevale

Antec de interés s. de Meniere, HTA, hernia hiatal, acalasia esofago, tabaco, DM

Alergias a medicamentos no conocidas

Antec de granulomatosis orofacial idiopática

Antec de exposición en agudos.

Otomicroscopia normal

audiometría perdida severa profunda oído izquierdo. Caída en agudos oído derecho

Solicito RMN vía auditiva

Serc 16mg cada 8 horas

Create date 05/05/2021 13:25

Person ID 1075020

First name francisco javier

Last name oliver molina

Birth date 16/02/1970



Interacoustics

Interacoustics A/S

Drejervaenget 8

5610 Assens

www.Interacoustics.com

miércoles, 5 de mayo de 2021 14:09



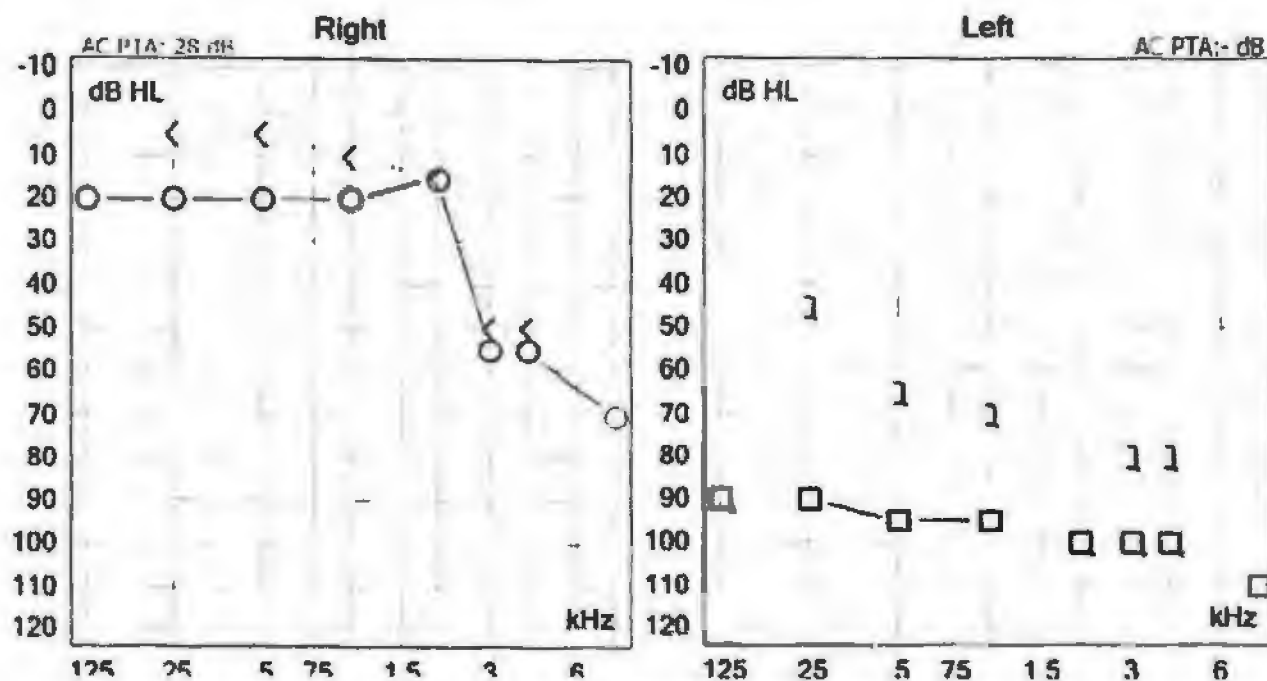

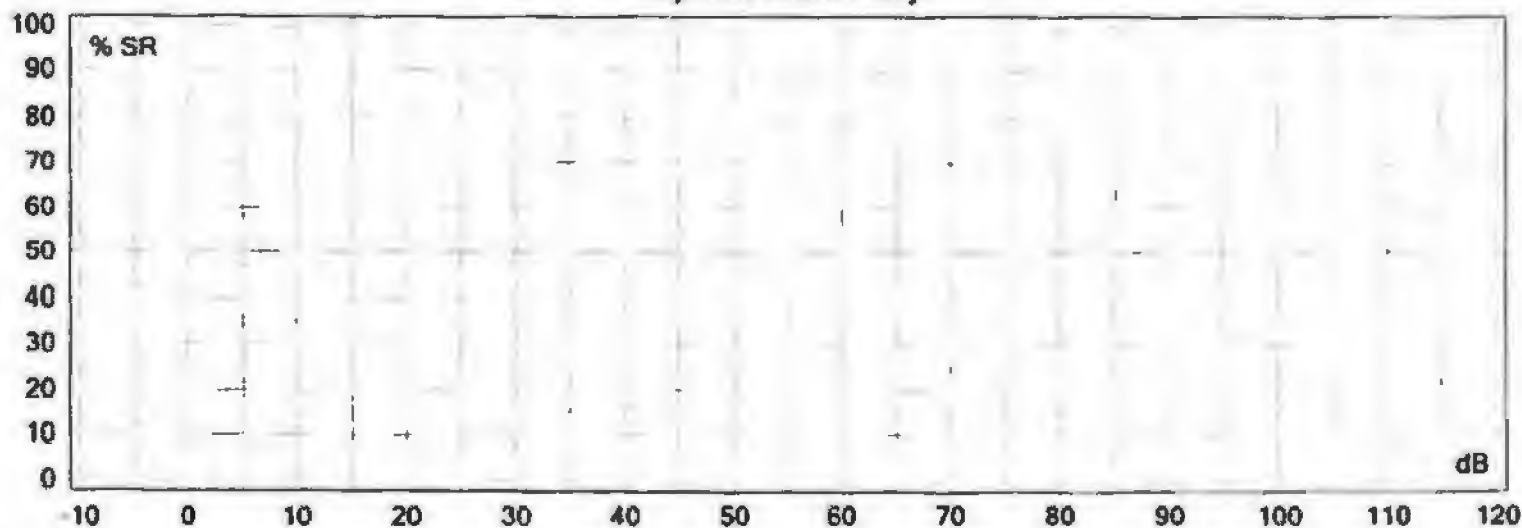

AUD report - no data

OLIVER MOLINA, FRANCISCO JAVIER

NºHºC:

1075020;(2005793)

Alergias:

Alergias

05/05/2021 - 12:30

15 min. ORL CEX DIRECTO

Consultas Externas

ORL09

ORL GENERAL

Indicaciones:

Primera visita otorrinolaringología

Preparativos:

NIVEL 0 - MÓDULO D - HOSPITAL SON ESPASES

La información que aparece aquí es información confidencial y está sujeta a la confidencialidad médico/paciente, paciente u otros privilegios. Esta información sólo puede usarla el destinatario. Si el lector del presente mensaje no es el destinatario final, queda advertido de la prohibición de cualquier divulgación, distribución o reproducción de esta información y de que puede ser objeto de reclamación de daños o resarcimiento de otra índole.

Servicio de Otorrinolaringología

Dr. Manuel Tomás Barberán	Dr. Pedro Sarriá
Dra. Mónica Caldentey	Dr. Guillermo Til Pérez
Dr. Thomas Eigel	Dr. Juan Miguel Juan
Dr. Gabriel Jaume	Dra. Meritxell Valls
Dr. Johannes Gessner	Dr. Diego Arancibia
Dr. Carlos Magri	Dr. Claudio Carnevale
	Dra. Sindy Chugo

Informe de 2ª Visita el 05-03-2020, correspondiente a:

Francisco Javier Oliver Molina		50 años
Castellón nº11		
07181 Palmanova		DNI
Tel/f 971683901 659657251	Cia. NO UTILIZAR AXA	N.V. 396447

Alergias

no

A.P.

Diabetico tipo II ??

HTA en tto con Atenoretic

Historia

(29-11-10) Hipoacusia bilateral más marcada en OI de años de evolución. Trauma acustico derecho relacionado con su trabajo como "Disc Jokey" (Montadiscos). Meniere izquierdo en evolución. Se hga br4ealizado RNM que es normal

Diagnóstico

ATM

Evolución

Exploración

- Otoscopia Izquierda: eecema de CAE

Pruebas Solicitadas

Tratamiento

ekzem 4 gotas/8h 3 dias.
revision mordida.

Dr. Gabriel Jaume Bauzá

Nº de colegiado 0704927



Informe

Historia clínica
00326819

Edad
051

Sexo
Masculino

Fecha:
16/02/2021

Mutua

Nombre
FRANCISCO JAVIER OLIVER MOLINA

Médico
TOLOSA CABANI, FERNANDO

El paciente acude a nuestras consultas para estudio auditivo. Refiere pérdida auditiva importante de oído izquierdo.

La exploración otoscópica es normal y la audiometría revela una hipoacusia neurosensorial severa de oído izquierdo y una hipoacusia neurosensorial leve de oído derecho.

Se puede valorar la posibilidad de la colocación de un audífono en oído derecho.

Está pendiente de RRMM en la Seguridad Social.

Palma, 16/02/2021

Firmado

TOLOSA CABANI, FERNANDO
Nº Colegiado 070701510

Dr. Ferran Tolosa Cabani
Oto-rino-laringòleg

Data: 16/2/2021

NOM: Francisco J.
H.C.:

OBSERVACIONS:

Activitats amb renou:



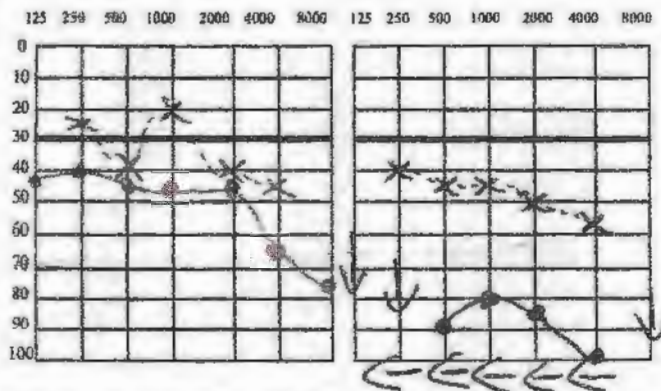

Data:



Data:

INFORME DE ASISTENCIA EN URGENCIAS

Nombre **FRANCISCO JAVIER**
 Apellidos **OLIVER MOLINA**
 Número Historia Clínica **96013931** Número Asistencia **6942905** Edad **50**

Médico **FERNANDEZ GARCIA, KAREN** Atención: Fecha **28/12/2020**
 Servicio **MEDICINA URGENCIAS** Hora **21:06**

Motivo de consulta:

DOLOR ABDOMINAL

Antecedentes personales:

No alergias conocidas a medicamentos
 Antecedentes Patológicos: Diabetes Mellitus tipo 2, HTA, Enf. de Meniere, sind ansioso, rasgo cluster, dislipemia.
 Antecedentes Quirúrgicos: IQ reducción gástrica (Banda gastrica).

Tratamiento Actual:

Hipoglucemiante- Antihipertensivo

Enfermedad Actual:

Paciente que acude traído por ambulancia del 061 por presentar cuadro clínico de 8 horas de evolución de dolor de inicio en epigastrio que se irradia a region de mesogastrio y flanco derecho, refiere tipo colico, nauseas, tenesmo rectal y rectorragia escasa, con escala de EVA 10/10, refiere se automedico con buscapina compuesta 1 comprimido sin mejoría.

Exploración Física:

Paciente consciente, orientado en tiempo y espacio, colaborador. Aspecto algido. Palidez mucocutánea generalizada y normohidratado. Eupneico. Eubasia
 Auscultación Respiratoria: murmullo vesicular conservado en todos los campos. No ruidos sobreagregados. No roce ni frote.
 Auscultación Cardíaca: tonos rítmicos, sin soplos. No edema en miembros inferiores. No ingurgitación yugular.
 Abdomen: Gran pániculo adiposo, sin masas ni visceromegalias. No signo de peritonismo. Puño: percusión renoureteral bilateral negativa. Peristaltismo presente. Presenta dolor a palpación difuso.

Radiología:

TAC abdominopélvico con contraste.
 Banda gástrica bien posicionada, esteatosis hepática.

Analíticas:

[HEMOGRAMA POC]



[Sero Roja POC]

Hemates 4,93 $10^6/\mu\text{L}$ (4,0 - 6,3), Hemoglobina 16,5 g/dL (13,0 - 18,0), Hematocrito



Forme de 2ª Visita el 05-03-2020, correspondiente a:

Francisco Javier Oliver Molina

50 años

Castellón nº11

181 Palmanova

DNI.

elf 971683901 659657251

Cia. NO UTILIZAR AXA

N.V. 396447

rgias

betico tipo II ??

A en tto con Atenoretic

storia

9-11-10) Hipoacusia bilateral más marcada en OI de años de evolución. Trauma
ustico derecho relacionado con su trabajo como "Disc Jokey" (Montadiscos). Meniere
uiendo en evolución. Se hga br4ealizado RNM que es normal

agnóstico

M

olución

ploración

Otoscopia Izquierda: eccema de CAE

uebas Solicitadas

atamiento

zem 4 gotas/8h 3 días.

ision mordida.

Dr. Gabriel Jaume Bauzá

Nº de colegiado 0704927

Ferran Tolosa Cabani
to-rino-laringòleg

Data: 16/2/2021

NOM: Francisco J
H.C.:

0 500 1000 2000 4000 8000 125 250 500 1000 2000 4000 8000



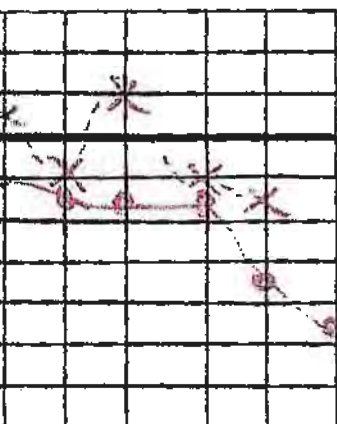

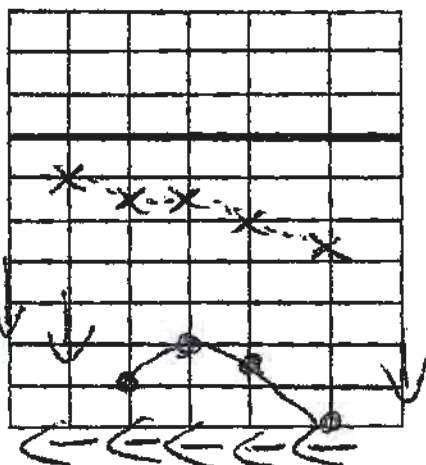

0 500 1000 2000 4000 8000 125 250 500 1000 2000 4000 8000



Data:

125 250 500 1000 2000 4000 8000 125 250 500 1000 2000 4000 8000

0
10
20
30
40
50
60
70
80
90
100



Data:

OBSERVACIONS:

Activitats amb renou:

SEGUIMIENTO HISTORIA DE CONSULTA EXTERNA

Fecha de inicio: 08/10/2020

Fecha de fin: 08/10/2020

Médico responsable: José Andrés Cifuentes Ródenas. CIRUGÍA GENERAL Y DEL AP. DIGESTIVO

Motivo de consulta

Estenosis esofáica / Obesidad portador banda gástrica ajustable.

Antecedentes

ESTENOSIS GASTROESOFAGICA. OBESIDAD.

Anamnesis

Paciente de 50 años, intervenido en otro centro hace 10 años, por obesidad mórbida, con banda gástrica ajustable. control evolutivo desde hace más de 8 años, y reganancia ponderal.

Consulta por molestias epigástricas e intolerancia oral.

Aporta TAC que informa de dilatación esofágica, se observa dispositivo en unión esofagogástrica sin complicaciones locales, con dilatación esofágica proximal. Reservorio en hipocondrio izdo, con rotación axial.

A la exploración abdomen correcto, no se palpa reservorio subcutáneo. Se intenta punción del reservorio, sin conseguir localizarlo.

Se programará con preferencia alta recolocación del reservorio en quirófano y estudio posterior.

Comentarios de evolución

08/10/2020 -> El 2/10/20 se realizó en quirófano bajo anestesia local, localización y vaciado por punción percutánea la banda gástrica y tatuaje de la localización del reservorio.

En estudio por reflujo gastroesofágico o posible acalasia que en principio se descarta debido a que todo es secundario a una obstrucción mecánica de la banda gástrica, que se ha solucionado tras vaciar la misma.

Ahora tolera dieta, no dolor.

Exploración correcta.

Seguirá control y tratamiento en consultas externas cirugía.

Próximo control en 4 semanas.

Doctor: José Andrés Cifuentes Ródenas. Cirugía General Y Del Ap. Digestivo

Hospital Son Llatzer
Palma de Mallorca, 08/10/2020

Fdo: Dr/a CIFUENTES RODENAS, JOSE A.
Servicio: CIRUGIA GENERAL HOSPITALIZADO

O CATARRAL
A DE ESOFAGO
DIATICA
STORNO ADAPTATIVO CON ANSIEDAD
IURIA
ATIA en estudio
O
OBIAS AISLADAS O SIMPLES
HA DESCARTADA POR CORONAVIRUS COVID-19
IS
ENSION
STICO CLÍNICO DE INFECCIÓN POR CORONAVIRUS COVID-19
HIATAL
NSOMNIOS
EDAD DEL SISTEMA RESPIRATORIO NO ESPECIFICADA

olos Activos

RL CEX

PUNTA BALLENA-17.MAGALLUF

PALMA DE MALLORCA

07/00777204/87

C.P. 0

DNI 43060608P

Data d'alta:

Tel. 971419755

Província BALEARES

Naixement 16/2/1970

Sexe Masculino

Consulta Externa Rápida Entered On: 25/04/2018 11:53

Performed On: 25/04/2018 11:45 by Trobat Company, Francisca

a Externa Rápida

Externa Rápida : No alergias a medicamentos conocidas.

atológicos: HTA, DM, sd Meniere, queilitis.

quirúrgicos: banda gástrica.

acude por hipoacusia izquierda desde hace unos años de evolución.

bajaba con ruidos fuertes.

scopia normal.

tria + impedanciometria.

tria hipoacusia severa izquierda.

echo caída en agudos a partir de 2000 Hz.

RMN.

logia.

Trobat Company, Francisca - 25/04/20



FRANCISCO JAVIER
OLIVER MOLINA
16/02/1970

Ciudad
Código postal
Teléfono
Móvil



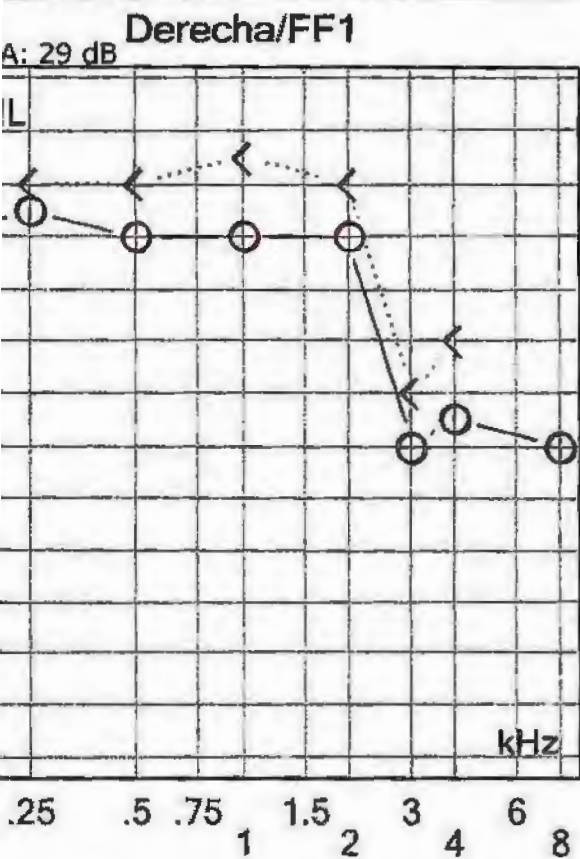

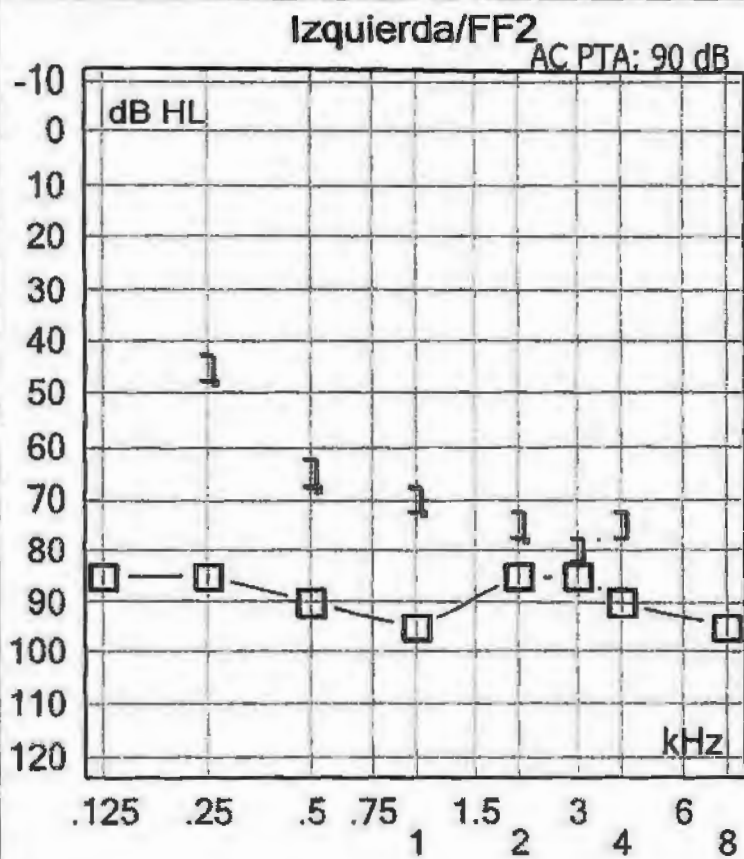

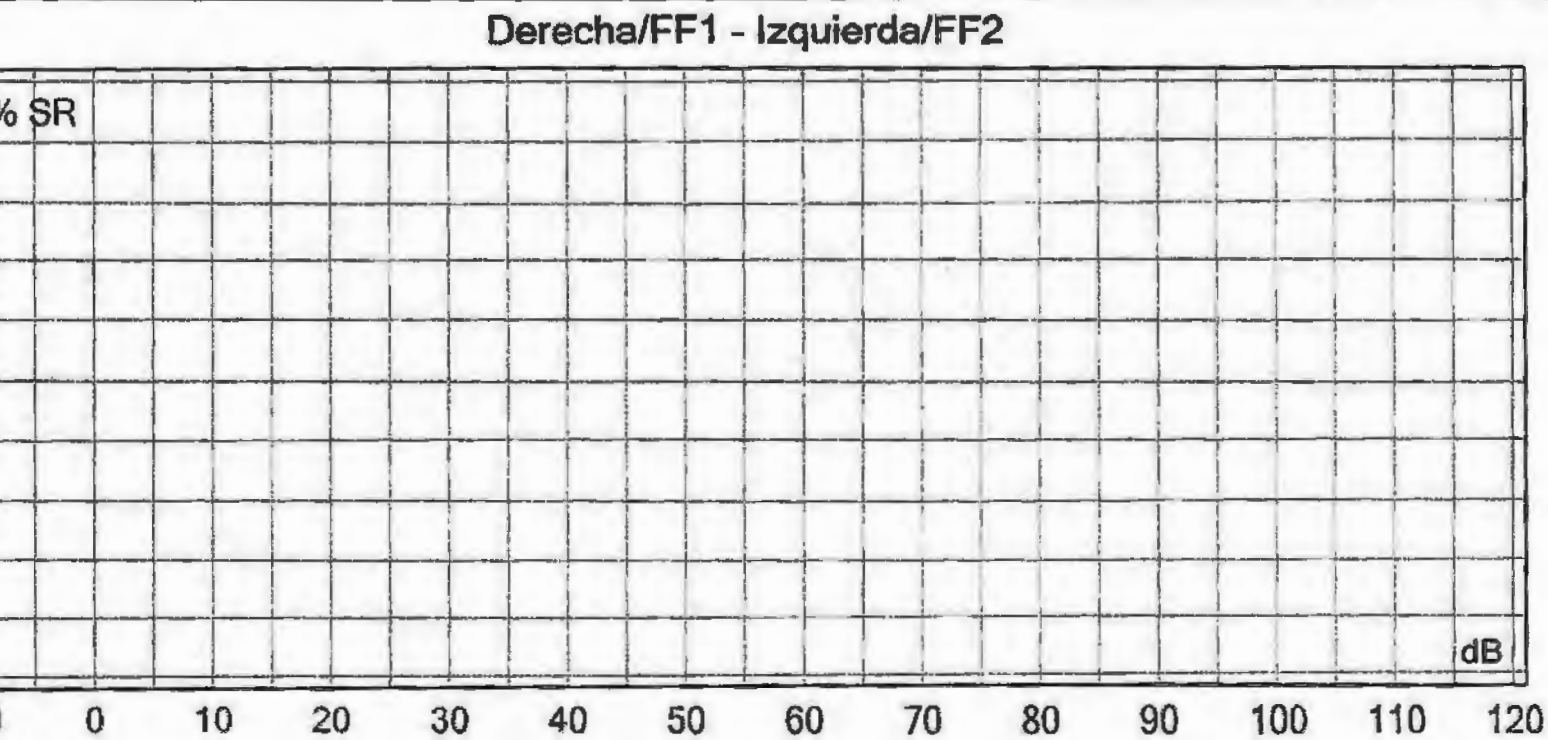

data

SON DURETA

H O S P I T A L

C/ Andrea Doria, 55 Palma de Mallorca 07014

Tlf. 971 175000

Cognoms

OLIVER

MOLINA

Nom

FRANCISCO JAVIER

HISTORIA

1075020

O.R.L. CEX

JEFE DE SERVICIO: DR. M.TOMASS

INFORME DE CONSULTES EXTERNES

27/11/2000

pàg. 1/1

Domicili PUNTA BALLENA, S/N

Tf. 680533

Població CALVIA

CPostal 07184

Província BALEARES

NºS.S 07/00777204 DNI 43060607 Naixement 16/02/1970

Metge Dr. JUAN

Derivació

Tipo Cita

Data Cita

Rx S

Laboratori N

Electro N

Diagnòstics

1 - HIPOACUSIA NEUROSENSORIAL

2048820

Paciente de 30 años, obeso, operado de amígdalas e hipertenso, trabaja como D.J. (Disc Jockey) desde hace más de 12 años. Según refiere en 1995, consulta a ORL para estudio cocleo-vestibular apreciándose pérdida en frecuencias graves oído dcho. e hipoacusia neurosensorial mínima en oído izdo. En 1996, según manifiesta, presenta crisis vertiginosas etiquetada como hipofunción laberíntica izda.

El día 13-11-00, acude a C. Externas ORL refiriendo acúfenos, cefaleas intensas, y un episodio de vértigo en Sept/00. Desde entonces refiere tratamiento con aspirina, Dogmatil, y Tranquimazín según la sintomatología.

En las exploraciones realizadas se aprecia pérdida en frecuencias agudas (4000 Hz. a 25 dB), en el oído dcho. y caída en frecuencias agudas a partir de 2000 Hz. en el oído izdo. Impedanciometría con valores dentro de la normalidad. Se solicita RMN craneal que es informada el día 23-11-00, como normal.

Según la información presente y la historia del paciente, presenta una probable hipoacusia neurosensorial multifactorial de oído izdo, sin patología de ángulo y con menos probabilidad trauma acústico evolucionado y en oído dcho. un mínimo trauma acústico que requieren controles periódicos evitando medicación ototóxica y protección ante ruidos de alta intensidad.

Dr. M.TOMAS BARBERAN
J.SERVICIO OTORRINO.

Dr. J.JUAN FERNANDEZ
ADJ/F.E.A. OTORRINO.

PACIENT OLIVER MOLINA, FRANCISCO JAVIER
HISTÒRIA 1075020
ICU 2030665632
UBICACIÓ Consultas Externas

Domicili CASTELON 11- 2ªA	Tel.	659657251
Població CALVIA	C.P. 7184	Provincia BALEARES
Núm. SS07/00777204/87	DNI 43060608P	Naixement 16/2/1970
Ingrés 5/5/2021	Data d'alta	Sexe Masculino

Consulta Externa Rápida Entered On: 5/05/2021 14:10
Performed On: 5/05/2021 14:10 by Carnevale , Claudio

Consulta Externa Rápida

Consulta Externa Rápida :

Consulta Externa Rápida Entered On: 5/05/2021 14:08
Performed On: 5/05/2021 14:05 by Carnevale , Claudio

Consulta Externa Rápida

Consulta Externa Rápida : Consulta Externa Rápida Entered On: 5/05/2021 13.13
Performed On: 5/05/2021 13:11 by Carnevale , Claudio

Consulta Externa Rápida

Consulta Externa Rápida : Consulta Externa Rápida : No alergias a medicamentos conocidas
Antec. patológicos: HTA, DM, sd Meniere, queilitis
Antec. quirúrgicos: banda gástrica.
Paciente acude por hipoacusia izquierda desde hace unos años de evolución.
Antes trabajaba con ruidos fuertes.
Otoscopia normal.
Audiometría + impedanciometría
Audiometría hipoacusia severa izquierda.
Oído derecho caída en agudos a partir de 2000 Hz.
Solicito RMN.
PIC otología.

ORL Dr Carnevale

Antec de interes s. de Meniere, HTA, hernia hiatal, acalasia esofago, tabaco, DM
Alergias a medicamentos no conocidas
Antec de granulomatosis orofacial idiopatica
Antec de exposición en agudos.
Otoscopia normal
audiometria perdida severa profunda oido izquierdo. Caída en agudos oido derecho
Solicito RMN via auditiva
Serc 16mg cada 8 horas

Create date 05/05/2021 13:25

Person ID 1075020

First name francisco javier

Last name oliver molina

Birth date 16/02/1970



Interacoustics

Interacoustics A/S

Drejervaenget 8

5610 Assens

www.Interacoustics.com

miércoles, 5 de mayo de 2021 14:09



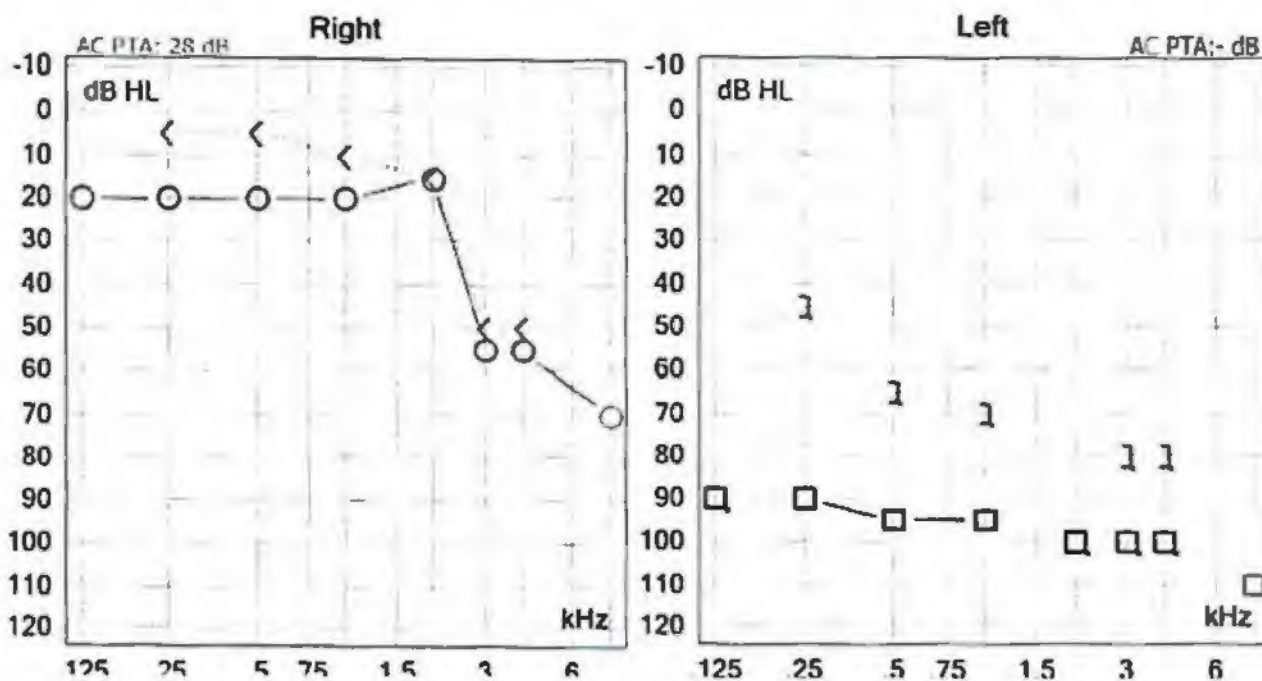

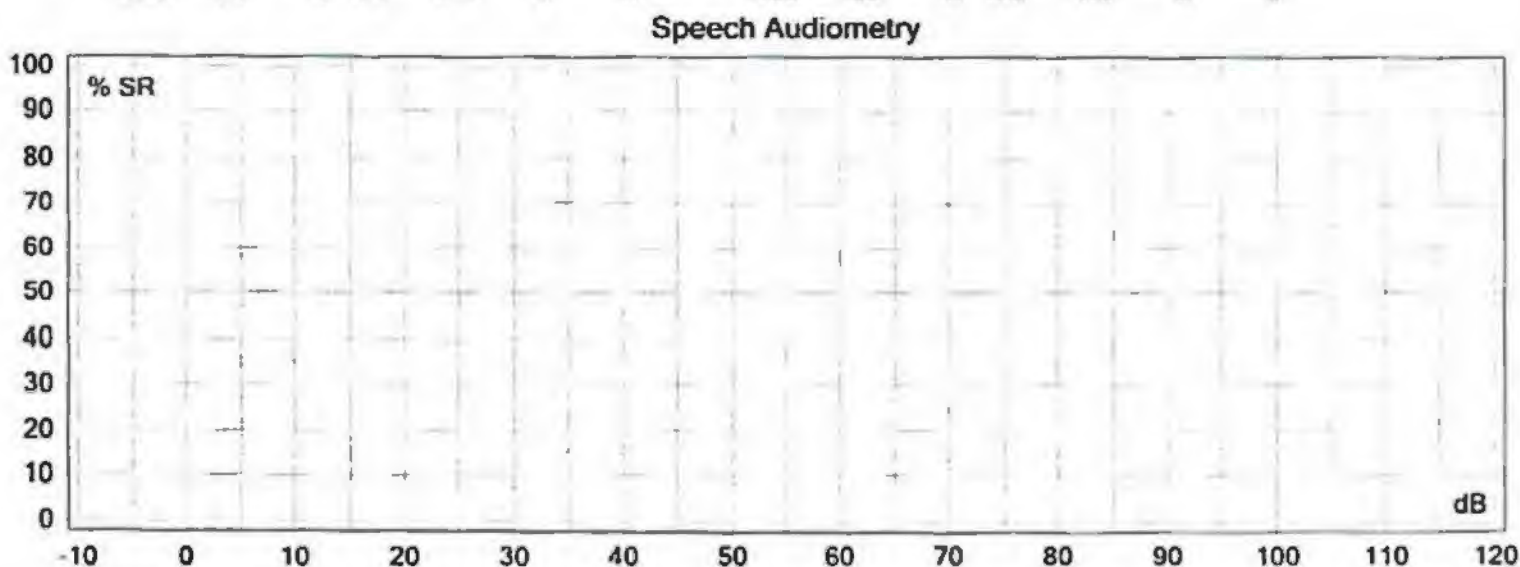

AUD report - no data

Subject Data Printout

Id No.: _____ Date: _____

Sex: _____ Age: _____

Name: Fco Javier Oliver

Address: _____

City: _____

State: _____

Country: _____

Phone: _____

E-mail: _____

Examiner: _____

Remarks: _____

Tympanogram



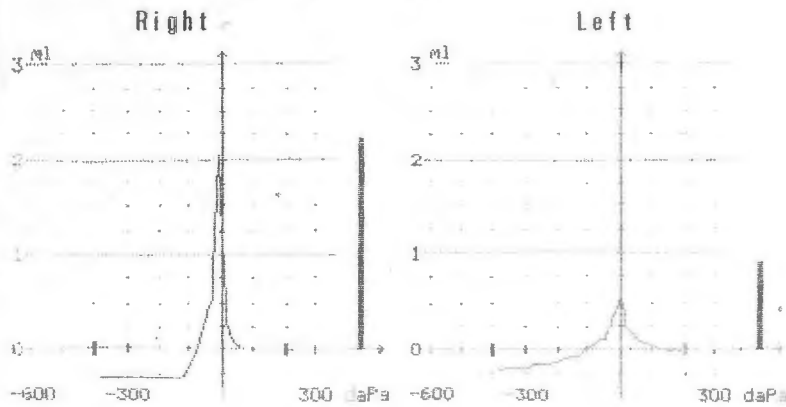

Ear Volume 2.25 ml
 Compliance 2.02 ml
 Pressure -10 daPa
 Gradient 1.86 ml

Ear Volume 0.90 ml
 Compliance 0.56 ml
 Pressure 0 daPa
 Gradient 0.42 ml

Reflex



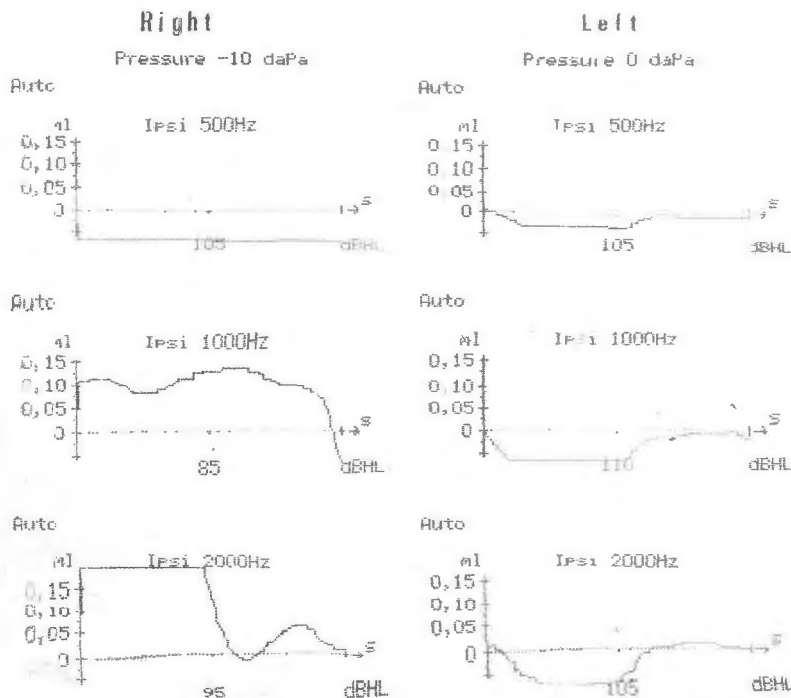

Nombre Unidad de Audiología
Núm. compañía
Dirección 1 Hospital Son Espases
Dirección 2 Ctra. de Valldemossa, 79

Ciudad Palma de Mallorca
Código postal 07120
Circunscripción Spain
Teléfono

Fecha creación 25/04/2018 12:06

Doc. nacional d... 2005793

Nombre FRANCISCO JAVIER
Apellido OLIVER MOLINA

Fecha nacimiento 16/02/1970

Sexo

Dirección 1

Dirección 2

Ciudad

Código postal

Teléfono

Móvil



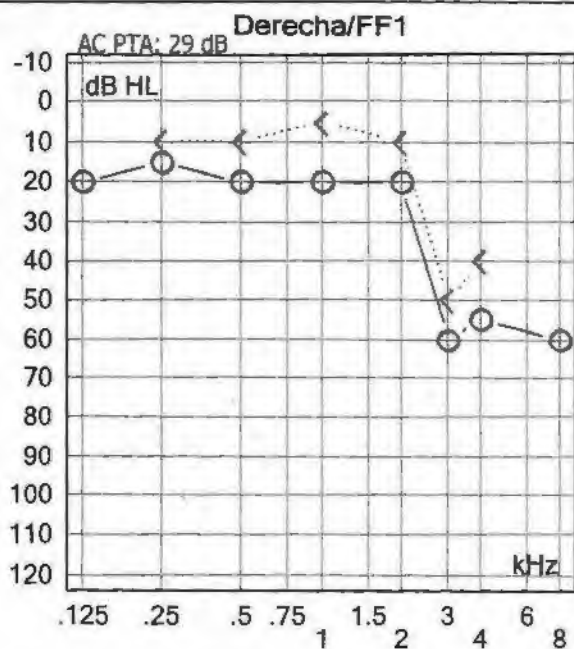

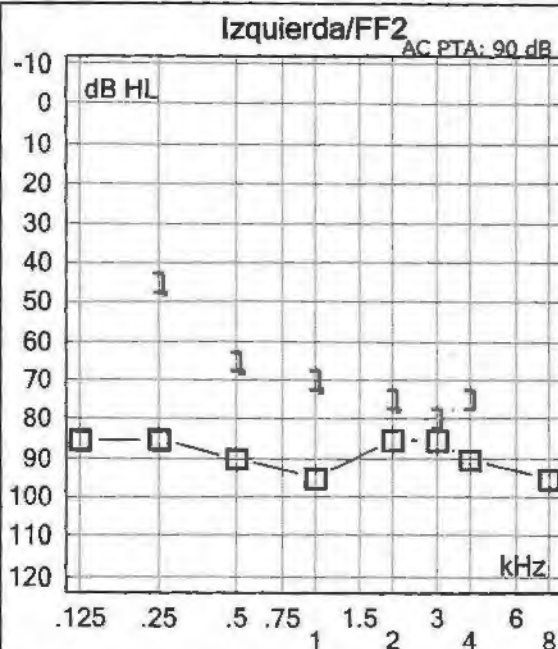

Derecha/FF1 - Izquierda/FF2



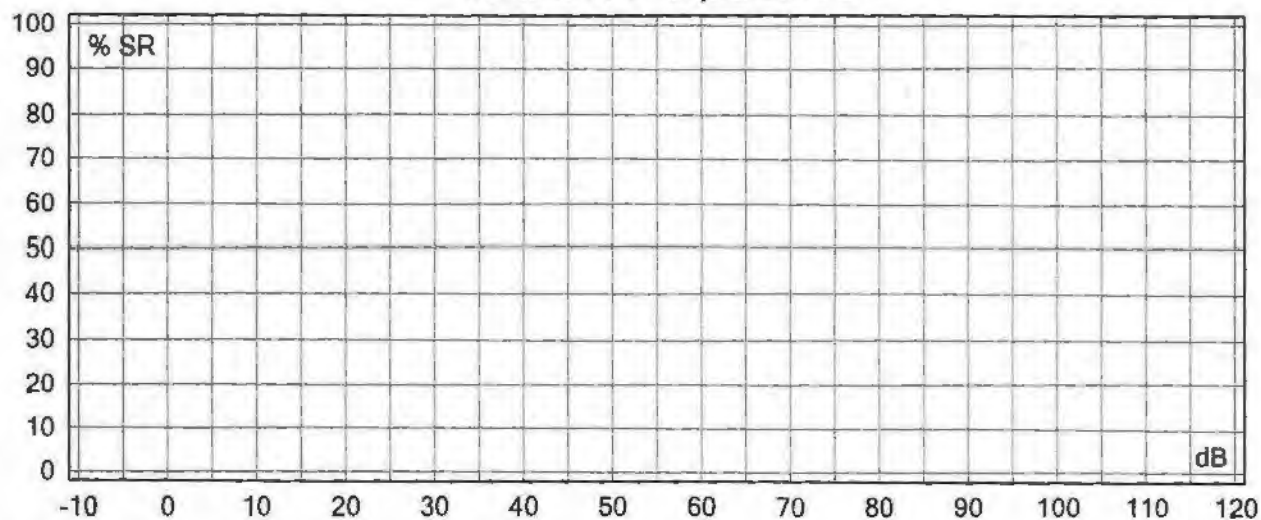

AUD report - no data



Son Espases

hospital universitari

ORL - ORL CEX

PACIENT OLIVER MOLINA, FRANCISCO JAVIER
HISTÒRIA 2005793
ICU 2027308266
UBICACIÓ Consultas Externas

Domicili PUNTA BALLENA-17.MAGALLUF

Població PALMA DE MALLORCA

Núm. SS07/00777204/87

Ingrés

C.P. 0

DNI 43060608P

Data d'alta:

Tel. 971419755

Província BALEARES

Naixement 16/2/1970

Sexe Masculino

Consulta Externa Rápida Entered On: 25/04/2018 11:53
Performed On: 25/04/2018 11:45 by Trobat Company, Francisca

Consulta Externa Rápida

Consulta Externa Rápida : No alergias a medicamentos conocidas.

Antec. patológicos: HTA, DM, sd Meniere, queilitis.

Antec. quirúrgicos: banda gástrica.

Paciente acude por hipoacusia izquierda desde hace unos años de evolución.

Antes trabajaba con ruidos fuertes.

Otomicroscopia normal.

Audiometría + impedanciometría.

Audiometría hipoacusia severa izquierda.

Oído derecho caída en agudos a partir de 2000 Hz.

Solicito RMN.

PIC otología.

Trobat Company Francisca - 25/04/2018 12:23

25.4.18
Dna. TROBAT



NHC: 2005793 Telf.: 971419755
OLIVER MOLINA, FRANCISCO JAVIER
Sexe: Home Data naixem.: 16/02/1970
Targeta: 38463219303
Nº Seguretat Social: 07-00777204-87

Procedència: ORL 19

Dades del metge sol·licitant:

Dr. a TROBAT Cod. 12110

Centre o consulta:

Data: 25.4.18 Signatura:

Finançament:

- | | | |
|---|--|--|
| ☐ 10. Núm. SS | ☐ 50. Acc. trànsit | ☐ 80. Acc. laboral |
| ☐ 70. Particulars | ☐ 71. Entitats privades | ☐ 90. Convenis internacionals |
| ☐ 30. Beneficència | ☐ Altres accidents | ☐ 20. Organismes de l'Estat |
| ☐ Altres | | |

Núm. habitació: llt:
Domicili:
Població: CP:
Data naixement: Tel.:
DNI: Sexe: H ☐ D ☐
Empresa:

SOL·LICITUD D'INTERCONSULTA

ORDINÀRIA ☐ URGENT ☐

SOL·LICITADA PER ORL 19 TROBAT

SERVEI ORL

CONSULTA AL SERVEI DE OTOLÒGIA

DATA 25.4.18

MOTIU DE LA CONSULTA

Ruops balancin i cèntric
con sordera mixta profunda
y ruido neuromuscular
y muy incomoda, còlera,
arroc en Noumea
Ruops balancin para
confortabilidad del paciente d'aportu

RESULTAT, IMPRESSIÓ, DIAGNÒSTIC I RECOMANACIONS

osteointegració i Acton?



5 ABR 2018

CONSULTA EXTERNA

Aquest formulari només s'ha d'emprar en cas d'activació del Pla de Contingència de l'Hospital

Create date 05/05/2021 13:25

Person ID 1075020

First name francisco javier

Last name oliver molina

Birth date 16/02/1970



Interacoustics

Interacoustics A/S

Drejervaenget 8

5610 Assens

www.Interacoustics.com

jueves, 23 de febrero de 2023 13:39



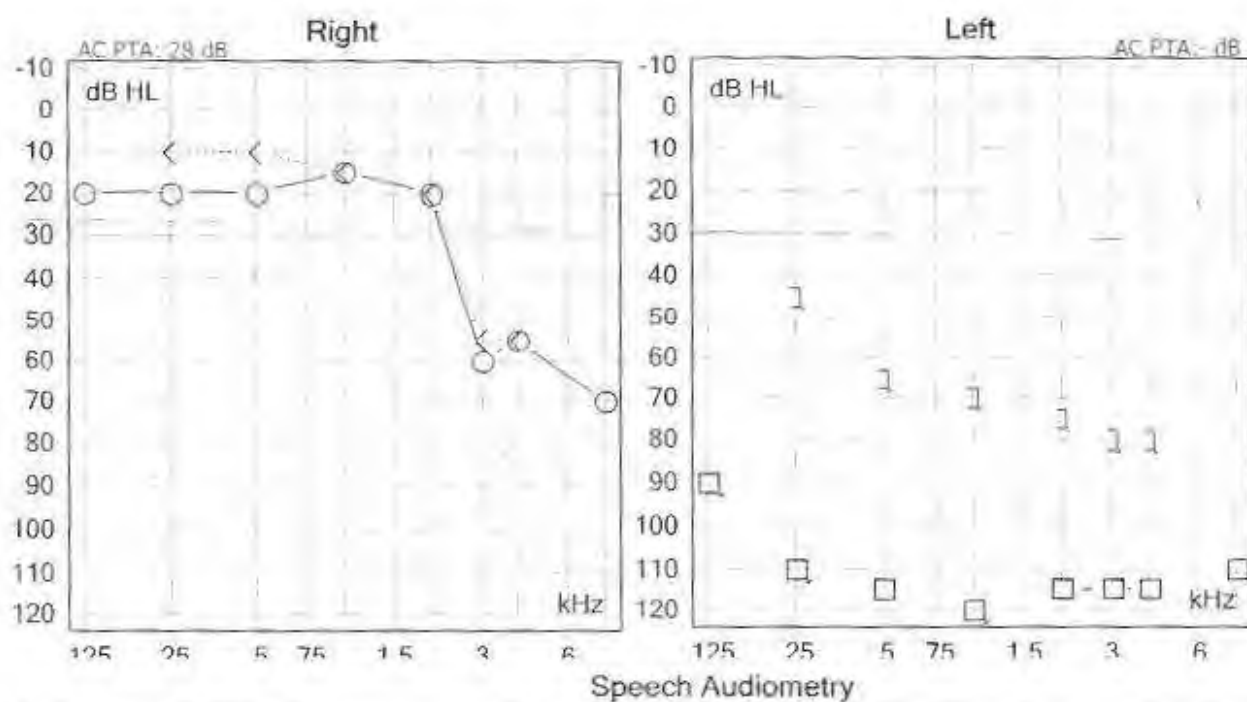

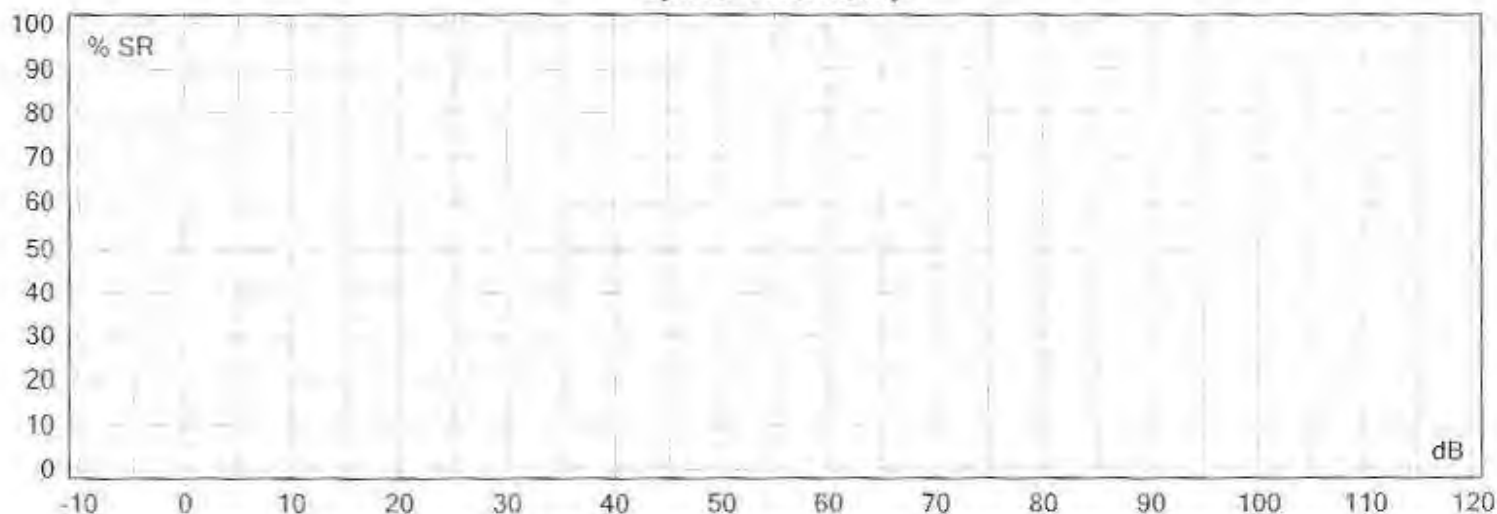

AUD report - no data

Print Document

Cancel Print

OLIVER MOLINA, FRANCISCO Patient ID: 1075020 DOB: 16-Feb-1970 Date: 06-Oct-2022

INFORME RADIOLOGICO

Prueba solicitada: RM DE BASE DE CRANEO(PENASCO) SIN/CON CONTRASTE

Servicio peticionario: Otorrinolaringología Consultas

Fecha de la cita: 06-10-2022 13:50

Nombre del paciente: Oliver Molina Francisco Javier

N.H.C: 38463219303

CIPA: 38463219303

Fecha nacimiento: 16-02-1970

Fecha realización prueba: 10-10-2022

Sospecha: Hipoplasia izquierda severa, de larga data. Se desea descartar patología CAI, ángulo pontocerebeloso punta de peñasco/craneal

Informe radiológico: MOTIVO DE CONSULTA

COMENTARIOS

No se delimita alteraciones significativas en el recorrido de ambos VIII pares craneales ni resto de pares craneales a nivel cisternal.

Cisternas basales libres especialmente ambos ángulos pontocerebelosos.

Conductos auditivos internos simétricos

Línea media centrada

Sistema ventricular de aspecto normal

Parénquima sin hallazgos relevantes evidentes

Chamela occipitocervical dentro de la normalidad

Arterias carótidas internas distales y arteria basilar de aspecto permeable

b CONCLUSIÓN

Sin hallazgos relevante

Validado por: Radiólogo Ramon Zuñiga Mensa

Fecha y hora de validación: 07-10-2022 11:44

Servicio de Otorrinolaringología

Dr. Manuel Tomás Barberán	Dr. Pedro Sarria
Dra. Mónica Caldentey	Dr. Guillermo Til Pérez
Dr. Thomas Eigel	Dr. Juan Miguel Juan
Dr. Gabriel Jaume	Dra. Meritxell Valls
Dr. Johannes Gessner	Dr. Diego Arancibia
Dr. Carlos Magri	Dr. Claudio Carnevale
	Dra. Sindy Chugo

Informe de 2ª Visita el 05-03-2020, correspondiente a:

Francisco Javier Oliver Molina

50 años

Castellón nº11

07181 Palmanova

DNI

Telf 971683901 659657251

Cia. NO UTILIZAR AXA

N.V. 396447

Alergias

no

A.P.

Diabetico tipo II ??

HTA en tto con Atenoretic

Historia

(29-11-10) Hipoacusia bilateral más marcada en OI de años de evolución. Trauma acustico derecho relacionado con su trabajo como "Disc Jokey" (Montadiscos). Meniere izquierdo en evolución. Se hga br4ealizado RNM que es normal

Diagnóstico

ATM

Evolución

Exploración

- Otoscopia Izquierda: eecema de CAE

Pruebas Solicitadas

Tratamiento

ekzem 4 gotas/8h 3 dias.
revision mordida.

Dr. Gabriel Jaume Bauzá

Nº de colegiado 0704927



Cami del Reis, 308 - 07010 Palma de Mallorca - Tel. 971 918 000 - Fax. 971 918 013 - NIF B64277650

Informe

Historia clínica Edad Sexo
00326819 051 Masculino

Fecha: Mutua
16/02/2021

Nombre
FRANCISCO JAVIER OLIVER MOLINA

Médico
TOLOSA CABANI, FERNANDO

El paciente acude a nuestras consultas para estudio auditivo. Refiere pérdida auditiva importante de oído izquierdo.

La exploración otoscópica es normal y la audiometría revela una hipoacusia neurosensorial severa de oído izquierdo y una hipoacusia neurosensorial leve de oído derecho.

Se puede valorar la posibilidad de la colocación de un audífono en oído derecho.

Está pendiente de RRMM en la Seguridad Social.

Palma, 16/02/2021

Firmado


TOLOSA CABANI, FERNANDO
Nº Colegiado 070701510

Dr. Ferran Tolosa Cabani
Oto-rino-laringòleg

Data: 16/2/2021

NOM: Francisco J.
H.C.:

OBSERVACIONS:

Activitats amb renou:



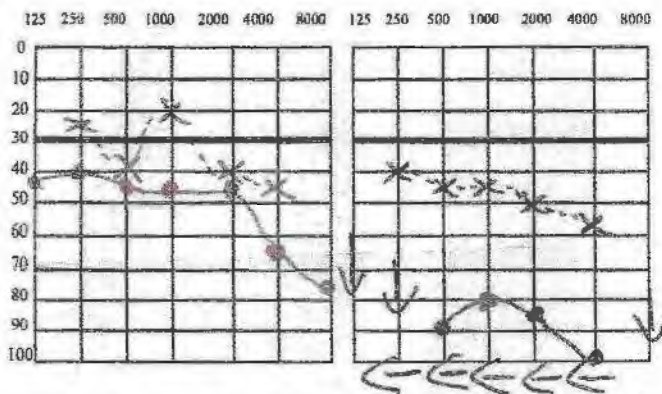

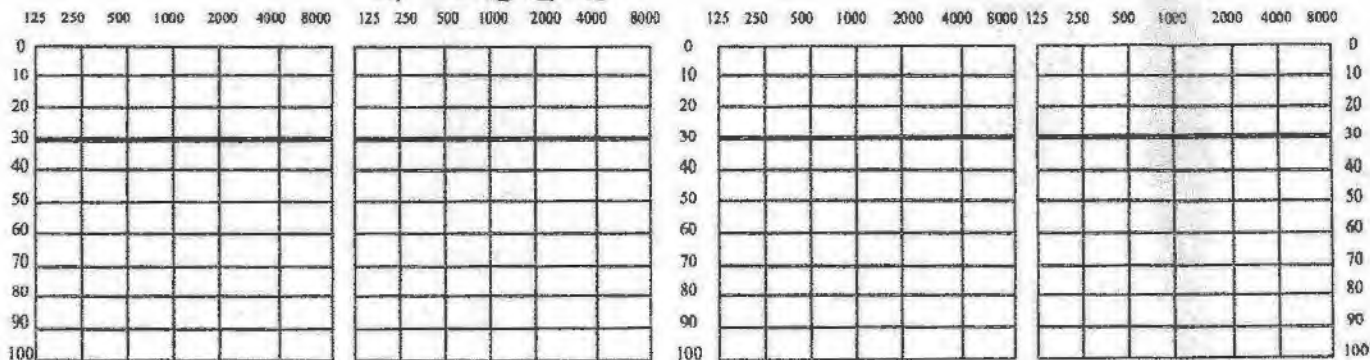

Data:

Data:

Servicio de Otorrinolaringología

Dr. Manuel Tomás Barberán Dr. Pedro Sarriá
Dra. Mónica Caldentey Dr. Guillermo Til Pérez
Dr. Thomas Eigel Dr. Juan Miguel Juan
Dr. Gabriel Jaume Dra. Meritxell Valls
Dr. Johannes Gessner Dr. Diego Arancibia
Dr. Carlos Magri Dr. Claudio Carnevale
Dra. Sindy Chugo

Informe de 2ª Visita el 05-03-2020, correspondiente a:

Francisco Javier Oliver Molina

50 años

Castellón nº11

07181 Palmanova

DNI.

Telf 971683901 659657251

Cia. NO UTILIZAR AXA

N.V. 396447

Alergias

no

A.P.

Diabetico tipo II ??

HTA en tto con Atenoretic

Historia

(29-11-10) Hipoacusia bilateral más marcada en OI de años de evolución. Trauma acustico derecho relacionado con su trabajo como "Disc Jokey" (Montadiscos). Meniere izquierdo en evolución. Se hga br4ealizado RNM que es normal

Diagnóstico

ATM

Evolución

Exploración

- Otoscopia Izquierda: eccema de CAE

Pruebas Solicitadas

Tratamiento

ekzem 4 gotas/8h 3 dias.

revision mordida.

Dr. Gabriel Jaume Bauzá

Nº de colegiado 0704927



Informe

Historia clínica Edad Sexo
00326819 051 Masculino

Fecha: Mutua
16/02/2021

Nombre
FRANCISCO JAVIER OLIVER MOLINA

Médico
TOLOSA CABANI, FERNANDO

El paciente acude a nuestras consultas para estudio auditivo. Refiere pérdida auditiva importante de oído izquierdo.

La exploración otoscópica es normal y la audiometría revela una hipoacusia neurosensorial severa de oído izquierdo y una hipoacusia neurosensorial leve de oído derecho.

Se puede valorar la posibilidad de la colocación de un audífono en oído derecho.

Está pendiente de RRMM en la Seguridad Social.

Palma, 16/02/2021

Firmado


TOLOSA CABANI, FERNANDO
Nº Colegiado 070701510

Dr. Ferran Tolosa Cabani
Oto-rino-laringòleg

Data: 16/12/2021

NOM: Francisco J.

H.C.:

OBSERVACIONS:

Activitats amb renou:



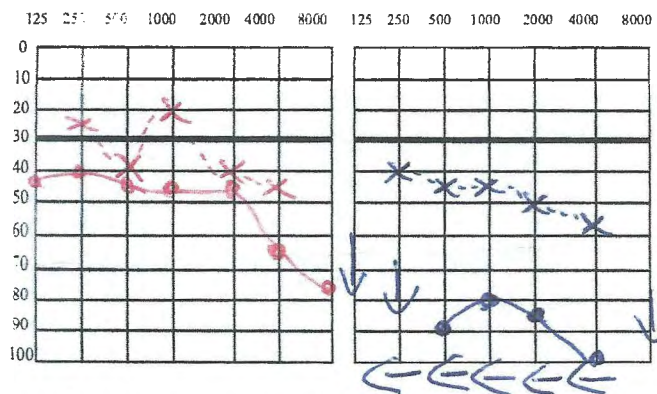

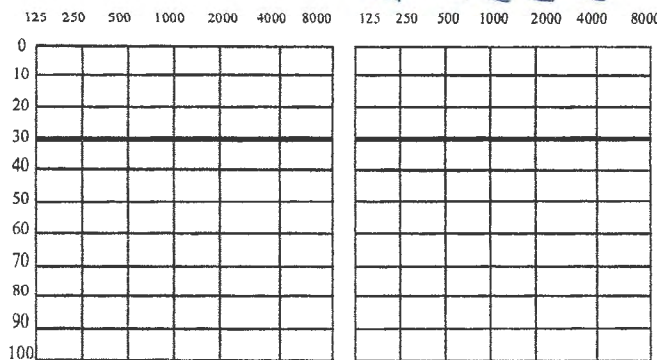

Data:



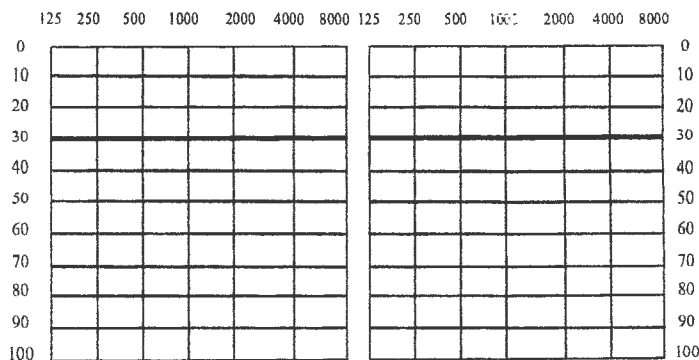

Data:

Informe de 1ª Visita el 24-08-2026, correspondiente a:

Francisco Javier Oliver Molina	56 años
Castellón nº11	
07181 Palmanova	DNI: 43060608P
Tel: 971683901 659657251	N.V. 586757
Cia. Axa/Winterthur	

Alergias

ácaros, olivo, gramíneas, ~~parietaria~~, alternaria

A.P.

Diabético tipo II, HTA, ~~Bipolar~~
Ex-cocainomanía hasta hace 3 años

Tranquimazin, Fentanilo, ~~Casenlax~~, Lyrica, inoduo, Tenoretic, Diazepam, Brintelix, Metformina, Anoro elipta, Abilif, Semgle, Xigduo, Pantoprazol 40, ASS, Crestor, Dgmtil, Ozempic, Novorapid, Humalog, Atrovent, Adolonta, Ketisal, Idroero
Hernia de hiato

Historia

Acude por valoración de audición para incapacidad. Acúfenos ocasionales sin vertigos actuales.
Trabajaba en ~~discotecas~~.
Refiere rinorrea y ~~congestión~~ nasal bajo Rinoduo.

Diagnóstico

Cofosis OI por Menière
Hiposcusia ~~neurosensorial~~ importante OD con componente de traumatismo acustico
Rinitis alérgica y ~~medicamentosa~~
SAOS + CPAP

Exploración

OD: CURVA A

OI: CURVA B

Audiometría tonal y verbal adjunto.

- Otoscopia Izquierda: CAE normal, tímpano íntegro y transparente sin signos de ocupación de caja
- Otoscopia Derecha: ~~dem~~
- Laringoscopia: Edema aritenoides. cuerdas vocales con buena movilidad y aspecto.
- Faringe: Cávum libre.
- Cavidad Oral: hipertrofia paladar, dentadura incompleta
- Rinoscopia: Irritación, hinchazón y maceración de mucosas con predominio anterior (aspecto cocainomano), rinorrea blanca

Pruebas Solicitadas

Tratamiento

Lavados nasales tipo Rinoduche + Sinusal XL

Abstinencia de sustancias

Rinobandif pomada cada 12h por 14 días

Propongo adaptación ~~protésica~~.

Dra. Sarolta Gaspar

Nº de colegiado 070711294

Informe de 1ª Visita el 23-05-2005, correspondiente a:

Francisco Javier Oliver Molina

35 años

Castellón nº11

07181 Palmanova

DNI. 43060608P

Telº 971683901 659657251

Cia. NO UTILIZAR AXA

N.V. 12361

Informe cronológico de audiometrías tonales

23/05/2005

Oído Derecho

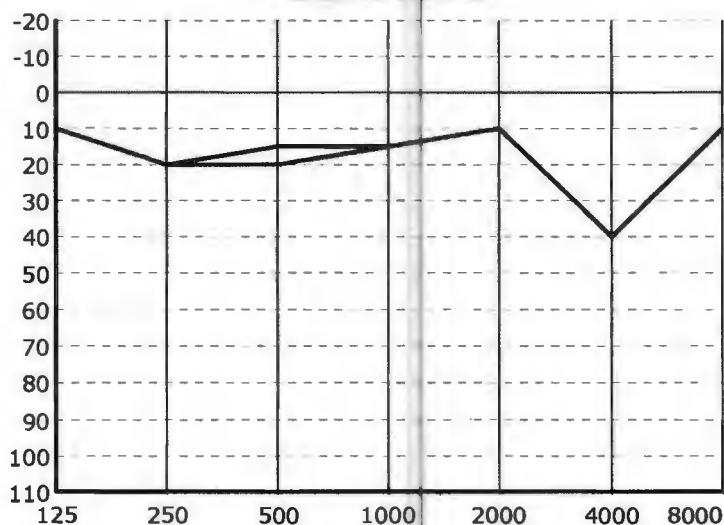

Oído Izquierdo

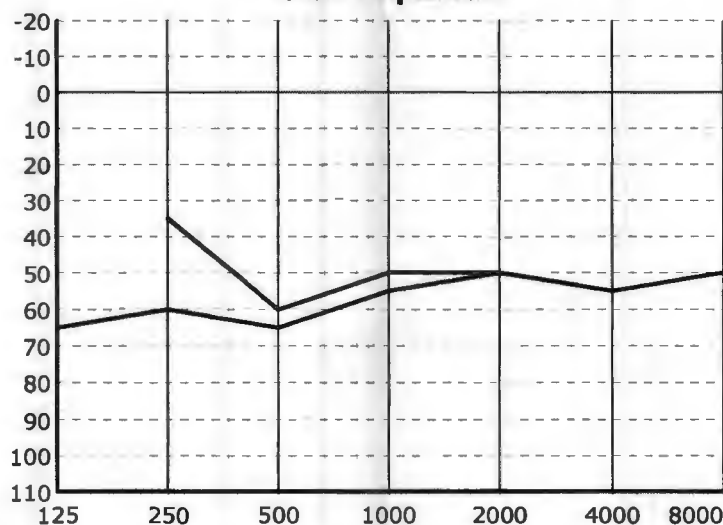

29/08/2006

Oído Derecho



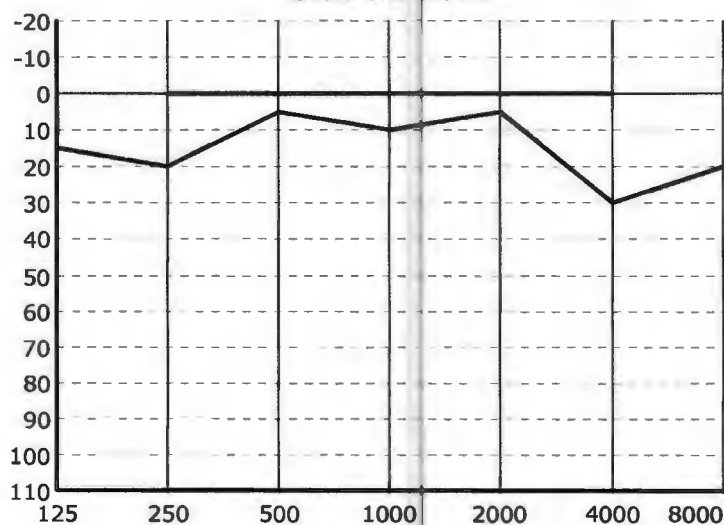

Oído Izquierdo



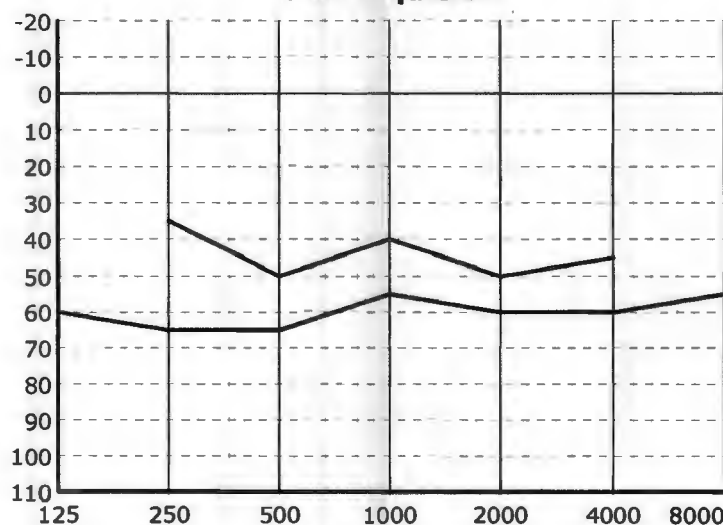

Informe de 2ª Visita el 29-11-2010, correspondiente a:

Francisco Javier Oliver Molina

40 años

Castellón nº11

07181 Palmanova

Tel: 971683901 659657251

Cia. NO UTILIZAR AXA

DNI 43060608P

N.V. 97948

Informe cronológico de audiometrías tonales

29/11/2010

Oído Derecho

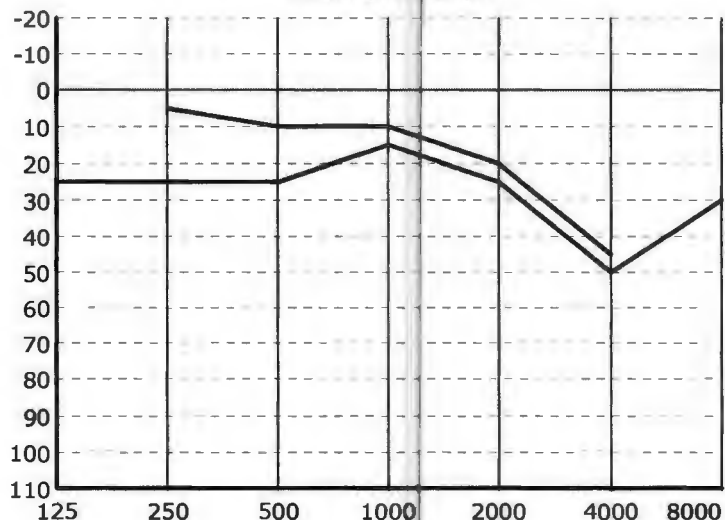

Oído Izquierdo

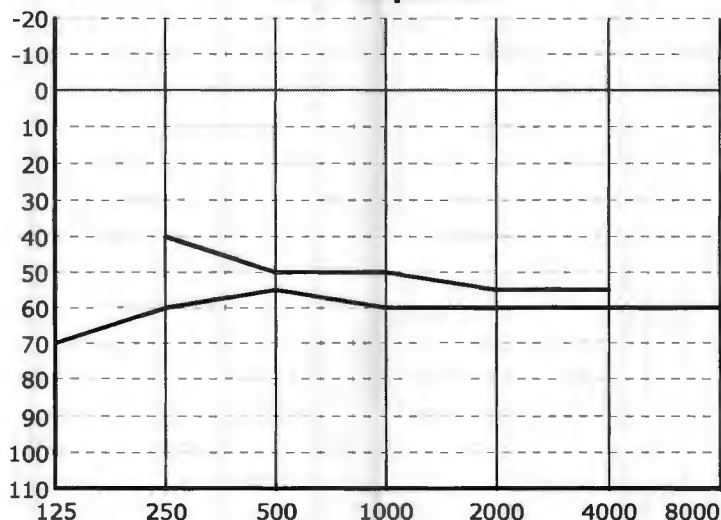

24/08/2026

Oído Derecho



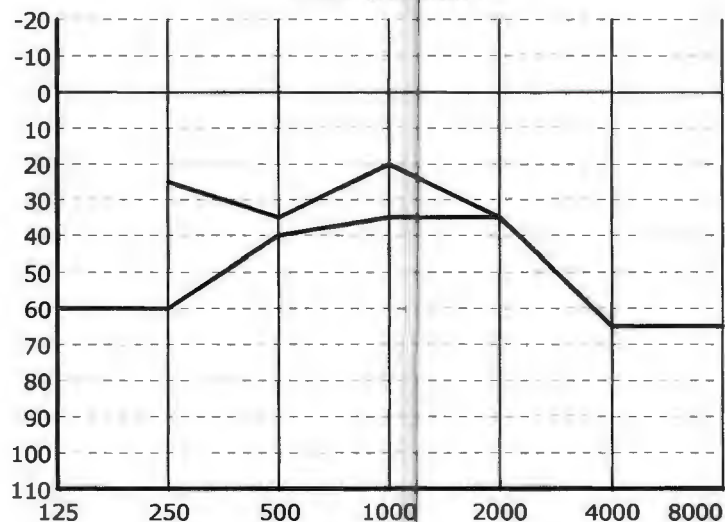

Oído Izquierdo



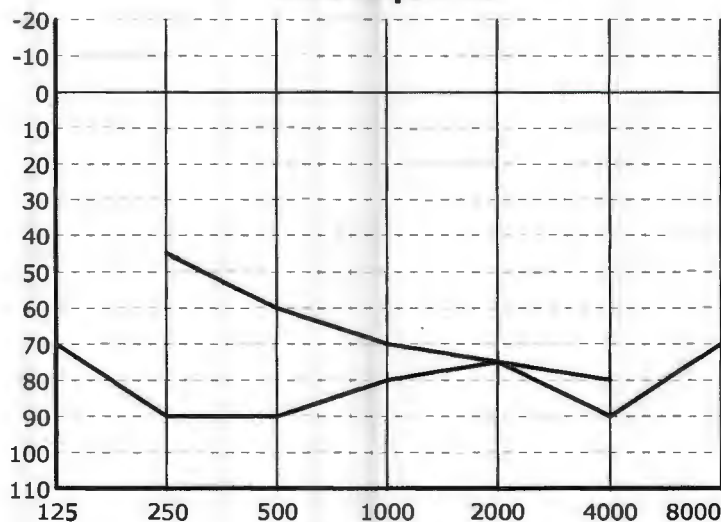

Informe de 1ª Visita el 24-08-2026, correspondiente a:

Francisco Javier Oliver Molina

56 años

Castellón nº11

07181 Palmanova

DNI. 43060608P

Tel: 971683901 659657251

Cia. Axa/Winterthur

N.V. 586757

Informe audiológico

Oído Derecho



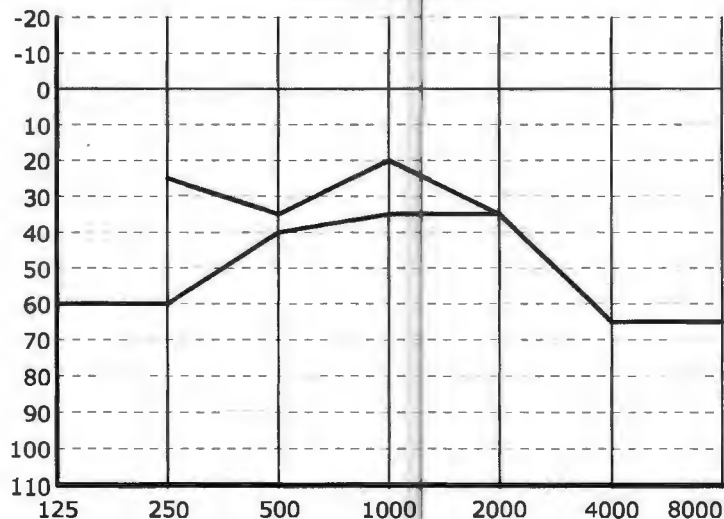

Oído Izquierdo



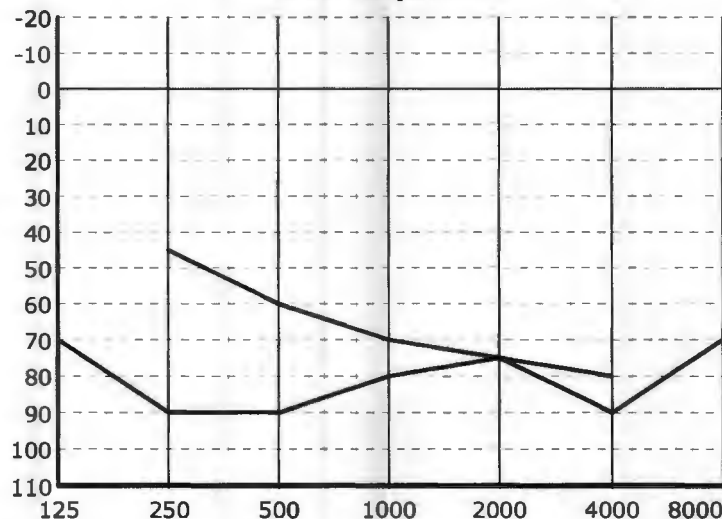

Audiometría Verbal



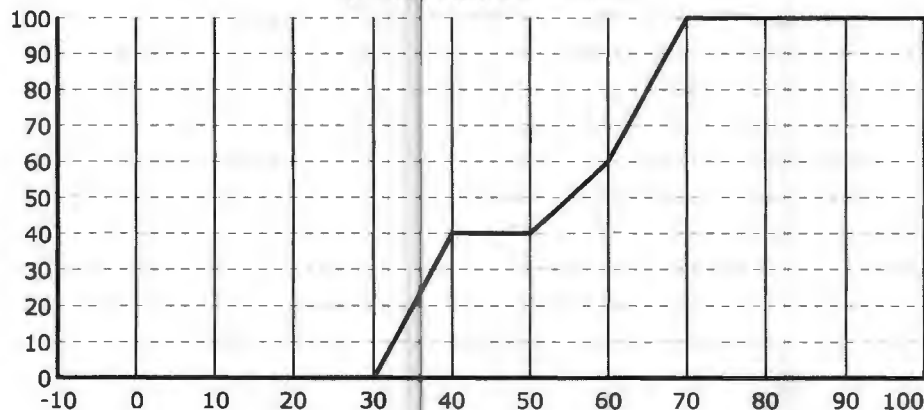

Informe de 1ª Visita el 24-08-2026, correspondiente a:

Francisco Javier Oliver Molina	56 años
Castellón nº11	
07181 Palmanova	DNI: 43060608P
Telf 971683901 659657251	N.V. 586757
Cia. Axa/Winterthur	

Alergias

ácaros, olivo, gramíneas, **parietaria**, alternaria

A.P.

Diabetico tipo II, HTA, **Bipolar**
Ex-cocainomanía hasta **hace** 3 años

Tranquimazin, Fentanilo, **Casenlax**, Lyrica, inoduo, Tenoretic, Diazepam, Brintelix, Metformina, Anoro elipta, Abilif, Semgle, Xigduo, **Pantoprazol** 40, ASS, Crestor, Dgmtil, Ozempic, Novorapid, Humalog, Atrovent, Adolonta, Ketisal, **Idroero**
Hernia de hiato

Historia

Acude por valoración de audición para incapacidad. Acúfenos ocasionales sin vertigos actuales.
Trabajaba en **discotecas**.
Refiere rinorrea y **congesión** nasal bajo Rinoduo.

Diagnóstico

Cofosis OI por Menière
Hiposuscia **neurosensorial** importante OD con componente de traumatismo acustico
Rinitis alérgica y **medicamentosa**
SAOS + CPAP

Exploración

OD: CURVA A

OI: CURVA B

Audiometria tonal y **verbal** adjunto.

- Otoscopia Izquierda: CAE normal, tímpano íntegro y transparente sin signos de ocupación de caja
- Otoscopia Derecha: **dem**
- Laringoscopia: **Edema** aritenoides. cuerdas vocales con buena movilidad y aspecto.
- Faringe: Cávum **libre**.
- Cavidad Oral: **hipertrofia** paladar, dentadura incompleta
- Rinoscopia: **irritación**, hinchazón y maceración de mucosas con predominio anterior (aspecto cocainomano), **rinorrea** blanca

Pruebas Solicitadas

Tratamiento

Lavados nasales tipo **Rinoduche** + Sinusal XL
Abstinencia de **sustancias**
Rinobandif pomada **cada** 12h por 14 días

Propongo adaptación **protésica**.


Dra. Sarolta Gaspar

Nº de colegiado 070711294

Informe de 1ª Visita el 23-05-2005, correspondiente a:

Francisco Javier Oliver Molina

35 años

Castellón nº11

07181 Palmanova

DNI. 43060608P

Tel: 971683901 659657251

Cia. NO UTILIZAR AXA

N.V. 12361

Informe cronológico de audiometrías tonales

23/05/2005

Oído Derecho

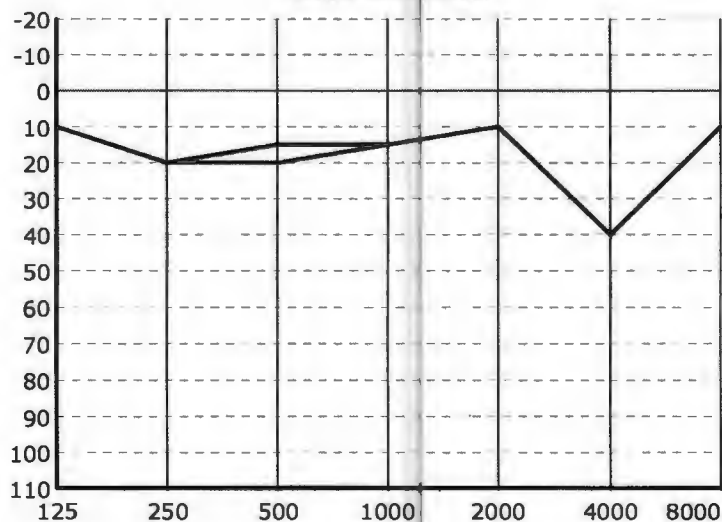

Oído Izquierdo

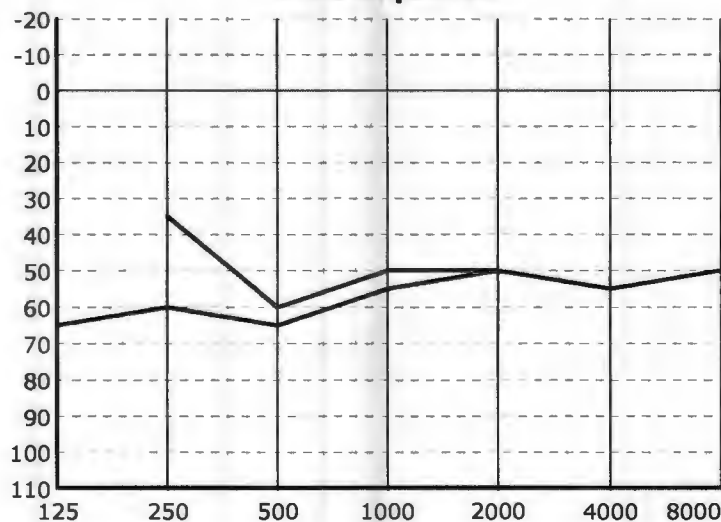

29/08/2006

Oído Derecho



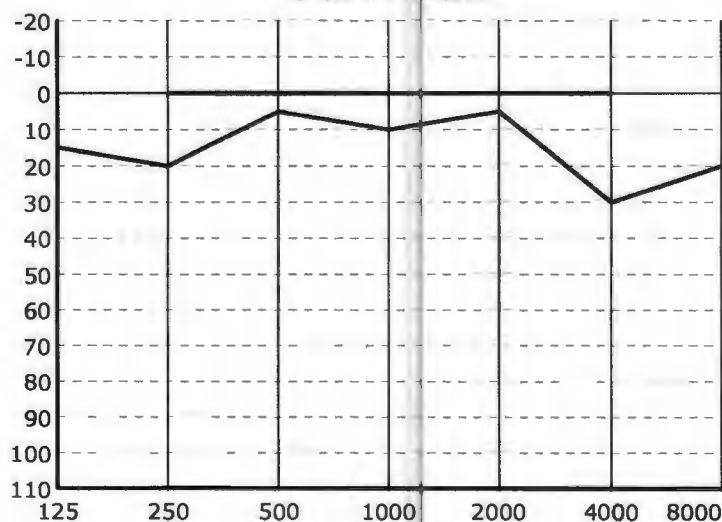

Oído Izquierdo



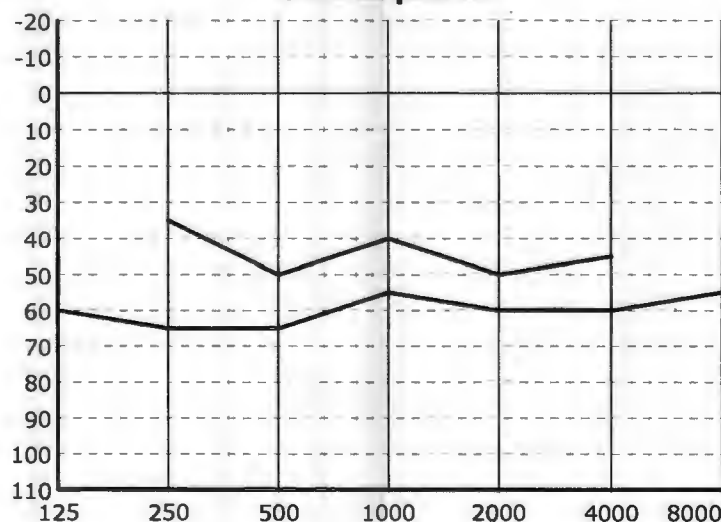

Informe de 2ª Visita el 29-11-2010, correspondiente a:

Francisco Javier Oliver Molina

40 años

Castellón nº11

07181 Palmanova

DNI: 43060608P

Telf 971683901 659657251

Cia. NO UTILIZAR AXA

N.V. 97948

Informe cronológico de audiometrías tonales

29/11/2010

Oído Derecho

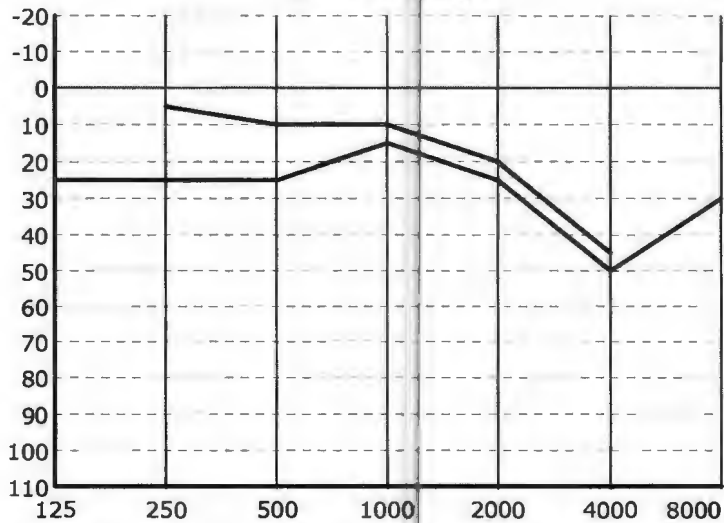

Oído Izquierdo

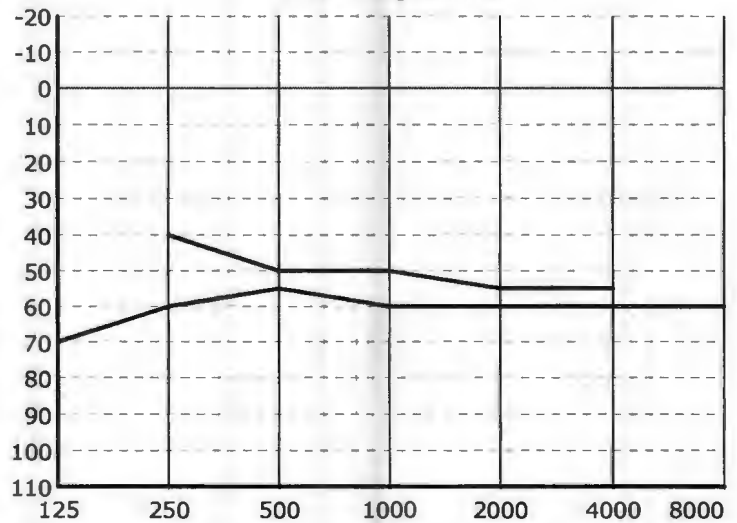

24/08/2026

Oído Derecho



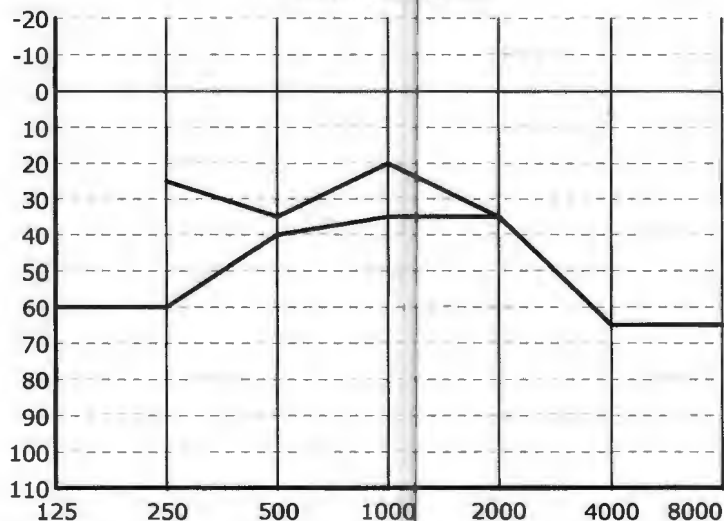

Oído Izquierdo



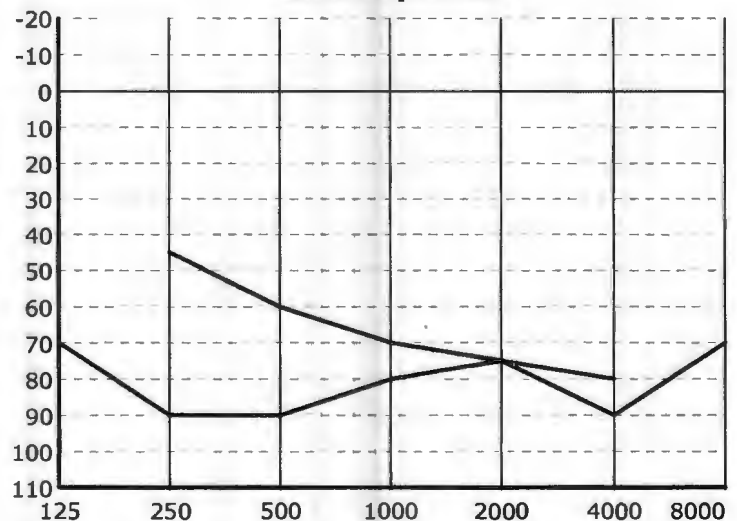

Informe de 1ª Visita el 24-08-2026, correspondiente a:

Francisco Javier Oliver Molina

56 años

Castellón nº11

07181 Palmanova

DNI. 43060608P

Tel 971683901 659657251

Cia. Axa/Winterthur

N.V. 586757

Informe audiológico

Oído Derecho



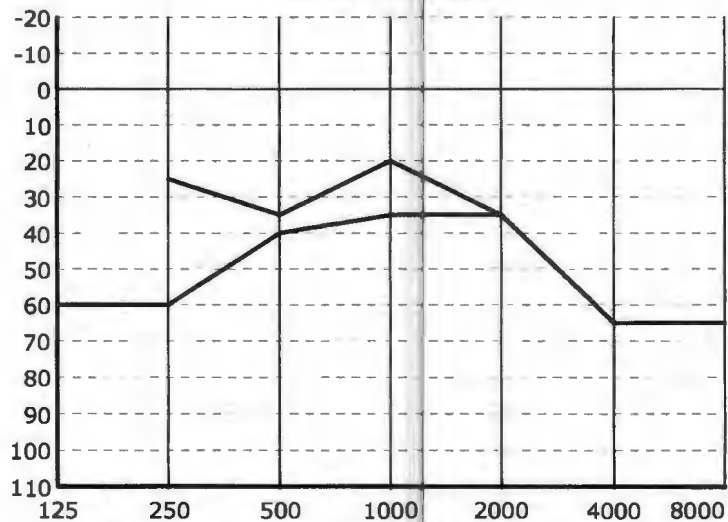

Oído Izquierdo

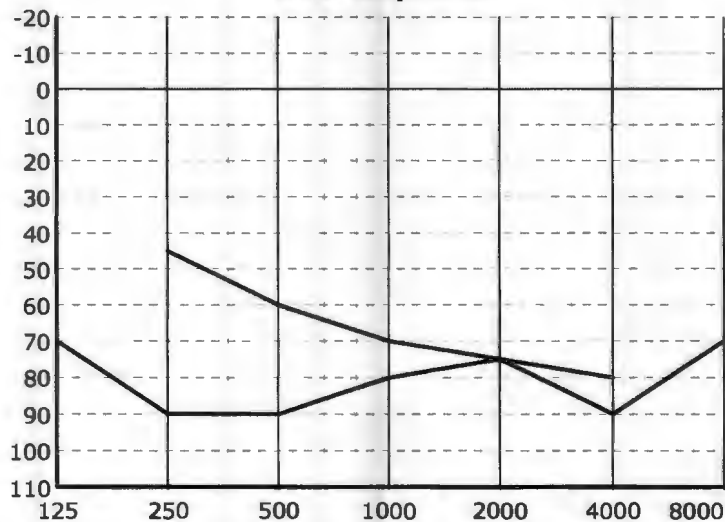

Audiometría Verbal

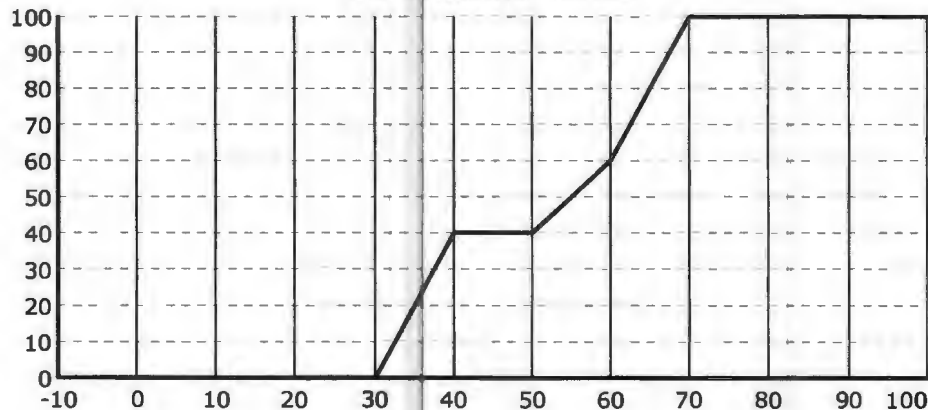

Fecha creación 13/08/20
 Soc. nacional de identidad 0286132
 Nombre FRANCIS
 Apellido OLIVER M

Nombre Creu Roja Hospitals
 Compañía Nb. 1
 Dirección 1 Pons i Gallarza, 90
 Dirección 2
 Ciudad Palma
 Estado



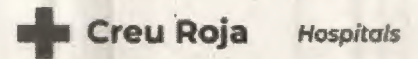

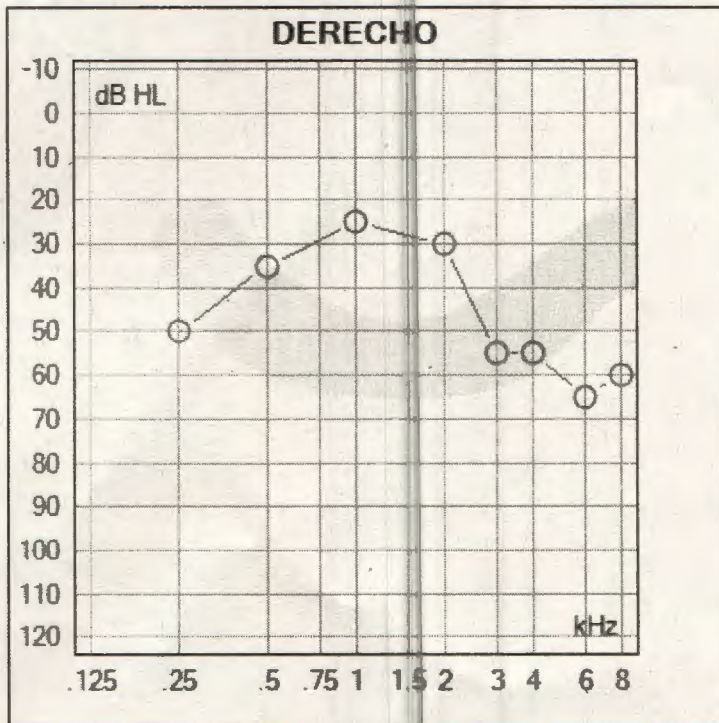

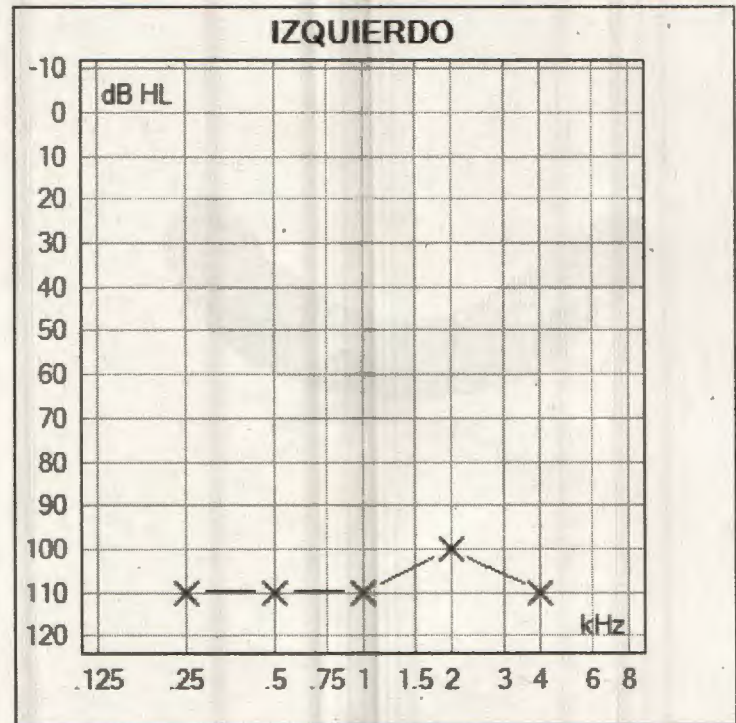

Derecha/FF1 - Izquierda/FF2



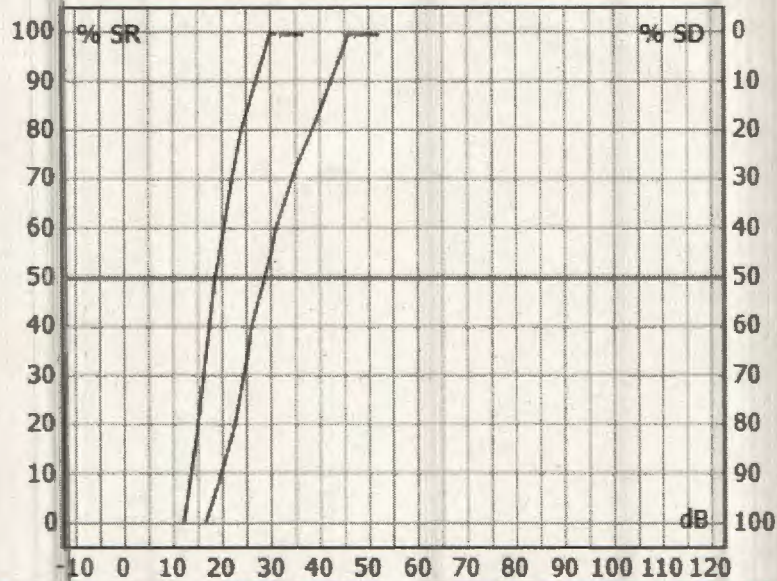

AUD report - no data

Nombre:	FRANCISCO JAVIER OLIVER MOLINA	Nº Historia:	0286132 - 000
Fecha de nacimiento:	16/02/1970	Seguro:	IB-SALUT General
CIP:	38463219303	Hospital de Referencia:	Hospital Son Espases

Servicio de Otorrinolaringología

13/08/2026 Primera Visita

Constantes:

Motivo:

Hipoacusia

Anamnesis:

Hipoacusia de larga evolución.

Evolución:

Otoscopia: normal.

Audiometría: OD: hipoacusia neurosensorial de predominio en frecuencias agudas y graves moderada. OI: cofosis.

Diagnóstico:

Hipoacusia neurosensorial moderada OD. Cofosis OD.

Fdo.: Dr. Antonio Mir Le-meur
COL. 70703892



Palma de Mallorca a 13 de agosto de 2026

Las fechas de próxima visita o seguimiento indicadas por el profesional médico, son orientativas y sujetas a disponibilidad de agendas.



Llinatges Olema

Molina

Nom Fco Javier

Nº HISTÒRIA CLÍNICA 1075020

ANAMNESI

nº habitació _____ lit _____

DIAGNÒSTICS

DATA 13/11/00

A. Díaz

MOTIU DE LA CONSULTA

Hipoacusis
S. vestibular

ANAMNESI

Pacient de 30 anys con antecedents de
HTA (baja con O.D.) (suspendido de disco).
Excl 95 a ans. de audir la parte de
empezo a O.R. Para completa prueba.
Se le realizó expt. oclonark bular y
Audiometria diagnarkandose le perdida de
primer grado O.D. y perdida de interson et
numm de O.E.
A los 4 meses para con arh gnos. Lengua h
ada con la p funcion labente Ig. (96)
Hay 2 meses de puer + de puer en bular

con un episodio vertiginoso, un bat
con doppioplo.

Feide ere dia regim a que havia 7 que dois
tome que tomara 2 aspinas 7 um fraco Kilm...
Para poder trabalhar

Dize que a casa ao lado pode jogar a rede que
 está em uma habitação 10' para poder seguir
 dia que para poder trabalhar. Assim que passar uma
 hora para poder trabalhar.

Resto Almo

typ. facies obeso

Rt contact us at info@rtpart.com

F. Aug. Operado!

of. m. b.

Audio - & Audio: verbal & Temporal awareness

Indice Transitorio Unitario addo.

Hypodermis nerv. sensib. en forma
Luz. a 1000 Hz

RAIN.

23.X.2006 KVM Prince

659657257
971135069

Llinatges Olive
Molina
Nom Fco. Javier
NÚM. HISTÒRIA CLÍNICA 1075020
Núm. habitació _____ llet _____

FULL D'AUDIOMETRIES

COMENTARI.....

.....

.....

.....

.....

.....

Data 13/11/60

O.D. 125 250 500 1000 2000 4000 8000

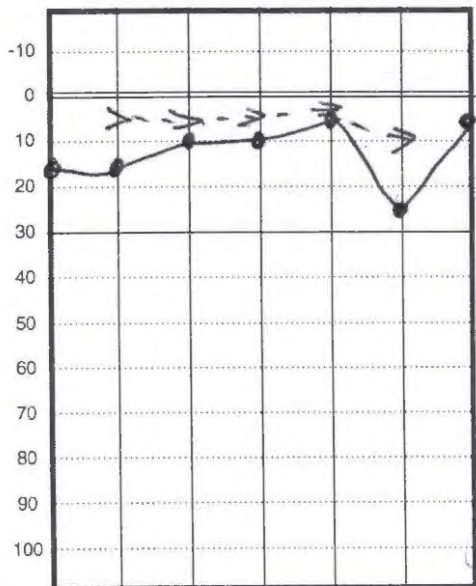

O.I. 125 250 500 1000 2000 4000 8000

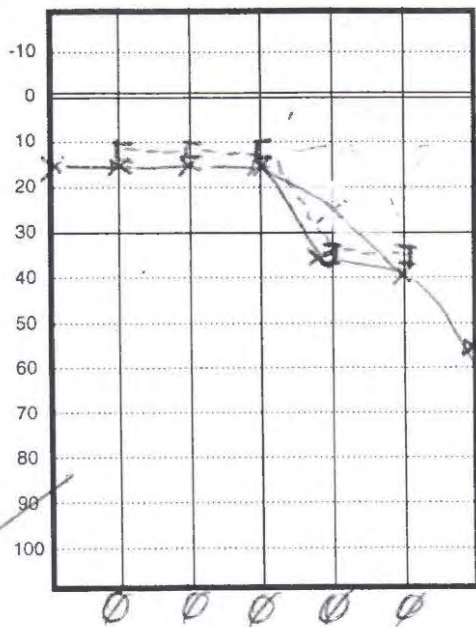

Data

O.D. 125 250 500 1000 2000 4000 8000



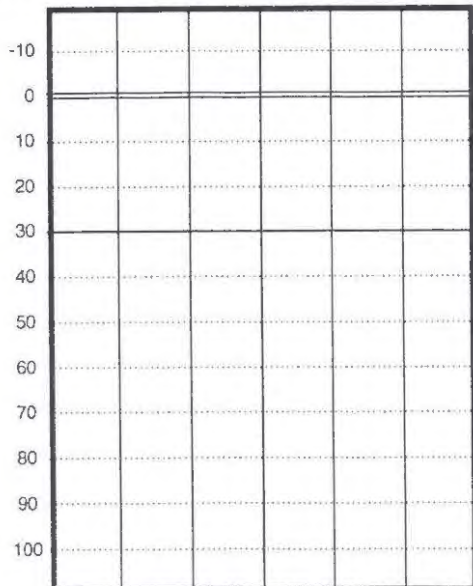

O.I. 125 250 500 1000 2000 4000 8000



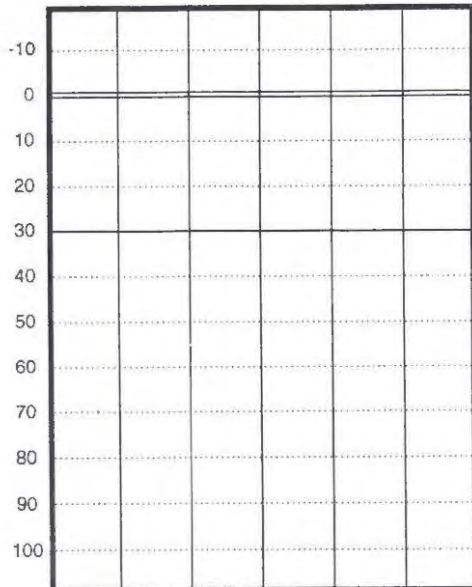

SÓN DURETA

HOSPITAL

C/ Andrea Doria, 55 Palma de Mallorca 07014

Tlf. 971 175000

Cognoms OLIVER
MOLINA
Nom FRANCISCO JAVIER
HISTORIA 1075020

O.R.L. CEX

JEFE DE SERVICIO: DR. M.TOMASS

INFORME DE CONSULTES EXTERNES

27/11/2000

pàg. 1/1

Domicili PUNTA BALLENA, S/N

Població CALVIA

NºS.S 07/00777204 DNI 43060607

Derivació

Rx S

CPostal 07184

Naixement 16/02/1970

Tipo Cita

Laboratori N

Tf. 680533

Província BALEARES

Metge Dr. JUAN

Data Cita

Electro N

Diagnòstics

1 - HIPOACUSIA NEUROSENSORIAL

2048820

Paciente de 30 años, obeso, operado de amígdalas e hipertenso, trabaja como D.J. (Disc Jockey) desde hace más de 12 años. Según refiere en 1995, consulta a ORL para estudio cocleo-vestibular apreciándose pérdida en frecuencias graves oído dcho. e hipoacusia neurosensorial mínima en oído izdo. En 1996, según manifiesta, presenta crisis vertiginosas etiquetada como hipofunción laberíntica izda.

El día 13-11-00, acude a C. Externas ORL refiriendo acúfenos, cefaleas intensas, y un episodio de vértigo en Sept/00. Desde entonces refiere tratamiento con aspirina, Dogmatil, y Tranquimazín según la sintomatología.

En las exploraciones realizadas se aprecia pérdida en frecuencias agudas (4000 Hz. a 25 dB), en el oído dcho. y caída en frecuencias agudas a partir de 2000 Hz. en el oído izdo. Impedanciometría con valores dentro de la normalidad. Se solicita RMN craneal que es informada el día 23-11-00, como normal.

Según la información presente y la historia del paciente, presenta una probable hipoacusia neurosensorial multifactorial de oído izdo, sin patología de ángulo y con menos probabilidad trauma acústico evolucionado y en oído dcho. un mínimo trauma acústico que requieren controles periódicos evitando medicación ototóxica y protección ante ruidos de alta intensidad.

Dr. M.TOMAS BARBERAN
J.SERVICIO OTORRINO.

Dr. J.JUAN FERNANDEZ
ADJ/F.E.A. OTORRINO.



Llinatges Ortiz
Alonso
Nom Fco Javier
Nº HISTÒRIA CLÍNICA 11075020

ANAMNESI

rº habitació _____ illa _____

DIAGNÒSTICS

DATA 13, 11, 00

A. Díaz

MOTIU DE LA CONSULTA

Hipoacusia
S. vestibular

ANAMNESI

Pacient de 30 anys amb antecedents de
HTA treballa com OJ (montador de discos).
En el 95 a cons. de cursi i en present de
empeito a ORL per completa presbicia.
Se le realizo expt. codi vestibular y
Audiometria diagnosticandose perdida en
primer grau OJ y perdida vestibular con el
numero de OJ.
A los 4 meses para cursi vestibular diagnostic
perda como la primera labora Ig. (90)
Hay 2 meses de fono + afebras actuales

Llinatges Olive
Molra
 Nom Fco. Javer
 NÚM. HISTÒRIA CLÍNICA 1075020
 Núm. habitació _____ Illt. _____

659657251
 971135069

FULL D'AUDIOMETRIES

COMENTARI

Data 13/11/60

O.D. 125 250 500 1000 2000 4000 8000



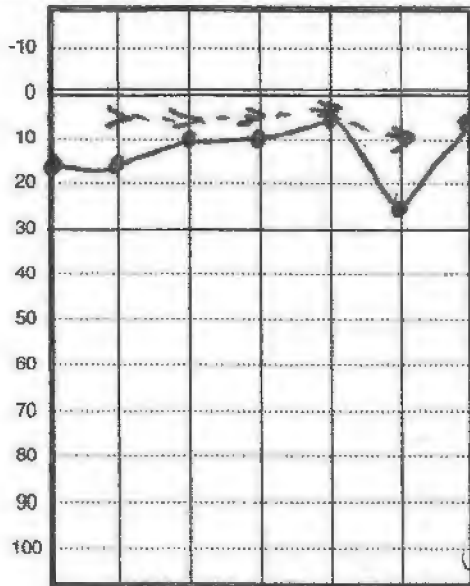

O.I. 125 250 500 1000 2000 4000 8000



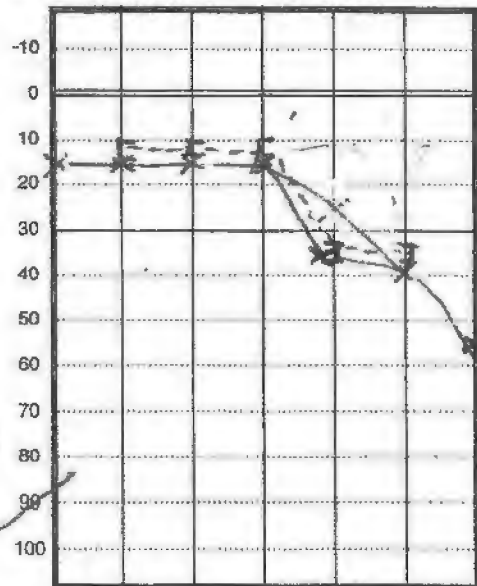

[Handwritten signature]

Data _____

O.D. 125 250 500 1000 2000 4000 8000



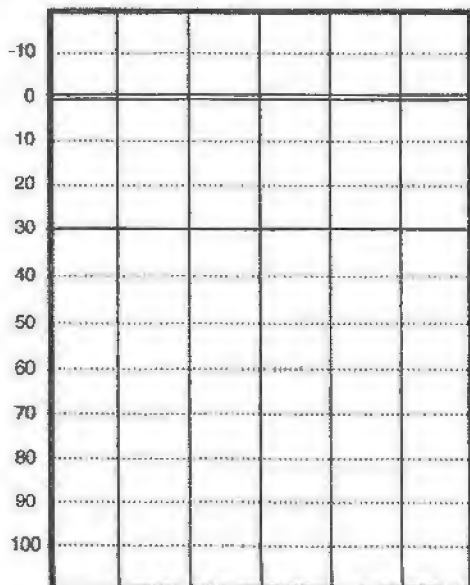

O.I. 125 250 500 1000 2000 4000 8000



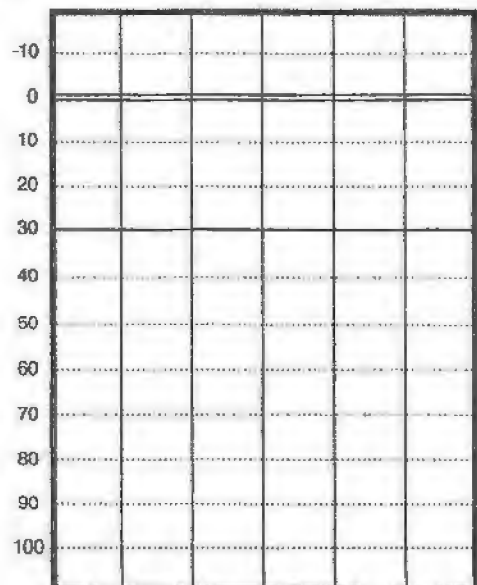

SON DURETA

H O S P I T A L

C/ Andrea Doria, 55 Palma de Mallorca 07014

Tlf. 971 175000

Cognoms OLIVER
MOLINA
Nom FRANCISCO JAVIER
HISTORIA 1075020

O.R.L. CEX

JEFE DE SERVICIO: DR. M.TOMASS

INFORME DE CONSULTAS EXTERNAS

27/11/2000

pàg. 1/1

Domicili PUNTA BALLENA, S/N

Població CALVIA

NºS.S 07/00777204 DNI 43060607

Derivació

Rx S

CPostal 07184

Naixement 16/02/1970

Tipo Cita

Laboratori N

Tf. 680533

Província BALEARES

Metge Dr. JUAN

Data Cita

Electro N

Diagnòstics

1 - HIPOACUSIA NEUROSENSORIAL

2048820

Paciente de 30 años, obeso, operado de amígdalas e hipertenso, trabaja como D.J. (Disc Jockey) desde hace más de 12 años. Según refiere en 1995, consulta a ORL para estudio cocleo-vestibular apreciándose pérdida en frecuencias graves oído dcho. e hipoacusia neurosensorial mínima en oído izdo. En 1996, según manifiesta, presenta crisis vertiginosas etiquetada como hipofunción laberíntica izda.

El día 13-11-00, acude a C. Externas ORL refiriendo acúfenos, cefaleas intensas, y un episodio de vértigo en Sept/00. Desde entonces refiere tratamiento con aspirina, Dogmatil, y Tranquimazín según la sintomatología.

En las exploraciones realizadas se aprecia pérdida en frecuencias agudas (4000 Hz. a 25 dB), en el oído dcho. y caída en frecuencias agudas a partir de 2000 Hz. en el oído izdo. Impedanciometría con valores dentro de la normalidad. Se solicita RMN craneal que es informada el día 23-11-00, como normal.

Según la información presente y la historia del paciente, presenta una probable hipoacusia neurosensorial multifactorial de oído izdo, sin patología de ángulo y con menos probabilidad trauma acústico evolucionado y en oído dcho. un mínimo trauma acústico que requieren controles periódicos evitando medicación ototóxica y protección ante ruidos de alta intensidad.

Dr. M.TOMAS BARBERAN
J.SERVICIO OTORRINO.

Dr. J.JUAN FERNANDEZ
ADJ/F.E.A. OTORRINO.

SON DURETA**H O S P I T A L**

C/ Andrea Doria, 55 Palma de Mallorca 07014

Tlf. 971 175000

Cognoms

OLIVER

MOLINA

Nom

FRANCISCO JAVIER

HISTORIA

1075020

O.R.L. CEX**JEFE DE SERVICIO: DR. M.TOMASS****INFORME DE CONSULTES EXTERNES****27/11/2000****pàg. 1/1****Domicili** PUNTA BALLENA, S/N**Població** CALVIA**CPostal** 07184**Tf.** 680533**Província** BALEARES**NºS.S** 07/00777204 **DNI** 43060607**Naixement** 16/02/1970**Metge** Dr. JUAN**Derivació****Tipo Cita****Data Cita****Rx** S**Laboratori** N**Electro** N**Diagnòstics**

1 - HIPOACUSIA NEUROSENSORIAL

2048820

Paciente de 30 años, obeso, operado de amígdalas e hipertenso, trabaja como D.J. (Disc Jockey) desde hace más de 12 años. Según refiere en 1995, consulta a ORL para estudio cocleo-vestibular apreciándose pérdida en frecuencias graves oído dcho. e hipoacusia neurosensorial mínima en oído izdo. En 1996, según manifiesta, presenta crisis vertiginosas etiquetada como hipofunción laberíntica izda.

El día 13-11-00, acude a C. Externas ORL refiriendo acúfenos, cefaleas intensas, y un episodio de vértigo en Sept/00. Desde entonces refiere tratamiento con aspirina, Dogmatil, y Tranquimazín según la sintomatología.

En las exploraciones realizadas se aprecia pérdida en frecuencias agudas (4000 Hz. a 25 dB), en el oído dcho. y caída en frecuencias agudas a partir de 2000 Hz. en el oído izdo. Impedanciometría con valores dentro de la normalidad. Se solicita RMN craneal que es informada el día 23-11-00, como normal.

Según la información presente y la historia del paciente, presenta una probable hipoacusia neurosensorial multifactorial de oído izdo, sin patología de ángulo y con menos probabilidad trauma acústico evolucionado y en oído dcho. un mínimo trauma acústico que requieren controles periódicos evitando medicación ototóxica y protección ante ruidos de alta intensidad.

Dr. M.TOMAS BARBERAN
J.SERVICIO OTORRINO.

Dr. J.JUAN FERNANDEZ
ADJ/F.E.A. OTORRINO.

PACIENT OLIVER MOLINA, FRANCISCO JAVIER
HISTÒRIA 2005793
ICU 2027308266
UBICACIÓ Consultas Externas

Domicili PUNTA BALLENA-17.MAGALLUF

Població PALMA DE MALLORCA

Núm. SS07/00777204/87

Ingrés

C.P. 0

DNI 43060608P

Data d'alta:

Tel. 971419755

Província BALEARES

Naixement 16/2/1970

Sexe Masculino

Consulta Externa Rápida Entered On: 25/04/2018 11:53
Performed On: 25/04/2018 11:45 by Trobat Company, Francisca

Consulta Externa Rápida

Consulta Externa Rápida : No alergias a medicamentos conocidas.

Antec. patológicos: HTA, DM, sd Meniere, queilitis.

Antec. quirúrgicos: banda gástrica.

Paciente acude por hipoacusia izquierda desde hace unos años de evolución.

Antes trabajaba con ruidos fuertes.

Otomicroscopia normal.

Audiometria + impedanciometria.

Audiometria hipoacusia severa izquierda.

Oído derecho caída en agudos a partir de 2000 Hz.

Solicito RMN.

PIC otología.

Trobat Company Francisca - 25/04/2018 12:23



Nombre Unidad de Audiología
Núm. compañía
Dirección 1 Hospital Son Espases
Dirección 2 Ctra. de Valldemossa, 79

Ciudad Palma de Mallorca
Código postal 07120
Circunscripción Spain
Teléfono

Fecha creación 25/04/2018 12:06
Doc. nacional d... 2005793

Nombre FRANCISCO JAVIER
Apellido OLIVER MOLINA

Fecha nacimiento 16/02/1970

Sexo
Dirección 1
Dirección 2
Ciudad
Código postal
Teléfono
Móvil



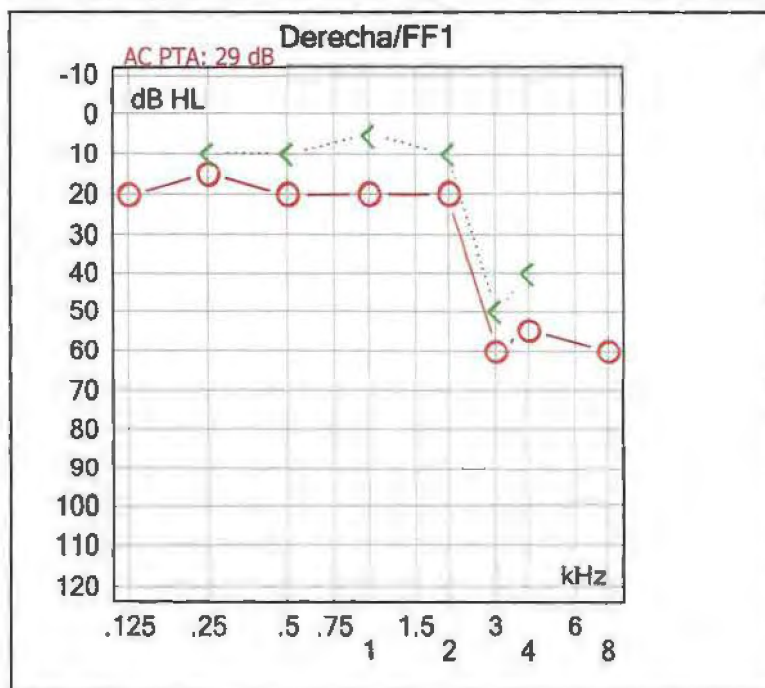

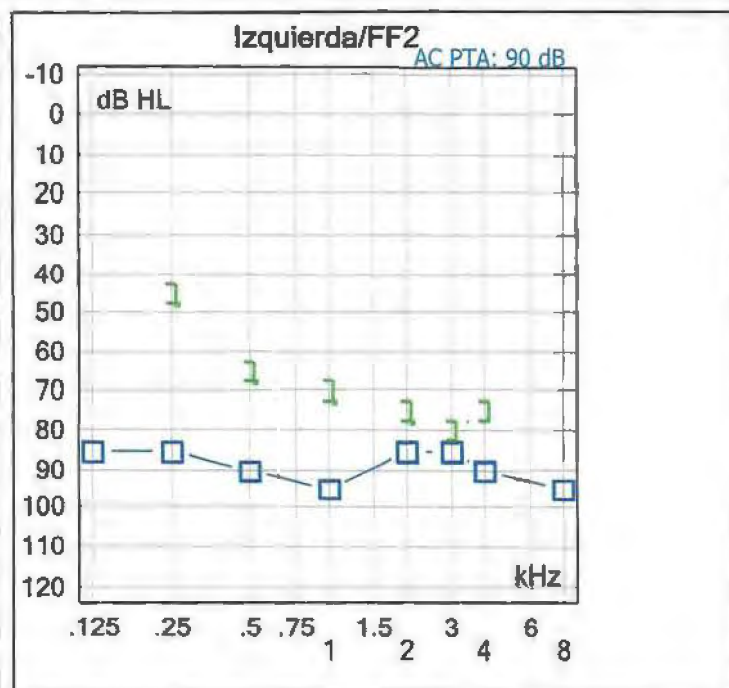

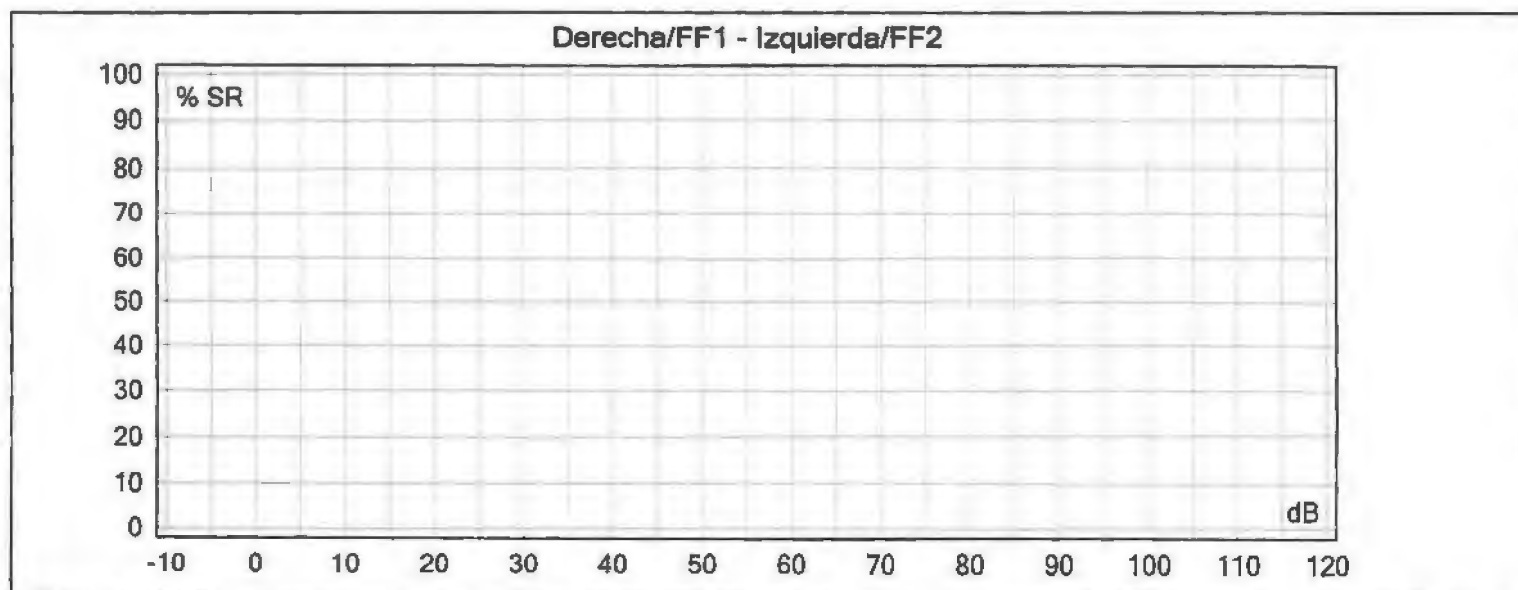

AUD report - no data

PACIENT OLIVER MOLINA, FRANCISCO JAVIER
HISTÒRIA 2005793
ICU 2027308266
UBICACIÓ Consultas Externas

Domicili	PUNTA BALLENA-17.MAGALLUF	Tel.	971419755
Població	PALMA DE MALLORCA	C.P.	0
Núm.	SS07/00777204/87	DNI	43060608P
Ingrés		Data d'alta:	
		Provincia	BALEARES
		Naixement	16/2/1970
		Sexe	Masculino

Consulta Externa Rápida Entered On: 25/04/2018 11:53
Performed On: 25/04/2018 11:45 by Trobat Company, Francisca

Consulta Externa Rápida

Consulta Externa Rápida : No alergias a medicamentos conocidas.

Antec. patológicos: HTA, DM, sd Meniere, queilitis.

Antec. quirúrgicos: banda gástrica.

Paciente acude por hipoacusia izquierda desde hace unos años de evolución.

Antes trabajaba con ruidos fuertes.

Otomicroscopia normal.

Audiometría + impedanciometría.

Audiometría hipoacusia severa izquierda.

Oído derecho caída en agudos a partir de 2000 Hz.

Solicito RMN.

PIC otología.

Trobat Company, Francisca - 25/04/2018 12:23



Dr. Ferran Tolosa Cabani
Oto-rino-laringòleg

Data: 16/2/2021

NOM: Francisco J.
H.C.:

OBSERVACIONS:

Activitats amb renou:



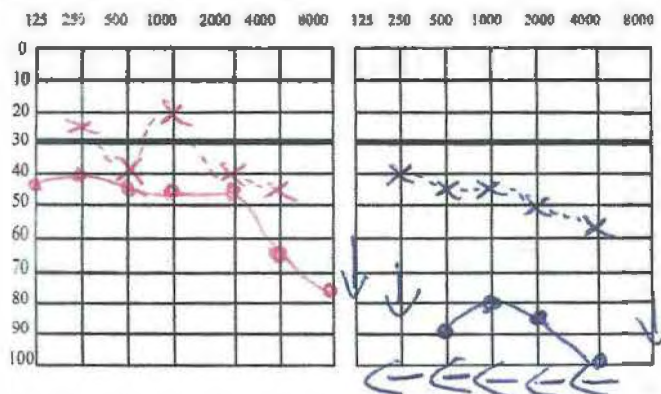

Data:



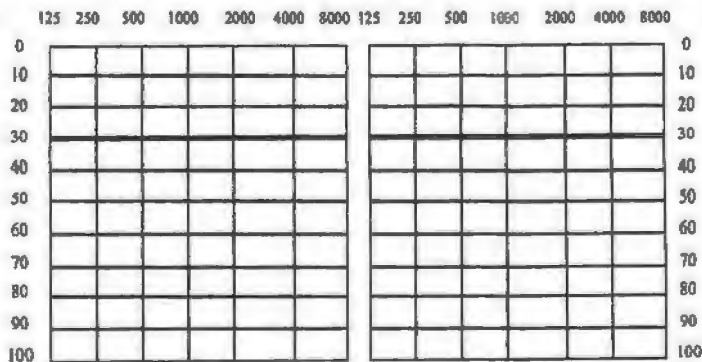

Data:

PACIENT OLIVER MOLINA, FRANCISCO JAVIER
HISTÒRIA 2005793
ICU 2027308266
UBICACIÓ Consultas Externas

Domicili	PUNTA BALLENA-17.MAGALLUF	Tel.	971419755
Població	PALMA DE MALLORCA	C.P.	0
Núm.	SS07/00777204/87	Provincia	BALEARES
Ingrés		DNI	43060608P
		Naixement	16/2/1970
		Sexe	Masculino
		Data d'alta:	

Consulta Externa Rápida Entered On: 25/04/2018 11:53
Performed On: 25/04/2018 11:45 by Trobat Company, Francisca

Consulta Externa Rápida

Consulta Externa Rápida : No alergias a medicamentos conocidas.

Antec. patológicos: HTA, DM, sd Meniere, queilitis.

Antec. quirúrgicos: banda gástrica.

Paciente acude por hipoacusia izquierda desde hace unos años de evolución.

Antes trabajaba con ruidos fuertes.

Otomicroscopia normal.

Audiometría + impedanciometría.

Audiometría hipoacusia severa izquierda.

Oído derecho caída en agudos a partir de 2000 Hz.

Solicito RMN.

PIC otología.

Trobat Company, Francisca - 25/04/2018 12:23



Domicili CASTELON, 11- 2ªA
Població CALVIA
Núm. SS 07/00777204/87
Ingrés

C.P. 7184
DNI 43060608P
Alta

Tel.
Província BALEAR
Naixement 2/16/1978
Sexe Masculí



INFORME CONSULTA ORL /INFORME CONSULTA ORL

Paciente en seguimiento por sequedad nasal, congestión, mucosidad seca
Hipoacusia izquierdo.

TC: leve inflamación de la mucosa en seno maxilar izdo.

Exploración: mucosa secretante, hipertrofia cornetes.

Mantener lavados nasales

Rinoduo. Quizas ajustar CPAP.

Firma del Médico:

Araujo Da Costa, Ana Sofia, Hospital Universitari Son Espases
Palma de Mallorca, 18/11/24 16:16:21

Us informam que l'Hospital i els qui intervinguin en qualsevol fase del tractament de les vostres dades estan obligats a guardar el secret professional (art. 5 de la Llei Orgànica 3/2018, de 5 de desembre, de Protecció de Dades Personals i garantia dels drets digitals).

Le informamos de que el Hospital y quienes intervengan en cualquier fase del tratamiento de sus datos están obligados a guardar el debido secreto profesional (art. 5 de la Ley Orgánica 3/2018, de 5 de diciembre, de Protección de Datos Personales y garantía de los derechos digitales).

Document signat electrònicament per: Servei De Salut De Les Illes Balears Sello Electronico De Nivel Medio Q0719003f a data 31-05-2025

Codi segur de verificació: MTg5OTk3OHZAI8kpsFQcmebNW6dutWenpiOfw_y0hpkD-my0
Verificació: https://valida.ssib.es/?authcode=MTg5OTk3OHZAI8kpsFQcmebNW6dutWenpiOfw_y0hpkD-my0

HISTORIA: **96008228**

PROCESO: **1888139**



INFORME DE ASISTENCIA

PACIENTE: **OLIVER MOLINA, FCO.JAVIER**

Fecha: **25/06/2007**

Hora: **04:35**

Edad: **37a**

Sexo: **Varón**

Cía: **AXA GESTION S.R., SA. (Medica) / 01 000000059760 044 0**

ALERGIAS:

No refiere.

ANTECEDENTES PERSONALES:

Diabetes mellitus no insulino dependiente.

HTA en tratamiento

Trastorno de personalidad con somatización.

Obesidad .

En tratamiento desehace 7 meses por episodios de vertigo autolimitados.Toma habitualmente Alprazolam y sulpiride.

MOTIVO CONSULTA:

vertigo rotatorio desde hacia unas dos horas antes de llegar a urgencias. Se ha tomado dos capsulas de dogmatil. Es traído por ambulancia.

el cuadro cede antes de llegar a este servicio.

EXPLORACION:

TA 130/80.

No nistagmus.No rigidez de nuca. Consciente, orientado.

ACR:Normal.

PRUEBAS COMPLEMENTARIAS:

EVOLUCION:

TRATAMIENTO:

No se aplica en el area de urgencias.

RECOMENDACIONES:

Control evolutivo por su médico.

ORIENTACION DIAGNOSTICA:

-Vertigo paroxistico benigno.

DOCTOR: **BAUZA NICOLAY, KUNIBERT**

Nº COLEGIADO: **2794**

FIRMA

INFORME CONSULTA ORL / INFORME CONSULTA ORL

No alergias a medicamentos conocidas.
Antec. patológicos: HTA, DM, sd Meniere, queilitis.
Antec. quirúrgicos: banda gástrica.
Paciente acude por hipoacusia izquierda desde hace unos años de evolución.
Antes trabajaba con ruidos fuertes.
Otoscopia normal.
Audiometría + impedanciometría.
Audiometría hipoacusia severa izquierda.
Oído derecho caída en agudos a partir de 2000 Hz.
Solicito RMN.
PIC otología.

ORL Dr Camevale

Antec de interes s. de Meniere, HTA, hernia hiatal, acalasia esofago, tabaco, DM
Alergias a medicamentos no conocidas
Antec de granulomatosis orofacial idiopática
Antec de exposición en agudos.
Otoscopia normal
audiometría perdida severa profunda oído izquierdo. Caída en agudos oído derecho
Solicito RMN vía auditiva
Serc 16mg cada 8 horas
dieta pobre en sal
Mucha dificultad para entender.
Cito en consulta de otología con el Dr Samia.

31/3/22 Epprecht

AP:dm en tto insulina
trst. bipolar
Queilitis granulomatosa
FUMADOR 15 CIG/DIA

Refiere tener episodios de 5-10 minutos de vértigo intenso, no clara cefalea asociada, con náuseas vómitos y diarrea posterior.

Hipoacusia izquierda de larga data, no se asocia a cuadros vertiginosos ni acúfenos, no fluctúa
trabaja con ordenador en casa.

No se ha hecho RMN porque refiere que no le han llamado

Tipo Resultado:	Informe Consulta ORL
Fecha Resultado:	20 diciembre 2023 16:41
Estado Resultado:	Autor (verificado)
Realizado por:	Huguet Llull, Gabriel el 20 diciembre 2023 16:55
Verificado por:	Huguet Llull, Gabriel el 20 diciembre 2023 16:55
Información Episodio:	2033983772, HUSD, Ambulatorio

Impreso por: Huguet Llull, Gabriel

Página 1 de 4

Impreso el: 20/12/2023 16:59

Utiliza respirbien

expl

otosc: opacos

nariz: rinorrea purulenta fosa izquierda, cavum libre, laringe movil sin lesiones

orof: dentadura pesimo estado, labio inferior

jueves, 31 de marzo de 2022 10:51 www.interacoustics.com



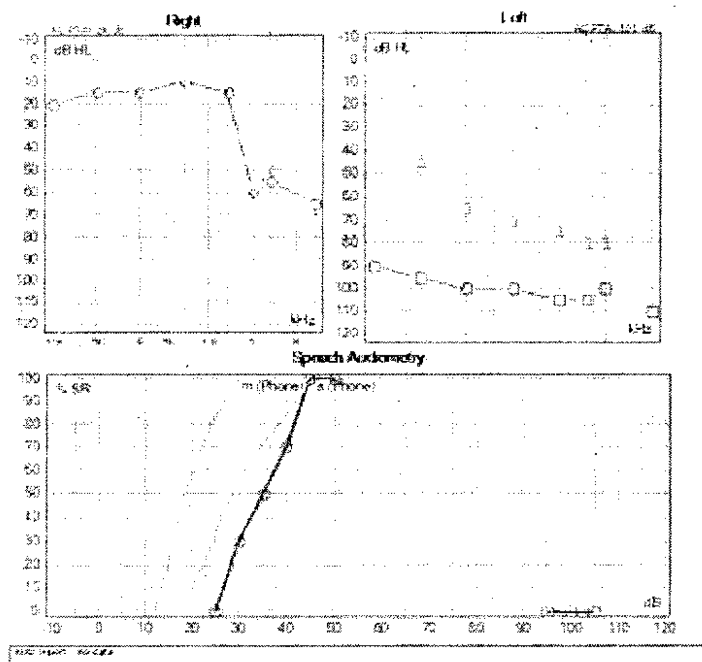

Plan: solicito RMN valorar sedacion
lavados nasales
control 6 meses

Firma del Médico:
Epprecht Gonzalez, Maria del Pilar, Hospital Universitari Son Espases
Palma de Mallorca, 31/03/22 09:56:59

VISITA SUCESIVA ORL - OTOLOGIA

Seguimiento por hipoacusia progresiva oído izquierdo

Tipo Resultado:	Informe Consulta ORL
Fecha Resultado:	20 diciembre 2023 16:41
Estado Resultado:	Autor (verificado)
Realizado por:	Huguet Llull, Gabriel el 20 diciembre 2023 16:55
Verificado por:	Huguet Llull, Gabriel el 20 diciembre 2023 16:55
Información Episodio:	2033983772, HUSD, Ambulatorio

Impreso por: Huguet Llull, Gabriel

Página 2 de 4

Impreso el: 20/12/2023 16:59

RMN. sin alteraciocnes

otoscopia retiramos cera bilateral

Audiometria cofosis izquierdo, derecho a 28db

intentará CROSS.

cito 3 neses

dejo nasonex noche 2 puff

Huguet Llull, Gabriel, Hospital Universitari Son Espases

Palma de Mallorca, 23/02/23 13:09:39

VISITA SUCESIVA ORL-OTOLOGIA

No alergias a medicamentos conocidas.

Antec. patologicos: HTA, DM, sd Meniere, queilitis.

Seguimiento por hipoacusia progresiva oído izquierdo. posibles alergias ambientales

RMN.base de craneo. sin alteraciocnes

se nota oídos tapados, sobretodo el derecho. acúfenos.

otoscopia

fue a Juaneda, se le aspira secreción del oído derecho de cera. Ha estado con cetraxal y nasonex

toma rinoduo, mala respiración nasal. Mucosidad nasal recurrente.

otoscopia

oído derecho exudado purulento, aspiro lo que puedo

PLAN cetraxal plus cada 12horas 5 días 1 semana, alcohol boricado 2 semanas cada 12horas

augmentine 875/125mg cada 8 horas 7 días

Zamene 30mg 5 días

Cito Rinología valorar nariz

Cito en 1 mes con ORL, si persiste solicitar TC oídos

Huguet Llull, Gabriel, Hospital Universitari Son Espases

Palma de Mallorca, 20/12/23 16:41:26

Tipo Resultado: Informe Consulta ORL

Fecha Resultado: 20 diciembre 2023 16:41

Estado Resultado: Autor (verificado)

Realizado por: Huguet Llull, Gabriel el 20 diciembre 2023 16:55

Verificado por: Huguet Llull, Gabriel el 20 diciembre 2023 16:55

Información Episodio: 2033983772, HUSD, Ambulatorio

Impreso por: Huguet Llull, Gabriel

Página 3 de 4

Impreso el: 20/12/2023 16:59

Subject Data Printout

Id No : _____ Date: _____
 Sex: _____ Age: _____
 Name: Fco Javier Oliver
 Address: _____
 City: _____
 State: _____
 Country: _____
 Phone: _____
 E-mail: _____
 Examiner: _____
 Remarks: _____

Tympanogram



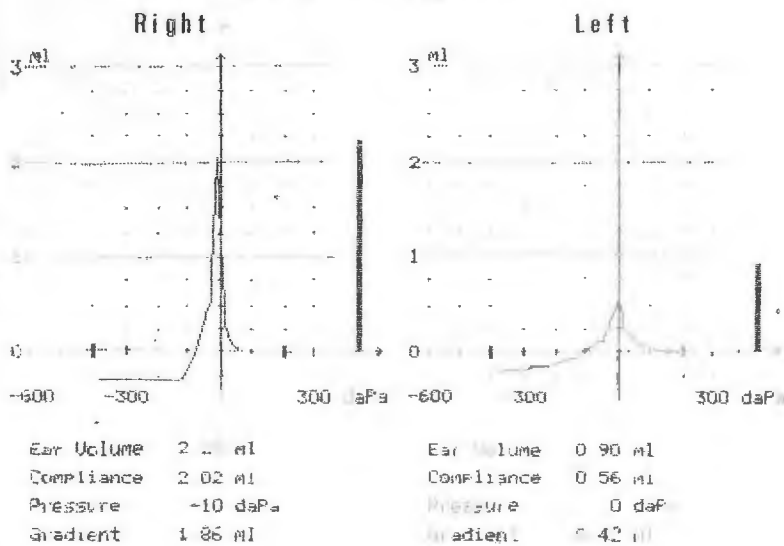

Reflex



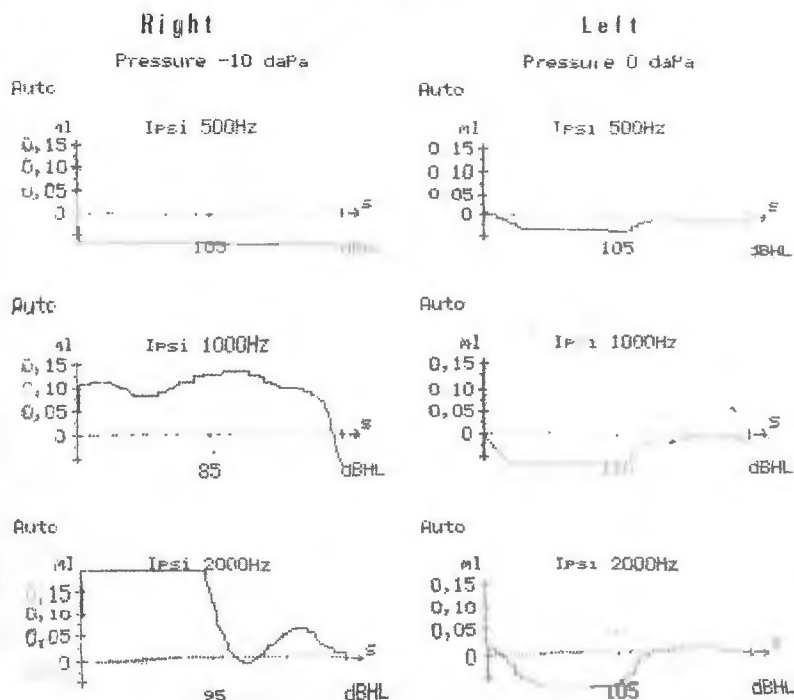

Nombre Unidad de Audiología
Núm. compañía
Dirección 1 Hospital Son Espases
Dirección 2 Ctra. de Valldemossa, 79

Ciudad Palma de Mallorca
Código postal 07120
Circunscripción Spain
Teléfono

Fecha creación 25/04/2018 12:06
Doc. nacional d... 2005793

Sexo
Dirección 1
Dirección 2
Ciudad
Código postal
Teléfono
Móvil

Nombre FRANCISCO JAVIER
Apellido OLIVER MOLINA
Fecha nacimiento 16/02/1970



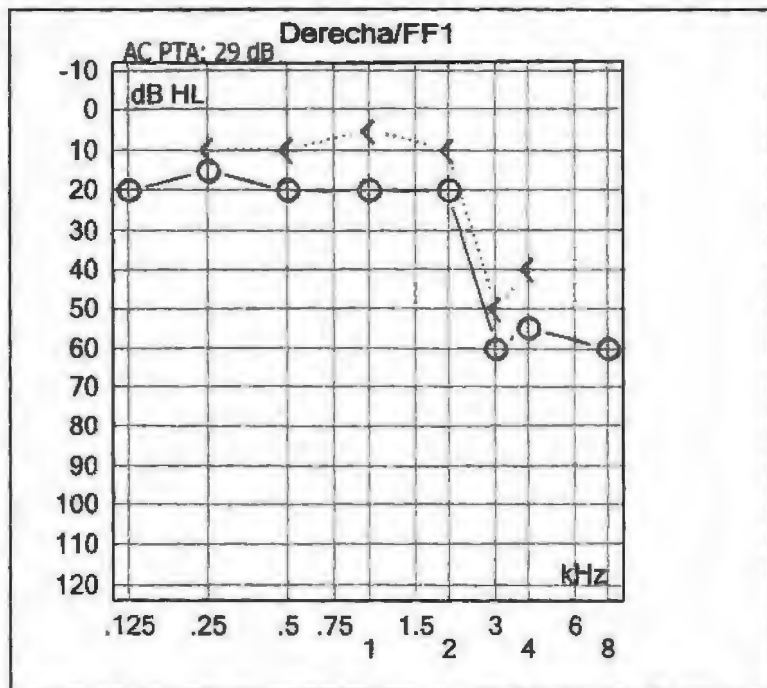

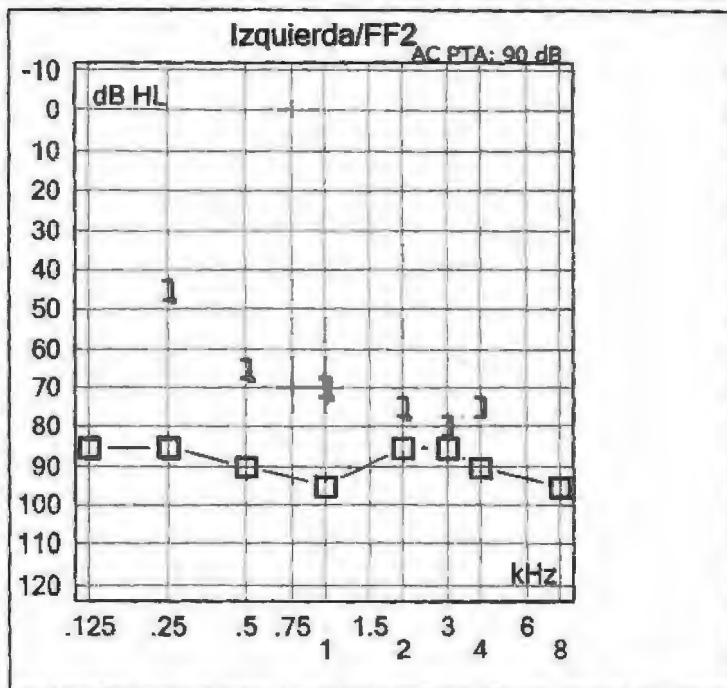

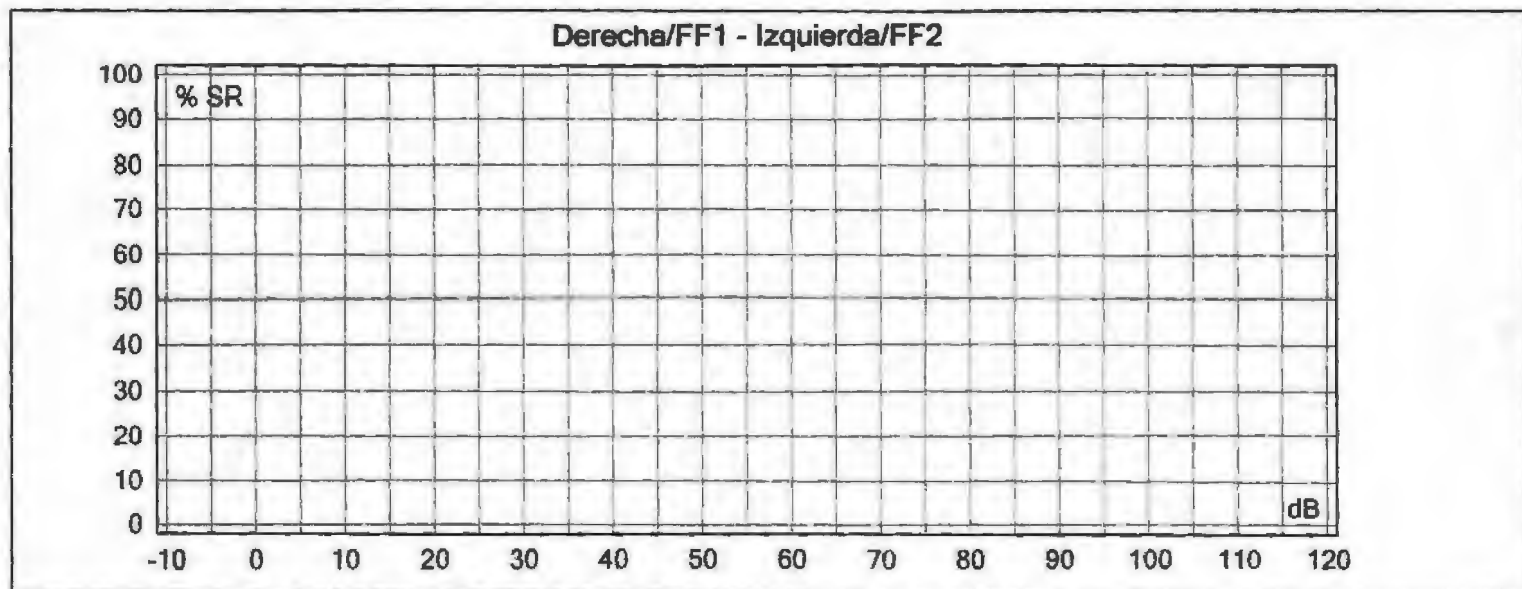

AUD report - no data



Son Espases

hospital universitari

ORL - ORL CEX

PACIENT OLIVER MOLINA, FRANCISCO JAVIER
HISTÒRIA 2005793
ICU 2027308266
UBICACIÓ Consultas Externas

Domicili PUNTA BALLENA-17.MAGALLUF

Població PALMA DE MALLORCA

Núm. SS07/00777204/87

Ingrés

C.P. 0

DNI 43060608P

Data d'alta:

Tel. 971419755

Província BALEARES

Naixement 16/2/1970

Sexe Masculino

Consulta Externa Rápida Entered On: 25/04/2018 11:53
Performed On: 25/04/2018 11:45 by Trobat Company, Francisca

Consulta Externa Rápida

Consulta Externa Rápida : No alergias a medicamentos conocidas.

Antec. patológicos: HTA, DM, sd Meniere, queilitis.

Antec. quirúrgicos: banda gástrica.

Paciente acude por hipoacusia izquierda desde hace unos años de evolución.

Antes trabajaba con ruidos fuertes.

Otomicroscopia normal.

Audiometría + impedanciometría.

Audiometría hipoacusia severa izquierda.

Oído derecho caída en agudos a partir de 2000 Hz.

Solicito RMN.

PIC otología.

Trobat Company Francisca - 25/04/2018 12:23

PACIENT OLIVER MOLINA, FRANCISCO JAVIER
HISTÒRIA 2005793
ICU 2027308266
UBICACIÓ Consultas Externas

Domicili PUNTA BALLENA-17.MAGALLUF

Població PALMA DE MALLORCA

Núm. SS07/00777204/87

Ingrés

C.P. 0

DNI 43060608P

Data d'alta:

Tel. 971419755

Provincia BALEARES

Naixement 16/2/1970

Sexe Masculino

Consulta Externa Rápida Entered On: 25/04/2018 11:53
Performed On: 25/04/2018 11:45 by Trobat Company, Francisca

Consulta Externa Rápida

Consulta Externa Rápida: No alergias a medicamentos conocidas.

Antec. patológicos: HTA, DM, sd Meniere, queilitis.

Antec. quirúrgicos: banda gástrica.

Paciente acude por hipoacusia izquierda desde hace unos años de evolución.

Antes trabajaba con ruidos fuertes.

Otomicroscopia normal.

Audiometría + impedanciometría.

Audiometría hipoacusia severa izquierda.

Oído derecho caída en agudos a partir de 2000 Hz.

Solicito RMN.

PIC otología.

Trobat Company, Francisca - 25/04/2018 12:23



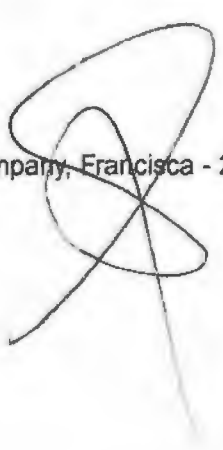

25.4.18
Dna. TROBAT



NHC: 2005793 Telf.: 971419755
OLIVER MOLINA, FRANCISCO JAVIER
Sexe: Home Data naixem.: 16/02/1970
Targeta: 38463219303
Nº Seguretat Social: 07-00777204-87

Procedència: ORL 19

Dades del malalt/pacient:

Dr. A. TROBAT Cod. 12110

Centre o consulta: _____

Data: 25.4.18 Signatura: _____

Finançament:

- | | | |
|---|--|--|
| ☐ 10. Núm. SS | ☐ 50. Acc. transit | ☐ 60. Acc. laboral |
| ☐ 70. Particulars | ☐ 71. Entitats privades | ☐ 90. Convenis internacionals |
| ☐ 30. Beneficència | ☐ Altres accidents | ☐ 20. Organismes de l'Estat |
| ☐ Altres | | |

Núm. habitació: _____ Hlt: _____

Domicili: _____

Població: _____ CP: _____

Data naixement: _____ Tel.: _____

DNI: _____ Sexe: H ☐ D ☐

Empresa: _____

SOL·LICITUD D'INTERCONSULTA

ORDINÀRIA ☐ URGENT ☐

SOL·LICITADA PER ORL 19 TROBAT

SERVEI ORL

CONSULTA AL SERVEI DE OTOLINGÜ

DATA 25.4.18

MOTIU DE LA CONSULTA

Ruixa talonera de
con sorpresos i molt profunda
y amb hemorroides
un cop acabada la cura
arriba a l'ext. Naixença
Ruixa talonera però
confortable del punt de vista

RESULTAT, IMPRESSIÓ, DIAGNÒSTIC I RECOMANACIONS

Osteointegració? Anàlisi?

Son Espases

5 ABR 2018

CONSEJO DE ADMINISTRACIÓN

Aquest formulari només s'ha d'emprar en cas d'activació del Pla de Contingència de l'Hospital

PACIENT OLIVER MOLINA, FRANCISCO JAVIER
HISTÒRIA 1075020
ICU 2030665632
UBICACIÓ Consultas Externas

Domicili CASTELON 11- 2ªA	Tel.	659657251
Població CALVIA	C.P. 7184	Provincia BALEARES
Núm. SS07/00777204/87	DNI 43060608P	Naixement 16/2/1970
Ingrés 5/5/2021	Data d'alta	Sexe Masculino

Consulta Externa Rápida Entered On: 5/05/2021 14:10
Performed On: 5/05/2021 14:10 by Carnevale , Claudio

Consulta Externa Rápida

Consulta Externa Rápida :

Consulta Externa Rápida Entered On: 5/05/2021 14:08
Performed On: 5/05/2021 14:05 by Carnevale , Claudio

Consulta Externa Rápida

Consulta Externa Rápida : Consulta Externa Rápida Entered On: 5/05/2021 13.13
Performed On: 5/05/2021 13:11 by Carnevale , Claudio

Consulta Externa Rápida

Consulta Externa Rápida : Consulta Externa Rápida : No alergias a medicamentos conocidas
Antec. patológicos: HTA, DM, sd Meniere, queilitis
Antec. quirúrgicos: banda gástrica.
Paciente acude por hipoacusia izquierda desde hace unos años de evolución.
Antes trabajaba con ruidos fuertes.
Otoscopia normal.
Audiometría + impedanciometría
Audiometría hipoacusia severa izquierda.
Oído derecho caída en agudos a partir de 2000 Hz.
Solicito RMN.
PIC otología.

ORL Dr Carnevale

Antec de interés s. de Meniere, HTA, hernia hiatal, acalasia esofago, tabaco, DM
Alergias a medicamentos no conocidas
Antec de granulomatosis orofacial idiopática
Antec de exposición en agudos.
Otoscopia normal
audiometría perdida severa profunda oído izquierdo. Caída en agudos oído derecho
Solicito RMN vía auditiva
Serc 16mg cada 8 horas

Create date 05/05/2021 13:25

Person ID 1075020

First name francisco javier

Last name oliver molina

Birth date 16/02/1970



Interacoustics

Interacoustics A/S

Drejervaenget 8

5610 Assens

www.Interacoustics.com

miércoles, 5 de mayo de 2021 14:09



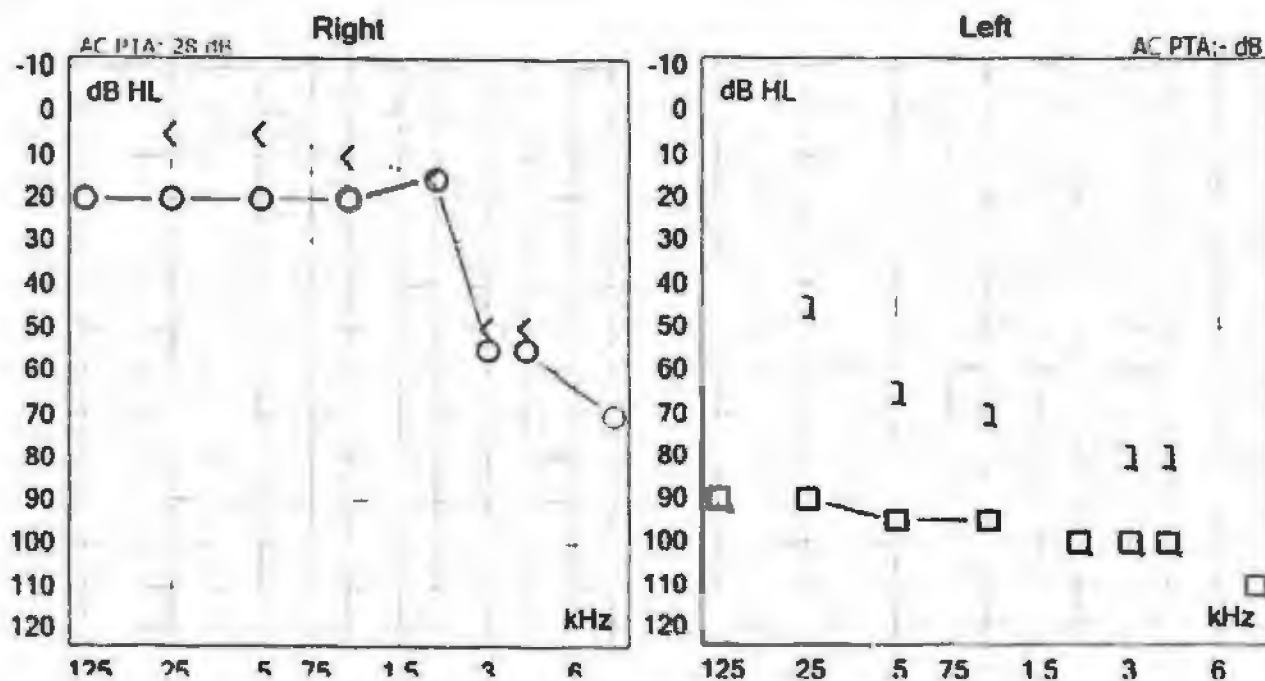

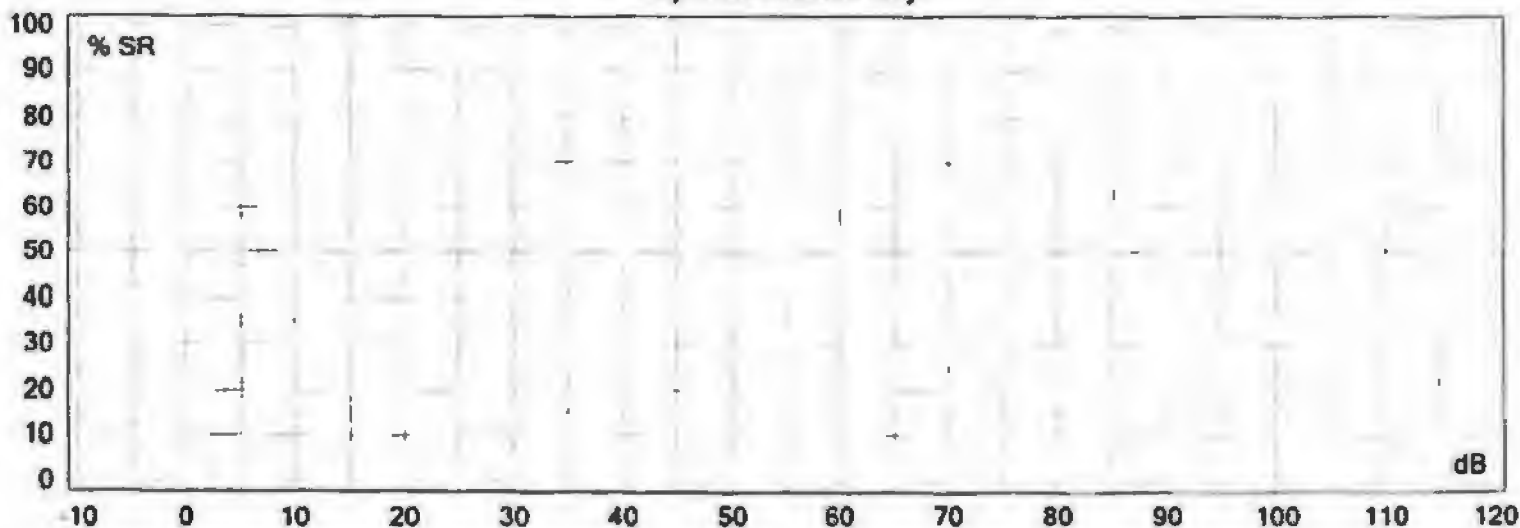

AUD report - no data

OLIVER MOLINA, FRANCISCO JAVIER

NºHºC:

1075020;(2005793)

Alergias:

Alergias

05/05/2021 - 12:30

15 min. ORL CEX DIRECTO

Consultas Externas

ORL09

ORL GENERAL

Indicaciones:

Primera visita otorrinolaringología

Preparativos:

NIVEL 0 - MÓDULO D - HOSPITAL SON ESPASES

La información que aparece aquí es información confidencial y está sujeta a la confidencialidad médico/paciente, paciente u otros privilegios. Esta información sólo puede usarla el destinatario. Si el lector del presente mensaje no es el destinatario final, queda advertido de la prohibición de cualquier divulgación, distribución o reproducción de esta información y de que puede ser objeto de reclamación de daños o resarcimiento de otra índole.

Servicio de Otorrinolaringología

Dr. Manuel Tomás Barberán	Dr. Pedro Sarriá
Dra. Mónica Caldentey	Dr. Guillermo Til Pérez
Dr. Thomas Eigel	Dr. Juan Miguel Juan
Dr. Gabriel Jaume	Dra. Meritxell Valls
Dr. Johannes Gessner	Dr. Diego Arancibia
Dr. Carlos Magri	Dr. Claudio Carnevale
	Dra. Sindy Chugo

Informe de 2ª Visita el 05-03-2020, correspondiente a:

Francisco Javier Oliver Molina		50 años
Castellón nº11		
07181 Palmanova		DNI
Tel/f 971683901 659657251	Cia. NO UTILIZAR AXA	N.V. 396447

Alergias

no

A.P.

Diabetico tipo II ??

HTA en tto con Atenoretic

Historia

(29-11-10) Hipoacusia bilateral más marcada en OI de años de evolución. Trauma acustico derecho relacionado con su trabajo como "Disc Jokey" (Montadiscos). Meniere izquierdo en evolución. Se hga br4ealizado RNM que es normal

Diagnóstico

ATM

Evolución

Exploración

- Otoscopia Izquierda: eecema de CAE

Pruebas Solicitadas

Tratamiento

ekzem 4 gotas/8h 3 dias.
revision mordida.

Dr. Gabriel Jaume Bauzá

Nº de colegiado 0704927



Informe

Historia clínica: **00326819**
Edad: **051**
Sexo: **Masculino**

Fecha: **16/02/2021**
Mutua:

Nombre: **FRANCISCO JAVIER OLIVER MOLINA**

Médico: **TOLOSA CABANI, FERNANDO**

El paciente acude a nuestras consultas para estudio auditivo. Refiere pérdida auditiva importante de oído izquierdo.

La exploración otoscópica es normal y la audiometría revela una hipoacusia neurosensorial severa de oído izquierdo y una hipoacusia neurosensorial leve de oído derecho.

Se puede valorar la posibilidad de la colocación de un audífono en oído derecho.

Está pendiente de RRMM en la Seguridad Social.

Palma, 16/02/2021

Firmado

TOLOSA CABANI, FERNANDO
Nº Colegiado 070701510

Dr. Ferran Tolosa Cabani
Oto-rino-laringòleg

Data: 16/2/2021

NOM: Francisco J.

H.C.:

OBSERVACIONS:

Activitats amb renou:



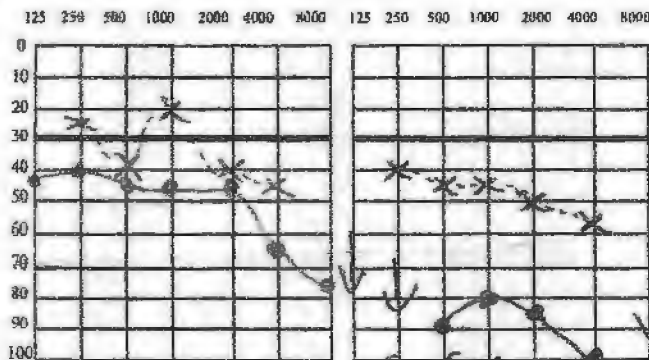

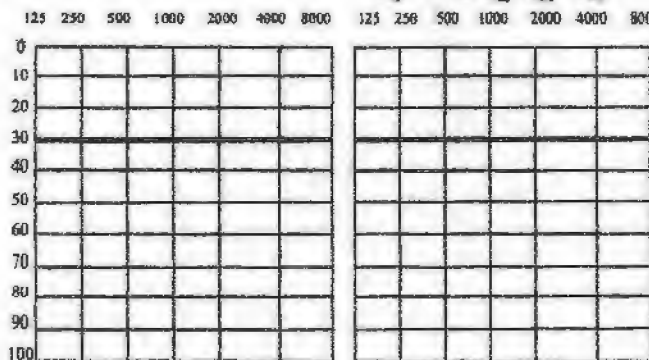

Data:



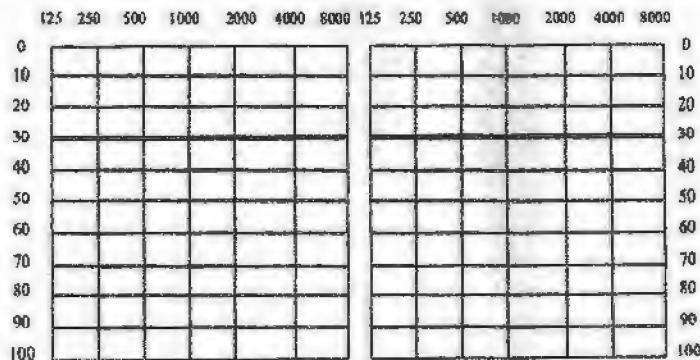

Data:

INFORME DE ASISTENCIA EN URGENCIAS

Nombre **FRANCISCO JAVIER**

Apellidos **OLIVER MOLINA**

Número Historia Clínica **166013931** Número Asistencia **16942905** Edad **50**

Médico **FERNANDEZ GARCIA, KAREN** Fecha **28/12/2020**

Servicio **MEDICINA URGENCIAS** Atención: Hora **21:06**

Motivo de consulta:

DOLOR ABDOMINAL

Antecedentes personales:

No alergias conocidas a medicamentos
 Antecedentes Patológicos: Diabetes Mellitus tipo 2, HTA, Enf. de Meniere, sind ansioso, rasgo cluster, dislipemia.
 Antecedentes Quirúrgicos: IQ reducción gástrica (Banda gastrica).

Tratamiento Actual:

Hipoglucemiante- Antihipertensivo

Enfermedad Actual:

Paciente que acude traído por ambulancia del 061 por presentar cuadro clínico de 8 horas de evolución de dolor de inicio en epigastrio que se irradia a region de mesogastrio y flanco derecho, refiere tipo colico, nauseas, tenesmo rectal y rectorragia escasa, con escala de EVA 10/10, refiere se automedico con buscapina compuesta 1 comprimido sin mejoría.

Exploración Física:

Paciente consciente, orientado en tiempo y espacio, colaborador. Aspecto algido. Palidez mucocutánea generalizada y normohidratado. Eupneico. Eubasia
 Auscultación Respiratoria: murmullo vesicular conservado en todos los campos. No ruidos sobreagregados. No roce ni frote.
 Auscultación Cardíaca: tonos rítmicos, sin soplos. No edema en miembros inferiores. No ingurgitación yugular.
 Abdomen: Gran pániculo adiposo, sin masas ni visceromegalias. No signo de peritonismo. Pufio: percusión renoureteral bilateral negativa. Peristaltismo presente. Presenta dolor a palpación difuso.

Radiología:

TAC abdominopélvico con contraste.
 Banda gástrica bien posicionada, esteatosis hepática.

Analíticas:

[HEMOGRAMA POC]



[Sero Roja POC]

Hemates $4,93 \cdot 10^6/\mu\text{L}$ (4,0 - 6,3), Hemoglobina 16,5 g/dL (13,0 - 18,0), Hematocrito

Company, 30

07014 Palma de Mallorca | Illes Balears | España

T +34 971 731 647 | 902 888 522 | F +34 971 737 530

info@clinicajuaneda.es



Forme de 2ª Visita el 05-03-2020, correspondiente a:

Francisco Javier Oliver Molina

50 años

Castellón nº11

181 Palmanova

DNI.

elf 971683901 659657251

Cia. NO UTILIZAR AXA

N.V. 396447

rgias

betico tipo II ??

A en tto con Atenoretic

storia

9-11-10) Hipoacusia bilateral más marcada en OI de años de evolución. Trauma
ustico derecho relacionado con su trabajo como "Disc Jokey" (Montadiscos). Meniere
uiendo en evolución. Se hga br4ealizado RNM que es normal

agnóstico

M

olución

ploración

Otoscopia Izquierda: eccema de CAE

uebas Solicitadas

atamiento

zem 4 gotas/8h 3 días.

ision mordida.

Dr. Gabriel Jaume Bauzá

Nº de colegiado 0704927



O CATARRAL
A DE ESOFAGO
CIATICA
ASTORNO ADAPTATIVO CON ANSIEDAD
IURIA
ATIA en estudio
O
OBIAS AISLADAS O SIMPLES
HA DESCARTADA POR CORONAVIRUS COVID-19
IS
A
NSION
STICO CLÍNICO DE INFECCIÓN POR CORONAVIRUS COVID-19
HIATAL
NSOMNIOS
EDAD DEL SISTEMA RESPIRATORIO NO ESPECIFICADA

Polos Activos

RL CEX

PUNTA BALLENA-17.MAGALLUF

PALMA DE MALLORCA

07/00777204/87

C.P. 0

DNI 43060608P

Data d'alta:

Tel. 971419755

Província BALEARES

Naixement 16/2/1970

Sexe Masculino

Consulta Externa Rápida Entered On: 25/04/2018 11:53

Performed On: 25/04/2018 11:45 by Trobat Company, Francisca

a Externa Rápida

Externa Rápida : No alergias a medicamentos conocidas.

atologicos: HTA, DM, sd Meniere, queilitis.

quirúrgicos: banda gastrica.

acude por hipoacusia izquierda desde hace unos años de evolución.

bajaba con ruidos fuertes.

scopia normal.

tria + impedanciometria.

tria hipoacusia severa izquierda.

echo caída en agudos a partir de 2000 Hz.

RMN.

logia.

Trobat Company, Francisca - 25/04/20



FRANCISCO JAVIER
lo OLIVER MOLINA
to 16/02/1970

Ciudad
Código postal
Teléfono
Móvil



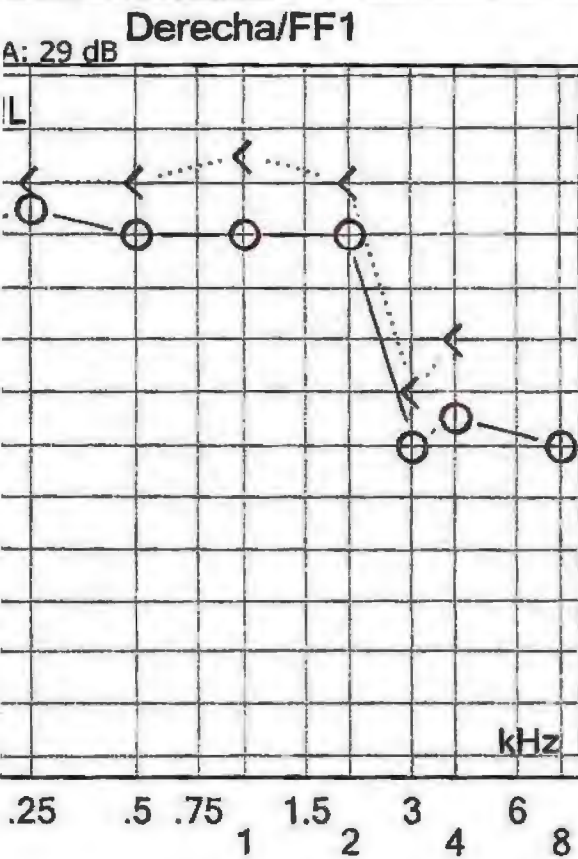

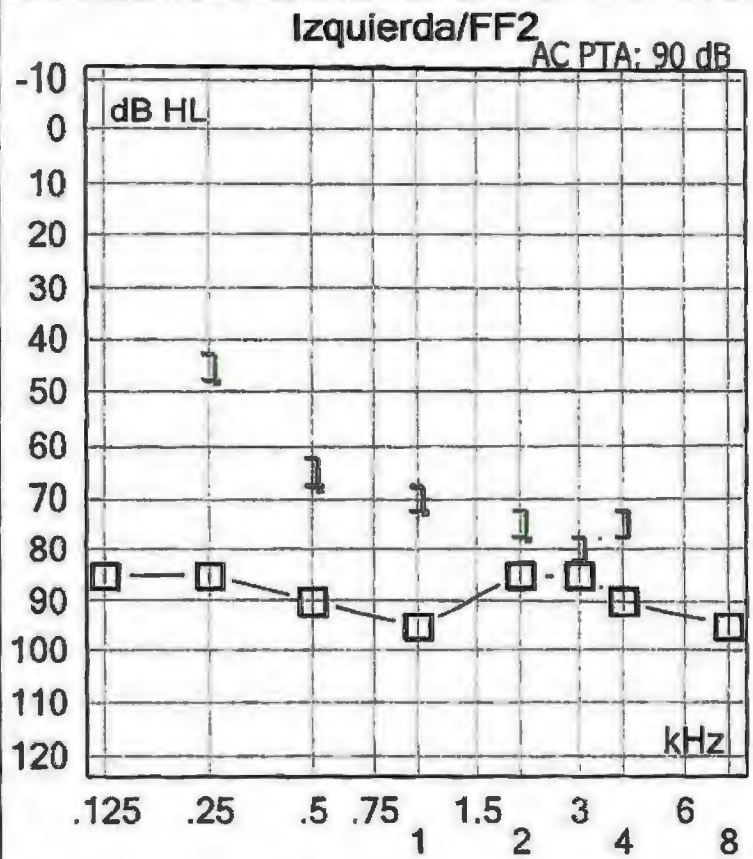

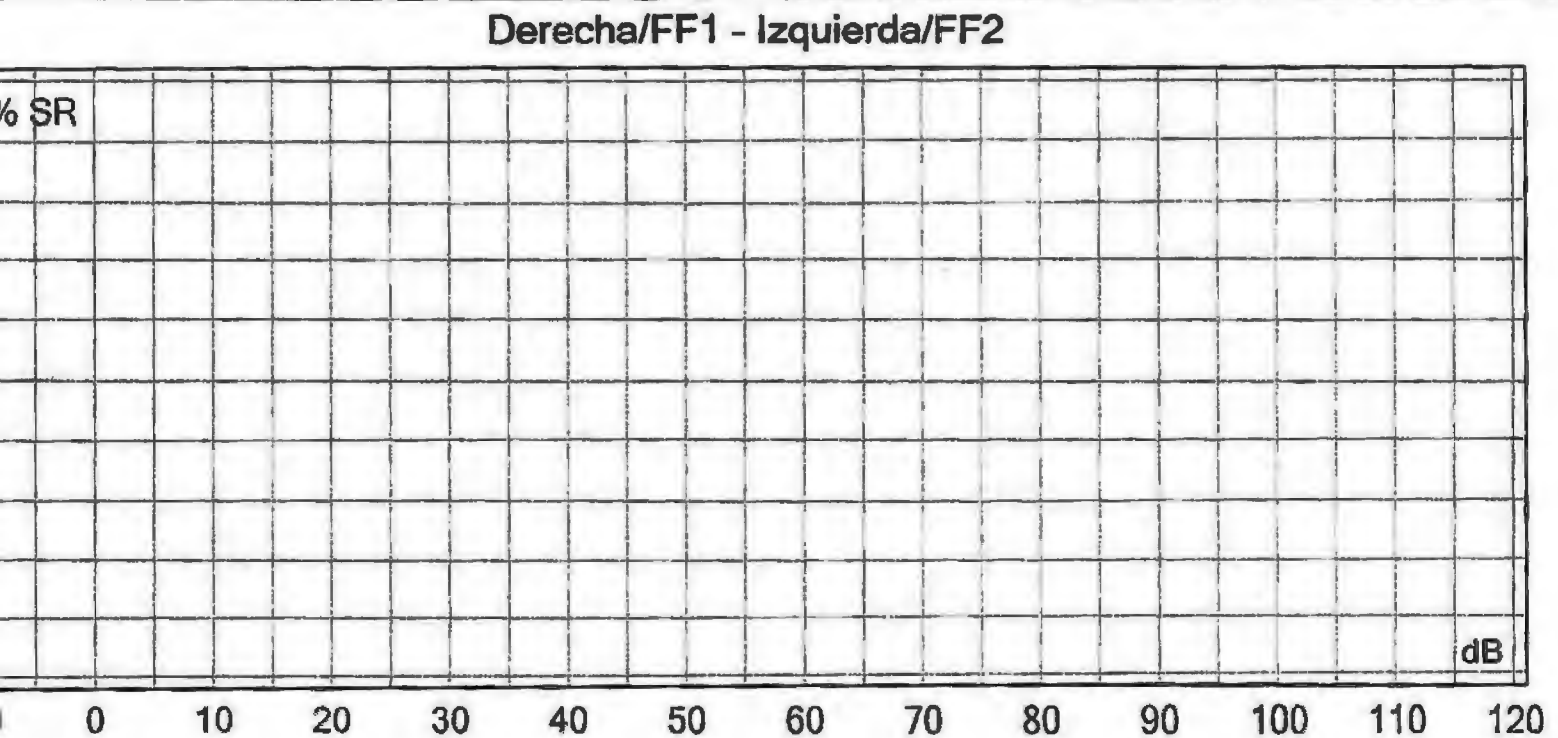

data

SON DURETA**H O S P I T A L**

C/ Andrea Doria, 55 Palma de Mallorca 07014

Tlf. 971 175000

Cognoms

OLIVER

MOLINA

Nom

FRANCISCO JAVIER

HISTORIA

1075020

O.R.L. CEX**JEFE DE SERVICIO: DR. M.TOMASS****INFORME DE CONSULTES EXTERNES****27/11/2000****pàg. 1/1****Domicili** PUNTA BALLENA, S/N**Tf.** 680533**Població** CALVIA**CPostal** 07184**Província** BALEARES**NºS.S** 07/00777204 **DNI** 43060607**Naixement** 16/02/1970**Metge** Dr. JUAN**Derivació****Tipo Cita****Data Cita****Rx** S**Laboratori** N**Electro** N**Diagnòstics**

1 - HIPOACUSIA NEUROSENSORIAL

2048820

Paciente de 30 años, obeso, operado de amígdalas e hipertenso, trabaja como D.J. (Disc Jockey) desde hace más de 12 años. Según refiere en 1995, consulta a ORL para estudio cocleo-vestibular apreciándose pérdida en frecuencias graves oído dcho. e hipoacusia neurosensorial mínima en oído izdo. En 1996, según manifiesta, presenta crisis vertiginosas etiquetada como hipofunción laberíntica izda.

El día 13-11-00, acude a C. Externas ORL refiriendo acúfenos, cefaleas intensas, y un episodio de vértigo en Sept/00. Desde entonces refiere tratamiento con aspirina, Dogmatil, y Tranquimazín según la sintomatología.

En las exploraciones realizadas se aprecia pérdida en frecuencias agudas (4000 Hz. a 25 dB), en el oído dcho. y caída en frecuencias agudas a partir de 2000 Hz. en el oído izdo. Impedanciometría con valores dentro de la normalidad. Se solicita RMN craneal que es informada el día 23-11-00, como normal.

Según la información presente y la historia del paciente, presenta una probable hipoacusia neurosensorial multifactorial de oído izdo, sin patología de ángulo y con menos probabilidad trauma acústico evolucionado y en oído dcho. un mínimo trauma acústico que requieren controles periódicos evitando medicación ototóxica y protección ante ruidos de alta intensidad.

Dr. M.TOMAS BARBERAN
J.SERVICIO OTORRINO.

Dr. J.JUAN FERNANDEZ
ADJ/F.E.A. OTORRINO.

PACIENT OLIVER MOLINA, FRANCISCO JAVIER
 HISTÒRIA 1075020
 ICU 2030665632
 UBICACIÓ Consultas Externas

Domicili CASTELON 11- 2ªA	Tel.	659657251
Població CALVIA	C.P. 7184	Provincia BALEARES
Núm. SS07/00777204/87	DNI 43060608P	Naixement 16/2/1970
Ingrés 5/5/2021	Data d'alta	Sexe Masculino

Consulta Externa Rápida Entered On: 5/05/2021 14:10
 Performed On: 5/05/2021 14:10 by Carnevale , Claudio

Consulta Externa Rápida

Consulta Externa Rápida :

Consulta Externa Rápida Entered On: 5/05/2021 14:08
 Performed On: 5/05/2021 14:05 by Carnevale , Claudio

Consulta Externa Rápida

Consulta Externa Rápida : Consulta Externa Rápida Entered On: 5/05/2021 13.13
 Performed On: 5/05/2021 13:11 by Carnevale , Claudio

Consulta Externa Rápida

Consulta Externa Rápida : Consulta Externa Rápida : No alergias a medicamentos conocidas
 Antec. patológicos: HTA, DM, sd Meniere, queilitis
 Antec. quirúrgicos: banda gástrica.
 Paciente acude por hipoacusia izquierda desde hace unos años de evolución.
 Antes trabajaba con ruidos fuertes.
 Otomicroscopia normal.
 Audiometría + impedanciometría
 Audiometría hipoacusia severa izquierda.
 Oído derecho caída en agudos a partir de 2000 Hz.
 Solicito RMN.
 PIC otología.

ORL Dr Carnevale

Antec de interes s. de Meniere, HTA, hernia hiatal, acalasia esofago, tabaco, DM
 Alergias a medicamentos no conocidas
 Antec de granulomatosis orofacial idiopatica
 Antec de exposición en agudos.
 Otomicroscopia normal
 audiometria perdida severa profunda oido izquierdo. Caída en agudos oido derecho
 Solicito RMN via auditiva
 Serc 16mg cada 8 horas

SON DURETA**H O S P I T A L**

C/ Andrea Doria, 55 Palma de Mallorca 07014

Tlf. 971 175000

Cognoms

OLIVER

MOLINA

Nom

FRANCISCO JAVIER

HISTORIA

1075020

O.R.L. CEX**JEFE DE SERVICIO: DR. M.TOMASS****INFORME DE CONSULTES EXTERNES****27/11/2000****pàg. 1/1****Domicili** PUNTA BALLENA, S/N**Població** CALVIA**CPostal** 07184**Tf.** 680533**Província** BALEARES**NºS.S** 07/00777204 **DNI** 43060607**Naixement** 16/02/1970**Metge** Dr. JUAN**Derivació****Tipo Cita****Data Cita****Rx** S**Laboratori** N**Electro** N**Diagnòstics**

1 - HIPOACUSIA NEUROSENSORIAL

2048820

Paciente de 30 años, obeso, operado de amígdalas e hipertenso, trabaja como D.J. (Disc Jockey) desde hace más de 12 años. Según refiere en 1995, consulta a ORL para estudio cocleo-vestibular apreciándose pérdida en frecuencias graves oído dcho. e hipoacusia neurosensorial mínima en oído izdo. En 1996, según manifiesta, presenta crisis vertiginosas etiquetada como hipofunción laberíntica izda.

El día 13-11-00, acude a C. Externas ORL refiriendo acúfenos, cefaleas intensas, y un episodio de vértigo en Sept/00. Desde entonces refiere tratamiento con aspirina, Dogmatil, y Tranquimazín según la sintomatología.

En las exploraciones realizadas se aprecia pérdida en frecuencias agudas (4000 Hz. a 25 dB), en el oído dcho. y caída en frecuencias agudas a partir de 2000 Hz. en el oído izdo. Impedanciometría con valores dentro de la normalidad. Se solicita RMN craneal que es informada el día 23-11-00, como normal.

Según la información presente y la historia del paciente, presenta una probable hipoacusia neurosensorial multifactorial de oído izdo, sin patología de ángulo y con menos probabilidad trauma acústico evolucionado y en oído dcho. un mínimo trauma acústico que requieren controles periódicos evitando medicación ototóxica y protección ante ruidos de alta intensidad.

Dr. M.TOMAS BARBERAN
J.SERVICIO OTORRINO.

Dr. J.JUAN FERNANDEZ
ADJ/F.E.A. OTORRINO.

Informe de 1ª Visita el 24-08-2026, correspondiente a:

Francisco Javier Oliver Molina	56 años
Castellón nº11	
07181 Palmanova	DNI: 43060608P
Tel: 971683901 659657251	N.Y. 586757
Cia. Axa/Winterthur	

Alergias

ácaros, olivo, gramíneas, parietaria, alternaria

A.P.

Diabético tipo II, HTA, Bipolar
Ex-cocainomanía hasta hace 3 años

Tranquimazin, Fentanilo, Casenlax, Lyrica, inoduo, Tenoretic, Diazepam, Brintelix, Metformina, Anoro elipta, Abilif, Semgle, Xigduo, Pantoprazol 40, ASS, Crestor, Dgmitil, Ozempic, Novorapid, Humalog, Atrovent, Adolonta, Ketisal, Idroero
Hernia de hiato

Historia

Acude por valoración de audición para incapacidad. Acúfenos ocasionales sin vertigos actuales.
Trabajaba en discotecas.
Refiere rinorrea y congestión nasal bajo Rinoduo.

Diagnóstico

Cofosis OI por Menière
Hiposuscia neurosensorial importante OD con componente de traumatismo acustico
Rinitis alérgica y medicamentosa
SAOS + CPAP

Exploración

OD: CURVA A

OI: CURVA B

Audiometría tonal y verbal adjunto.

- Otoscopia Izquierda: CAE normal, tímpano íntegro y transparente sin signos de ocupación de caja
- Otoscopia Derecha: idem
- Laringoscopia: Edema aritenoides. cuerdas vocales con buena movilidad y aspecto.
- Faringe: Cávum libre.
- Cavidad Oral: hipertrofia paladar, dentadura incompleta
- Rinoscopia: Irritación, hinchazón y maceración de mucosas con predominio anterior (aspecto cocainomano), rinorrea blanca

Pruebas Solicitadas

Tratamiento

Lavados nasales tipo Rinoduche + Sinusal XL
Abstinencia de sustancias
Rinobandif pomada cada 12h por 14 días

Propongo adaptación protésica.

Dra. Sarolta Gaspar

Nº de colegiado 070711294

Informe de 1ª Visita el 23-05-2005, correspondiente a:

Francisco Javier Oliver Molina

35 años

Castellón nº11

07181 Palmanova

DNI. 43060608P

Telf: 971683901 659657251

Cia. NO UTILIZAR AXA

N.V. 12361

Informe cronológico de audiometrías tonales

23/05/2005

Oído Derecho

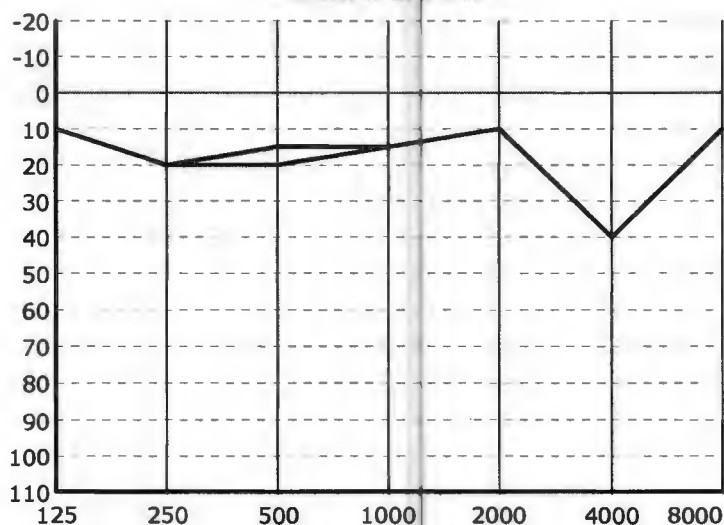

Oído Izquierdo

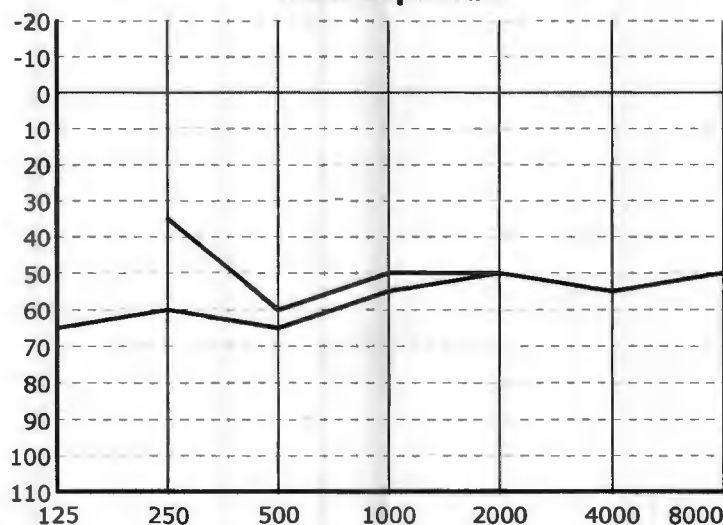

29/08/2006

Oído Derecho



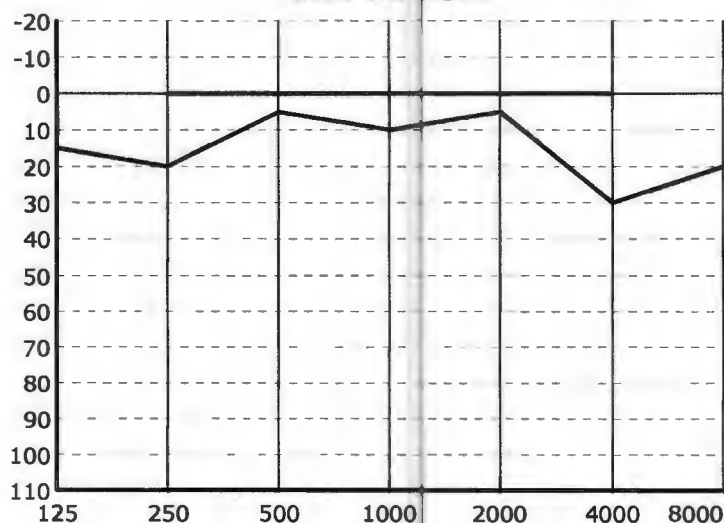

Oído Izquierdo



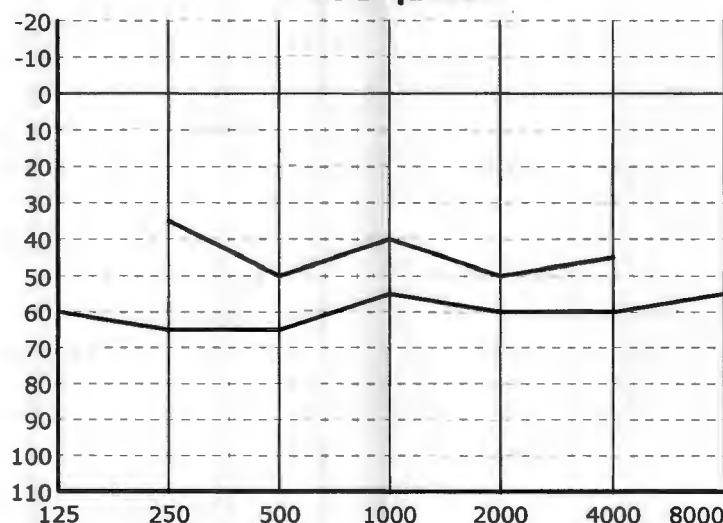

Informe de 2ª Visita el 29-11-2010, correspondiente a:

Francisco Javier Oliver Molina

40 años

Castellón nº11

07181 Palmanova

Tel: 971683901 659657251

Cia. NO UTILIZAR AXA

DNI 43060608P

N.V. 97948

Informe cronológico de audiometrías tonales

29/11/2010

Oído Derecho

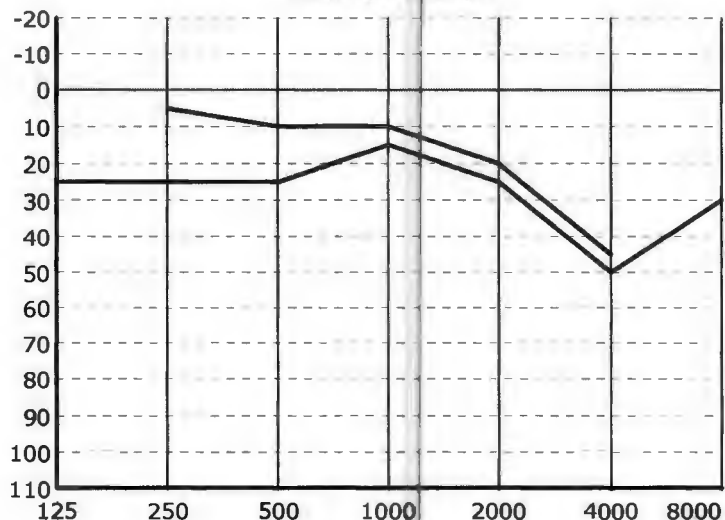

Oído Izquierdo

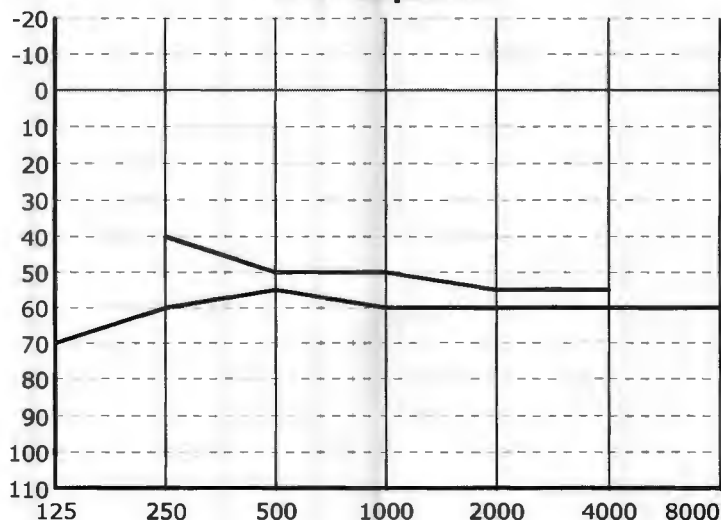

24/08/2026

Oído Derecho



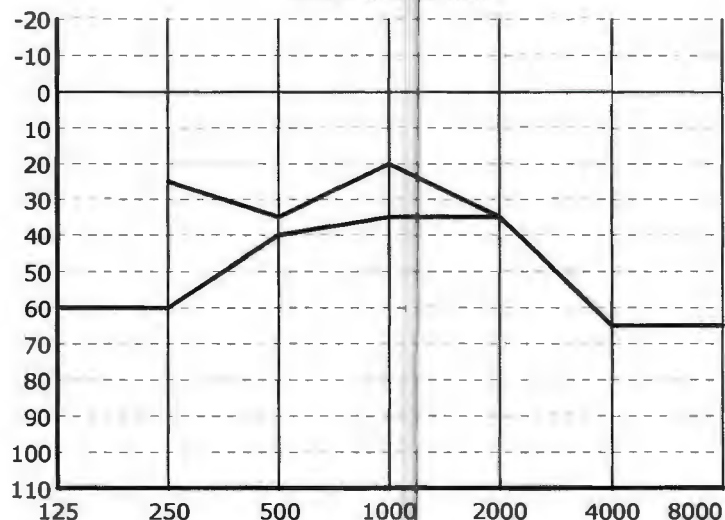

Oído Izquierdo



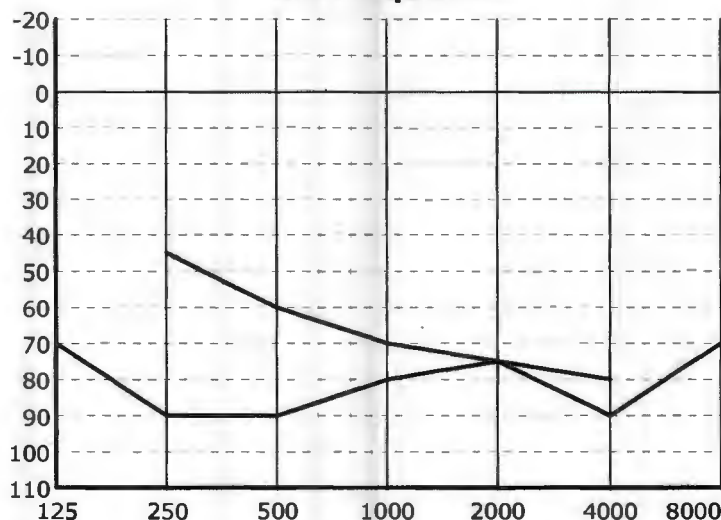

Informe de 1ª Visita el 24-08-2026, correspondiente a:

Francisco Javier Oliver Molina

56 años

Castellón nº11

07181 Palmanova

DNI. 43060608P

Tel: 971683901 659657251

Cia. Axa/Winterthur

N.V. 586757

Informe audiológico

Oído Derecho



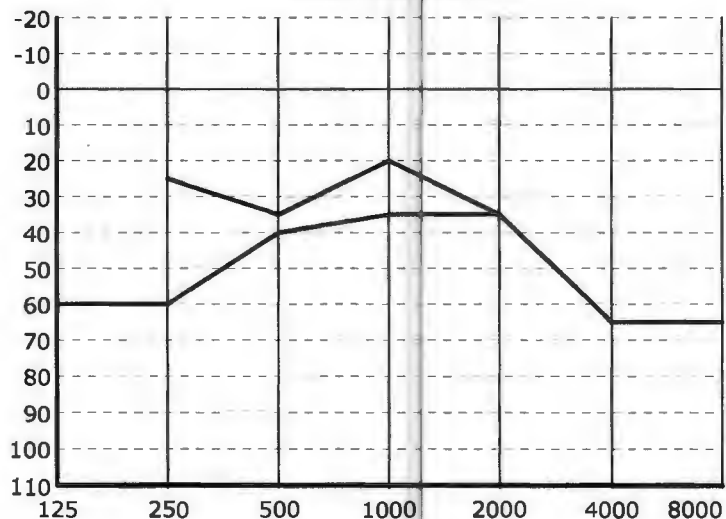

Oído Izquierdo



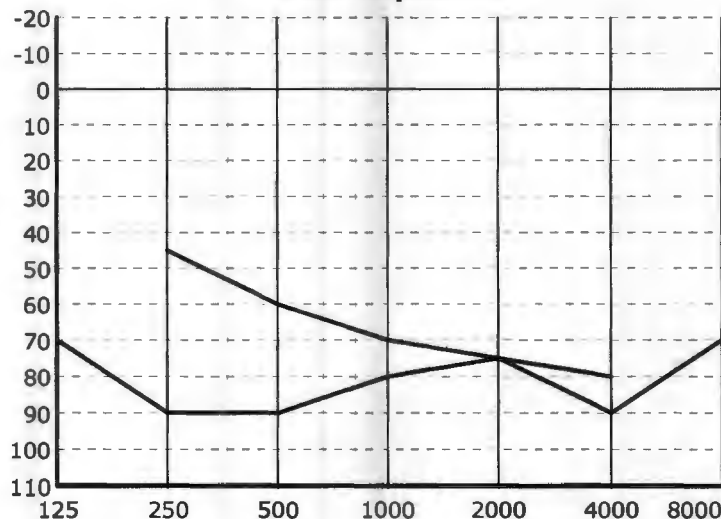

Audiometría Verbal



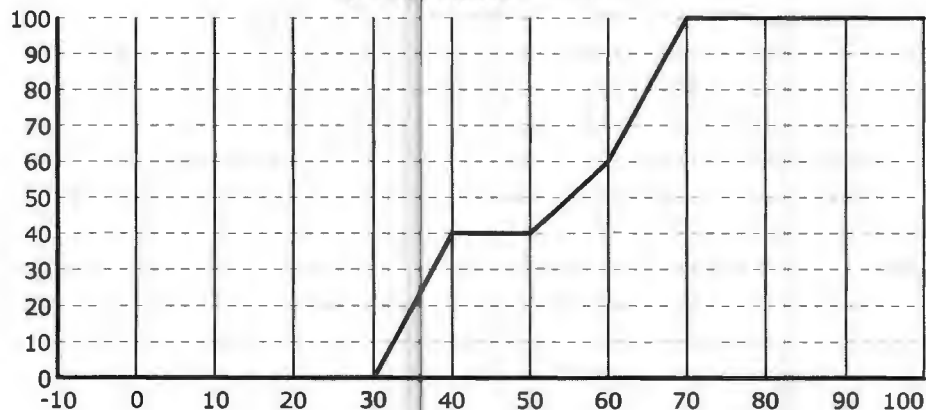

Informe de 1ª Visita el 24-08-2026, correspondiente a:

Francisco Javier Oliver Molina		56 años
Castellón nº11		
07181 Palmanova		DNI: 43060608P
Tel: 971683901 659657251	Cia. Axa/Winterthur	N.V. 586757

Alergias

ácaros, olivo, gramíneas, ~~parietaria~~, alternaria

A.P.

Diabético tipo II, HTA, Bipolar
Ex-cocainomanía hasta hace 3 años

Tranquimazin, Fentanilo, Casenlax, Lyrica, inoduo, Tenoretic, Diazepam, Brintelix, Metformina, Anoro elipta, Abilif, Semgle, Xigduo, Pantoprazol 40, ASS, Crestor, Dgmtil, Ozempic, Novorapid, Humalog, Atrovent, Adolonta, Ketisal, Idroerol
Hernia de hiato

Historia

Acude por valoración de audición para incapacidad. Acúfenos ocasionales sin vertigos actuales.
Trabajaba en discotecas.
Refiere rinorrea y congestión nasal bajo Rinoduo.

Diagnóstico

Cofosis OI por Menière
Hiposuscia neurosensorial importante OD con componente de traumatismo acustico
Rinitis alérgica y medicamentosa
SAOS + CPAP

Exploración

OD: CURVA A
OI: CURVA B

Audiometría tonal y verbal adjunto.

- Otoscopia Izquierda: CAE normal, tímpano íntegro y transparente sin signos de ocupación de caja
- Otoscopia Derecha: ~~dem~~
- Laringoscopia: Edema aritenoides. cuerdas vocales con buena movilidad y aspecto.
- Faringe: Cávum libre.
- Cavidad Oral: hipertrofia paladar, dentadura incompleta
- Rinoscopia: Irritación, hinchazón y maceración de mucosas con predominio anterior (aspecto cocainomano), rinorrea blanca

Pruebas Solicitadas

Tratamiento

Lavados nasales tipo Rinoduche + Sinusal XL
Abstinencia de sustancias
Rinobandif pomada cada 12h por 14 días

Propongo adaptación protésica.

Dra. Sarolta Gaspar

Nº de colegiado 070711294

Informe de 1ª Visita el 23-05-2005, correspondiente a:

Francisco Javier Oliver Molina

35 años

Castellón nº11

07181 Palmanova

DNI. 43060608P

Tel: 971683901 659657251

Cia. NO UTILIZAR AXA

N.V. 12361

Informe cronológico de audiometrías tonales

23/05/2005

Oído Derecho

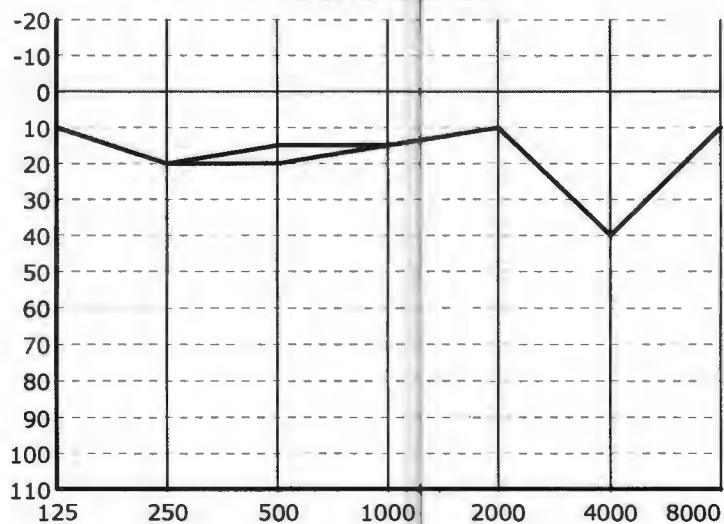

Oído Izquierdo

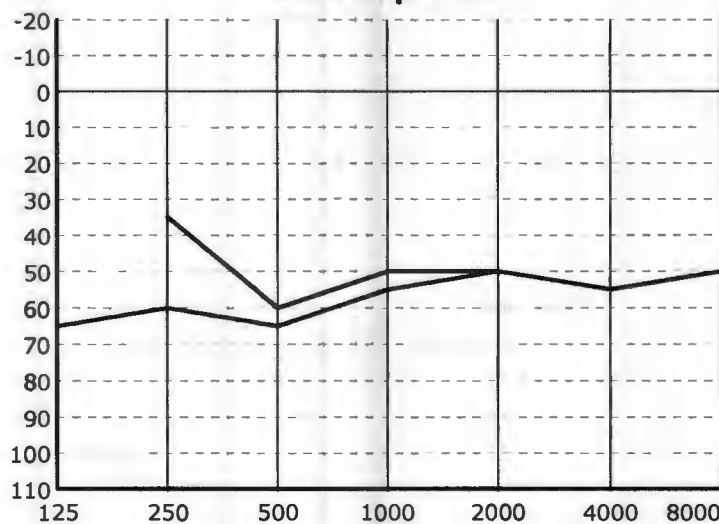

29/08/2006

Oído Derecho



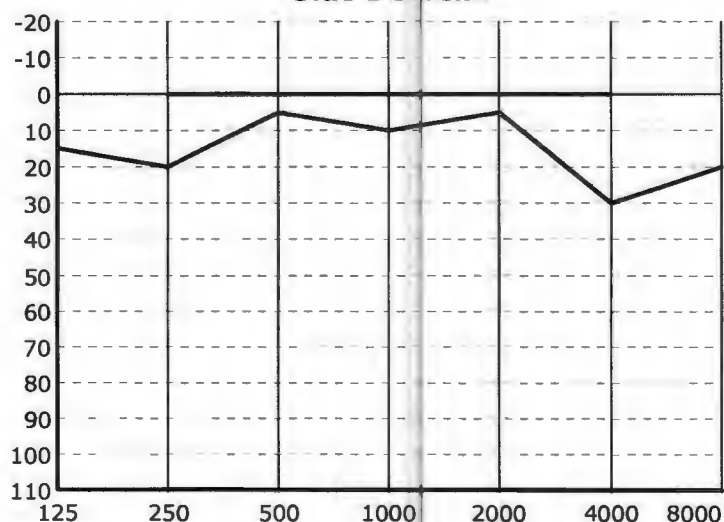

Oído Izquierdo



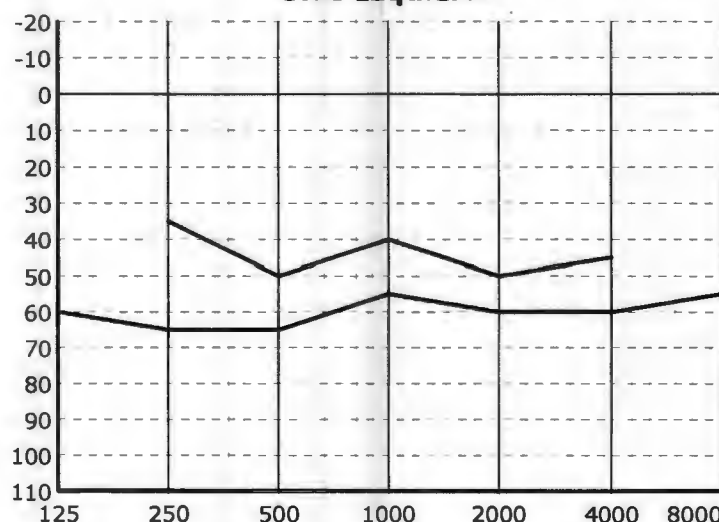

Informe de 2ª Visita el 29-11-2010, correspondiente a:

Francisco Javier Oliver Molina

40 años

Castellón nº11

07181 Palmanova

DNI: 43060608P

Tel: 971683901 659657251

Cia. NO UTILIZAR AXA

N.V. 97948

Informe cronológico de audiometrías tonales

29/11/2010

Oído Derecho

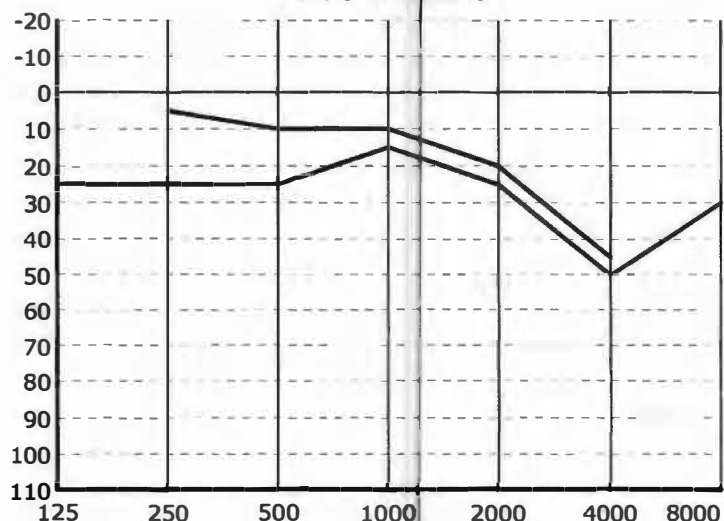

Oído Izquierdo

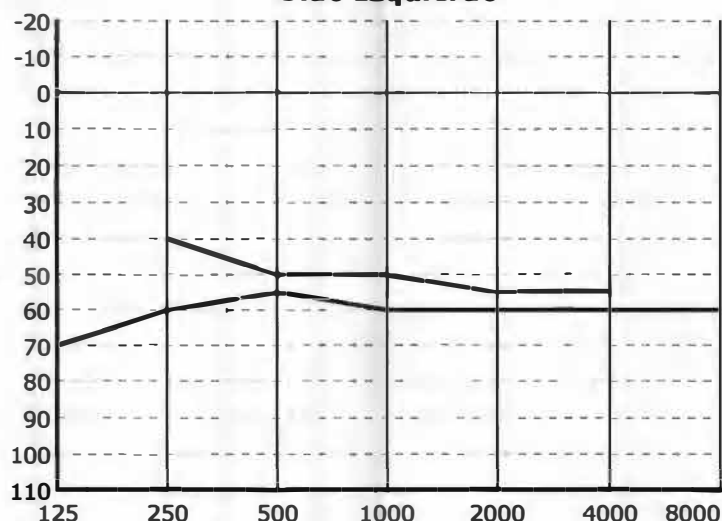

24/08/2026

Oído Derecho



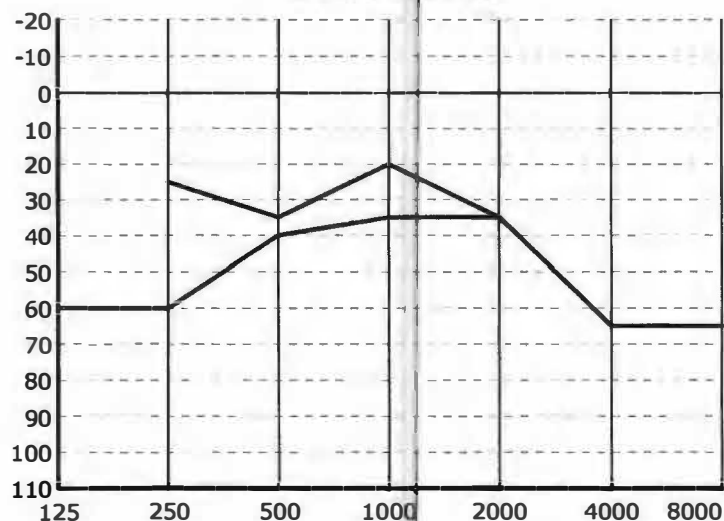

Oído Izquierdo



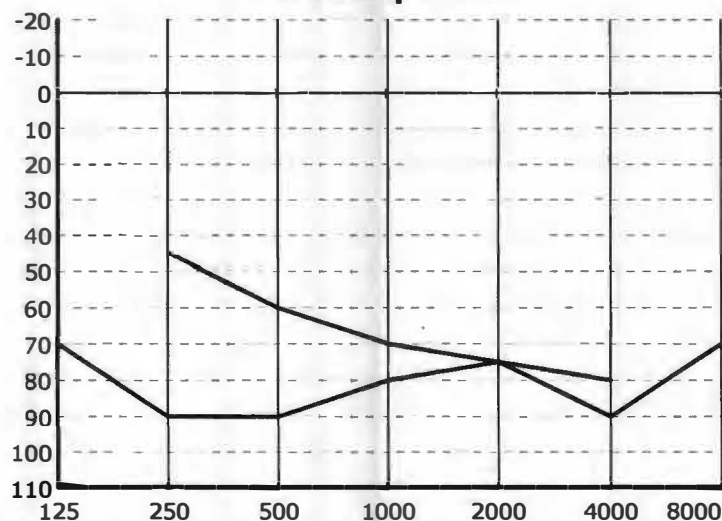

Informe de 1ª Visita el 24-08-2026, correspondiente a:

Francisco Javier Oliver Molina

56 años

Castellón nº11

07181 Palmanova

DNI. 43060608P

Telf 971683901 659657251

Cia. Axa/Winterthur

N.V. 586757

Informe audiológico

Oído Derecho



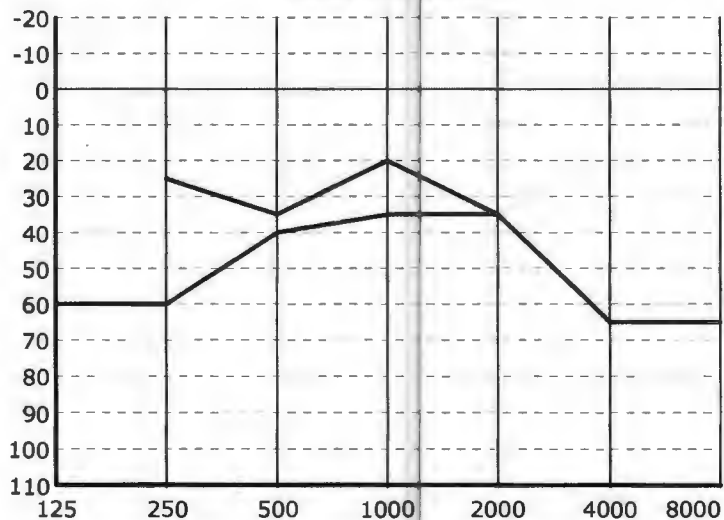

Oído Izquierdo



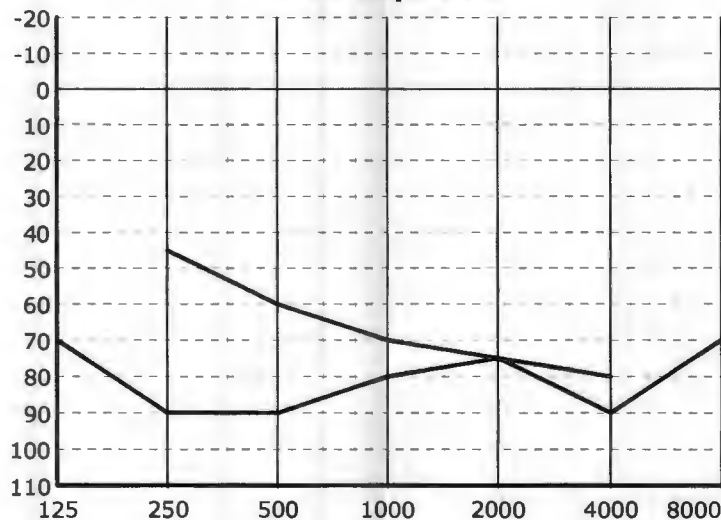

Audiometría Verbal



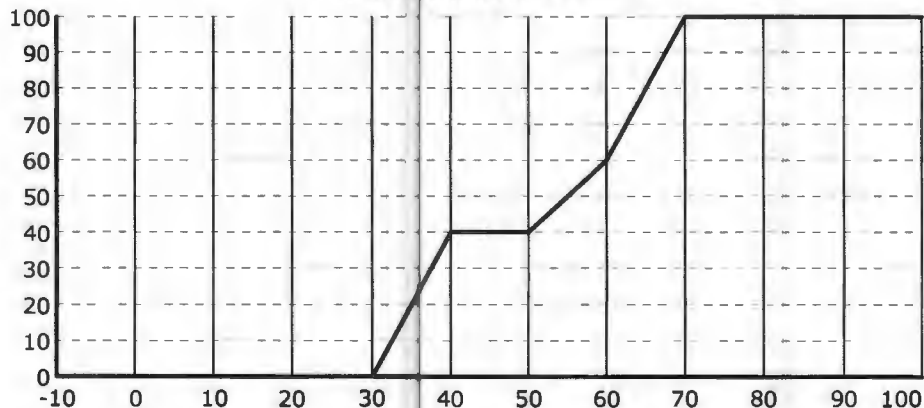

PARTE MÉDICO DE CONFIRMACIÓN DE INCAPACIDAD TEMPORAL

Tipo de contingencia: { Enfermedad común (EC) ☒ Accidente no laboral (ANL) ☐
 { Accidente de trabajo (AT) ☐ Enfermedad profesional (EP) ☐
 Período de observación por enfermedad profesional ☐

ENTIDAD EMISORA

SPS ☒ MUTUA ☐
 EMPRESA COLABORADORA ☐

NÚMERO DE LA TARJETA SANITARIA: LVML700216914010

SITUACIÓN

NÚMERO DE LA SEGURIDAD SOCIAL: 07/00777204/87

ACTIVO ☒ PERCEPTOR/A DE DESEMPLEO CONTRIBUTIVO ☐

NÚMERO DEL DNI/NIE/PASAPORTE: 43060608P

NOMBRE Y APELLIDOS: OLIVER MOLINA, FRANCISCO JAVIER

EMPRESA: HOTEL BEDS

FECHA DE LA BAJA

1 7 0 8 2 0 2 6

FECHA DEL PARTE DE CONFIRMACIÓN

2 4 0 8 2 0 2 6

Nº DEL PARTE DE CONFIRMACIÓN 1

TIPO DE PROCESO

Muy corto ☐

Medio ☒

DURACIÓN ESTIMADA

Fecha de la siguiente revisión médica ⁽²⁾

Corto ☐

Largo ☐

3 4 días

2 1 0 9 2 0 2 6

DIAGNÓSTICO CON DESCRIPCIÓN DE LA LIMITACIÓN DE LA CAPACIDAD FUNCIONAL

DIAG. CONFIRMACIÓN CIÁTICA, LADO NO ESPECIFICADO

(Todas las contingencias)

(Sólo en EP)

Código CIE-9/10

M 5 4 3 0

Código CIE-10

DESCRIPCIÓN DE LA LIMITACIÓN FUNCIONAL EN ESTA FECHA:

SÓLO EN CASO DEL TRASLADO DE LA PERSONA TRABAJADORA A OTRO SPS

ÚLTIMO PARTE DE CONFIRMACIÓN POR TRASLADO ⁽³⁾ ☐

PASE A CONTROL DE INSS

FECHA DE CUMPLIMIENTO DE LOS 365 DÍAS DE IT ⁽⁴⁾

RECUERDE: Si el INSS/SM o la MUTUA, le cita a reconocimiento médico tiene la obligación de acudir. En caso de no comparecer, sin haber justificado su ausencia, el pago de su prestación será suspendido cautelarmente, en virtud de lo previsto en el art.175.3 de la Ley General de la Seguridad Social.

FACULTATIVO/A-CIAS ☒

MÉDICO/A INSPECTOR/A ☐

JULIA TORNE, XAVIER

24/08/2026

Firma, fecha y sello

Nº de colegiado/a

0 7 1 0 9 3 4 6

Nº de identificación del facultativo/a

401450111N

(1) Documento sanitario similar.

(2) Si no comparece en la fecha de la siguiente revisión médica, se podrá emitir el alta por incomparecencia.

(3) En el caso de traslado, el próximo parte de confirmación se emitirá por otro SPS diferente al que emitió este parte de confirmación.

(4) A partir de esta fecha no se emitirán partes de confirmación.

Le informamos que sus datos personales serán tratados por el Instituto Nacional de la Seguridad Social (INSS) con el fin de gestionar la prestación de Incapacidad Temporal, y serán incorporados en la actividad de tratamiento "CONTROL DE LA INCAPACIDAD TEMPORAL Y OTRAS PRESTACIONES DE CORTA DURACIÓN". Puede ejercer los derechos establecidos en los artículos 15 a 22 del Reglamento (UE) 2016/679, General de Protección de Datos, ante cualquier oficina del INSS o en la dirección de correo electrónico: consultas.inss-sscc.proteccion-de-datos@seg-social.es. Para más información consulte la política de protección de datos en la web: www.seg-social.es

CLAYADA → 05/09/2026

Ejemplar para la PERSONA TRABAJADORA

Renovación Baja De 24-10-50 PARTE MÉDICO DE BAJA/AL DE INCAPACIDAD TEMPORAL

ENTIDAD EMISORA

Tipo de contingencia: { Enfermedad común (EC) ☒ Accidente no laboral (ANL) ☐ SPS ☒ INSS/ISM ☐ MUTUA ☐
 { Accidente de trabajo (AT) ☐ Enfermedad profesional (EP) ☐ EMPRESA COLABORADORA ☐
 Período de observación por enfermedad profesional ☐

DATOS DE LA PERSONA TRABAJADORA SITUACIÓN: ACTIVO ☒ PERCEPTOR/A DE DESEMPLEO CONTRIBUTIVO ☐

Primer apellido OLIVER		Segundo apellido MOLINA		Nombre FRANÇOIS JAVIER		DNI-NIE-pasaporte 43060608P	
Nº Tarjeta Sanitaria ⁽¹⁾ LVML700216914010	Nº de la Seg. Social 07/00777204/87	Domicilio habitual: (calle, plaza ...) CASTELLO		Número Bloque 11	Escalera	Piso 2º A	Puerta
Localidad PALMANOVA, CALVIÀ		Provincia BALEARES	Código postal 07181	Teléfono móvil		Teléfono fijo 659657251	
Nombre de la empresa HOTEL BEDS		Puesto de trabajo ADMINISTRADORES DE SISTEMAS Y REDES		Código nacional de ocupación (CNO) [1] [2] [7] [2] [2]			

DESCRIPCIÓN DE LA LIMITACIÓN DE LA CAPACIDAD FUNCIONAL (en el parte de baja) / RESULTADO DEL RECONOCIMIENTO MÉDICO (en el parte de alta)

DIAGNÓSTICO CIÁTICA, LADO NO ESPECIFICADO		Código CIE-9/ (Todas las contingencias) M 5 4 . 3 0	
Muy Grave ⁽²⁾ Ambulatoria Hospitalaria		Código CIE-10. (Sólo en EP)	
TIPO DE PROCESO Muy corto ☐ Medio ☒ Corto ☐ Largo ☐ DURACIÓN ESTIMADA [3] [4] días		revisión médica ⁽³⁾	

PARTE DE BAJA ☒ Fecha de la baja [1] [6] [0] [6] [2] [0] [2] [6] FACULTATIVO/A-CIAS ☒ MÉDICO/A INSPECTOR/A

Recaída: Sí ☐ NO ☒

GARCIA LIENS, JOSE DANIEL

Fecha de baja del proceso inicial del que es recaída [] [] [] [] [] [] [] []

14/08/2026
Firma, fecha y sello
Nº de colegiado/a
[2] [8] [9] [0] [4] [8] [1] [5]

Fecha de baja del proceso anterior del que es recaída [] [] [] [] [] [] [] []

PARTE DE ALTA ☒ Fecha del alta [1] [4] [0] [8] [2] [0] [2] [6]

Nº de identificación del facultativo/a
1401450111N

CAUSAS DE LA ALTA MÉDICA:

Curación/Mejoría que permite realizar trabajo habitual
Fallecimiento
Propuesta de incapacidad permanente
Nacimiento y cuidado de menor ☐
Incomparecencia
Alta por Inspección ☐

RECUERDE: Si el INSS/ISM o la MUTUA, le da a reconocimiento médico tiene la obligación de acudir. En caso de no comparecer, sin haber justificado su ausencia, el pago de su prestación será suspendido cautelarmente, en virtud de lo previsto en el art. 175.3 de la Ley General de la Seguridad Social.

(1) Documento sanitario similar.

(2) Sólo en caso de accidente de trabajo.

(3) Si no comparece en la fecha de la siguiente revisión médica, se podrá emitir el alta por incomparecencia.

(4) En los partes de alta, cumplimente también la fecha de la baja.

Contra este acto podrá interponer reclamación previa a la vía judicial social, en el plazo de once días siguientes al de su notificación, de conformidad con lo establecido en el artículo 71 de la Ley 36/2011, de 10 de octubre, reguladora de la Jurisdicción social.

En los casos de alta médica por contingencia profesional emitida por una mutua o empresa colaboradora, podrá optar entre la reclamación señalada en el párrafo anterior o iniciar el procedimiento administrativo especial de revisión del alta ante la entidad gestora (INSS/ISM) competente en el plazo de diez días siguientes al de su notificación, de conformidad con lo establecido en el artículo 4 del RD 1430/2009, de 11 de septiembre.

Le informamos que sus datos personales serán tratados por el Instituto Nacional de la Seguridad Social (INSS) con el fin de gestionar la prestación de Incapacidad Temporal, y serán incorporados en la actividad de tratamiento "CONTROL DE LA INCAPACIDAD TEMPORAL Y OTRAS PRESTACIONES DE CORTA DURACIÓN". Puede ejercer los derechos establecidos en los artículos 15 a 22 del Reglamento (UE) 2016/679, General de Protección de Datos, ante cualquier oficina del INSS o en la dirección de correo electrónico: consultas.inss-sccc.proteccion-de-datos@seg-social.es Para más información consulte la política de protección de datos en la web: www.seg-social.es

Ejemplar para la PERSONA TRABAJADORA